



检 查 结 果

姓 名	梁大勇 1
性 别	女 年龄 50 岁
联系电话	15383528842
体检日期	2026-07-27

检验报告

甲状腺功能系列

项目名称	检查结果	单位	参考值	提示
甲状腺球蛋白(TG)	55.70	ng/ml	3.5--77	
促甲状腺素(TSH)	7.04	uIU/ml	0.3--4.5	↑
甲状腺过氧化物酶抗体	926.00	IU/ml	0--10	↑
游离三碘甲状腺原氨酸(FT3)	2.98	pg/ml	2.0--4.2	
游离甲状腺素(FT4)	11.20	pg/ml	9.0--17.5	

***小结:**
促甲状腺素(TSH)偏高(7.04 uIU/ml) 甲状腺过氧化物酶抗体偏高(926.00 IU/ml)
操作员：孙钰 检查日期:2026-07-27 检查医生:

血脂四项

项目名称	检查结果	单位	参考值	提示
动脉硬化指数	1.60		1.31--3.19	
总胆固醇(CHOL)	4.72	mmol/L	2.59--5.2	
甘油三脂(TG)	0.85	mmol/L	0.7--1.7	
低密度脂蛋白(LDL)	2.77	mmol/L	0--3.37	
高密度脂蛋白(HDL)	1.73	mmol/L	0.77--1.55	↑

***小结:**
高密度脂蛋白(HDL)偏高(1.73 mmol/L)
操作员：孙钰 检查日期:2026-07-27 检查医生:

肝功能七项

项目名称	检查结果	单位	参考值	提示
总蛋白(T PROT)	78.4	g/L	65--85	
白蛋白(ALB)	46.00	g/L	40--55	
总胆红素(TBIL)	17.70	umol/L	0--21	

直接胆红素 (DBIL)	3.7	umol/L	0—8.0	
间接胆红素 (IBIL)	14.00	umol/L	0—17.39	
丙氨酸氨基转移酶 (ALT)	19.00	U/L	7--40	
门冬氨酸氨基转移酶 (AST)	19.00	U/L	13--35	

*小结:

未见异常

操作员：孙钰 检查日期:2026-07-27 检查医生:

人乳头瘤病毒检查 (HPV)				
项目名称	检查结果	单位	参考值	提示
HPV 高危亚型 16	阴性 (-)		阴性	
HPV 高危亚型 18	阴性 (-)		阴性	
HPV 高危亚型 31	阴性 (-)		阴性	
HPV 高危亚型 26	阴性 (-)		阴性	
HPV 高危亚型 33	阴性 (-)		阴性	
HPV 高危亚型 35	阴性 (-)		阴性	
HPV 高危亚型 39	阴性 (-)		阴性	
HPV 高危亚型 45	阴性 (-)		阴性	
HPV 高危亚型 51	阴性 (-)		阴性	
HPV 高危亚型 52	阴性 (-)		阴性	
HPV 高危亚型 53	阴性 (-)		阴性	
HPV 高危亚型 56	阴性 (-)		阴性	
HPV 高危亚型 58	阴性 (-)		阴性	
HPV 高危亚型 59	阴性 (-)		阴性	
HPV 高危亚型 66	阴性 (-)		阴性	
HPV 高危亚型 68	阴性 (-)		阴性	
HPV 高危亚型 73	阴性 (-)		阴性	
HPV 高危亚型 82	阴性 (-)		阴性	
HPV 低危亚型 6	阴性 (-)		阴性	

HPV 低危亚型 11	阴性 (-)		阴性	
HPV 低危亚型 42	阴性 (-)		阴性	
HPV 低危亚型 43	阴性 (-)		阴性	
HPV 低危亚型 81	阴性 (-)		阴性	

***小结:**

未见异常

操作员：刘慧芳 检查日期:2026-07-27 检查医生:

大同现代医学检验实验室

液基薄层细胞学图文报告

ID: 2026131877

病理号: 117280

姓名: 梁大勇 1

性别: 女

年龄: 50 岁

送检科室:

电话号码: 15383528842

床号:

病历号:

体检号: 2108160525

送检医院: 大同瑞慈康复体检 送检日期: 2026-07-27

末次月经:

送检医生:

采样日期:

报告日期: 2026-07-27

标本满意度: 满意

细胞量: >45%

红细胞: ☐

经期样本: ☐

颈管细胞: ☒

化生细胞: ☐

鳞状细胞: ☒

宫颈柱状细胞: ☒

未见上皮内病变/恶性细胞: ☒

正常范围内: ☒

良性反应性改变: ☒
 炎症: ☒ 轻度: ☒
 放疗: ☐ 中度: ☐
 妊娠: ☐ 重度: ☐
 萎缩性: ☐
 宫内避孕器: ☐
 其他: ☐

病原体: 滴虫感染: ☐ 念珠菌感染: ☐ 细菌感染: ☐

提示 HPV 感染: ☐ 疱疹病毒感染: ☐

鳞状上皮细胞分析:

非典型鳞状细胞: ☐
 倾向上皮内瘤变: ☐ 上皮内低度病变: ☐ 鳞癌: ☐
 倾向良性反应性改变: ☐
 不能明确意义(ASC-US): ☐ 上皮内高度病变: ☐ CIN2: ☐
 不排除高度病变(ASC-H): ☐ CIN3: ☐

腺上皮细胞分析:

非典型腺细胞: ☐ 宫内膜: ☐ 非典型腺细胞(宫颈管): ☐ 倾向原位腺癌: ☐
 来源不明: ☐ 不能明确意义: ☐
 倾向良性反应性改变: ☐

腺癌: ☐ 宫颈管: ☐ 轻度: ☐
 宫内膜: ☐ 中度: ☐ 可疑腺癌: ☐
 其它: ☐ 重度: ☐

诊断意见: 未见上皮内病变或恶性细胞 (NILM)。

建议:

报告医师: 张荣生

地址: 大同市魏都大道 79 号, 本报告医师签字后有效
咨询: 0352-2830587 4006-122-995

妇科细胞学是筛查项目, 出于技术原因, 可能会有假阴性结果, 本检测仅对来样负责, 如果对结果有疑义, 请在收到报告 7 天内与我们联系。

大同瑞慈康复医院

¹⁴C呼气试验检验报告

姓 名	梁大勇1	年龄	50	性别	女
住院号	0	日期	2026/7/27 9:40:50	电话	15383528842
送检医生	曹居杰	样品编号	0127	编号	2108160525

¹⁴C呼气试验



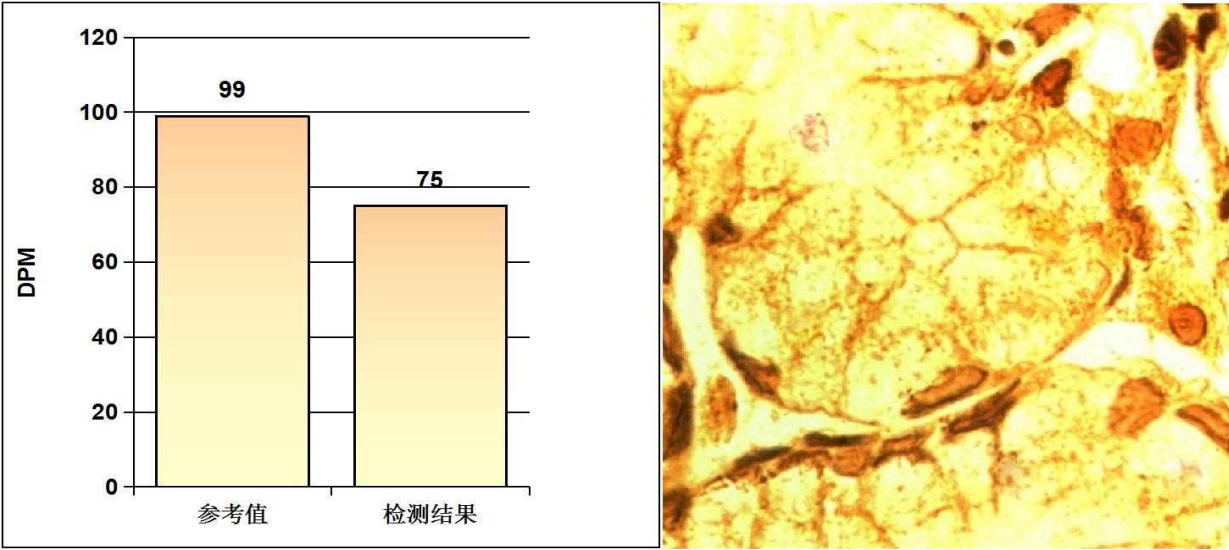

阳性参考值 (Disintegrations Per Minute(DPM)):

DPM值:	dpm> 2499	阳性++++
	1499<dpm≤2499	阳性+++
	499<dpm≤1499	阳性++
	149<dpm≤499	阳性+
	dpm≤99	阴性
	99<dpm≤149	不确定

检测结果: dpm= 75 阴性

检测者: 宋晓宁

Rich 大同瑞慈康复医院
超声诊断图文报告

流水号: 2108160525

超声号: 2230141

姓名: 梁大勇 1

年龄: 50 岁

性别: 女

检查设备: Vivid E95

体检号: 333689

申请医院: 本院

体检科室: 体检科

检查部位: 甲状腺彩超

经典图像:



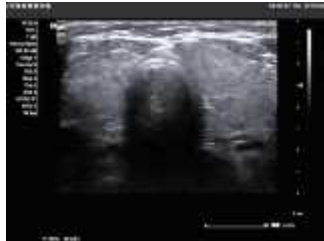

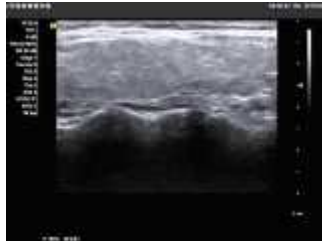

影像所见:

甲状腺双侧叶形态正常, 包膜完整, 实质回声不均匀、减低, CDFI: 未见异常血流信号。
双侧颈部未见明显肿大淋巴结。

影像诊断:

甲状腺弥漫性病变建议甲功

报告医师: 侯爱兰

检查日期: 2026-07-27

审核医师:

报告日期: 2026-07-27



注: 本报告仅供临床医生参考!

地址: 大同市魏都大道 79 号。若有疑问, 请致电: 0352---2830580

Rich 大同瑞慈康复医院
超声诊断图文报告

流水号: 2108160525

超声号: 2230147

姓名: 梁大勇 1

年龄: 50 岁

性别: 女

检查设备: Vivid E95

体检号: 333689

申请医院: 本院

体检科室: 体检科

检查部位: 腹部彩超

经典图像:



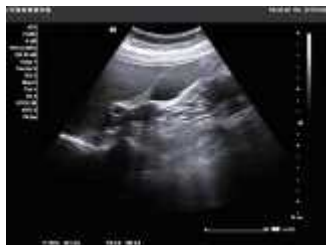

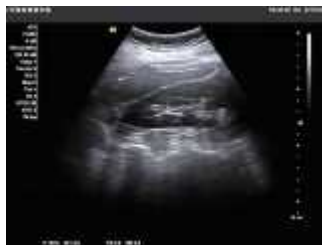

影像所见:

肝脏大小形态正常, 包膜光滑完整, 实质回声细腻、增强, 肝内管道系统走行欠清晰, 门静脉及肝内胆管不扩张。
胆囊大小形态正常, 壁不厚、光滑, 囊内透声好, 肝外胆管不扩张。
胰腺大小形态正常, 实质回声均匀, 主胰管不扩张。
脾脏大小形态正常, 实质回声均匀, 脾门静脉不宽。
双肾大小形态正常, 皮髓质分界清晰, 集合系统未见分离, 双侧输尿管未见扩张。

影像诊断:

脂肪肝 (轻度)

报告医师: 侯爱兰

检查日期: 2026-07-27

审核医师:

报告日期: 2026-07-27



注: 本报告仅供临床医生参考!

地址: 大同市魏都大道 79 号。若有疑问, 请致电: 0352---2830580



大同瑞慈康复医院

超声诊断图文报告

流水号: 2108160525

超声号: 2230153

姓名: 梁大勇 1

年龄: 50 岁

性别: 女

检查设备: Vivid E95

体检号: 333689

申请医院: 本院

体检科室: 体检科

检查部位: 乳腺彩超

经典图像:



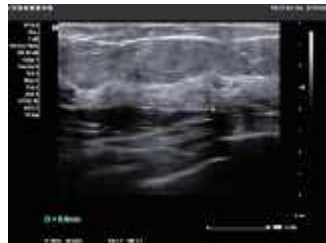

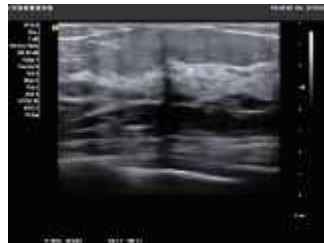

影像所见:

双侧乳腺腺体层次清晰, 右乳腺体厚 0.9cm, 左乳腺体厚 1.0cm, 乳导管未见扩张, 未见明显占位性病变, CDFI: 未见异常血流信号。

双侧腋下未见明显肿大淋巴结。

影像诊断:

双侧乳腺未见明显异常

报告医师: 侯爱兰

检查日期: 2026-07-27

审核医师:

报告日期: 2026-07-27



医学影像

注: 本报告仅供临床医生参考!

地址: 大同市魏都大道 79 号。若有疑问, 请致电: 0352---2830580