



检 查 结 果

姓 名	吴亚虹
性 别	女 年龄 40 岁
联系电话	15935210616
体检日期	2021-12-24

检验报告

血流变

项目名称	检查结果	单位	参考值	提示
全血粘度高切 200/s	3.22	mpas	3.36--4.32	↓
全血粘度中切 100/s	3.44	mpas	3.43--4.59	
全血粘度中切 50/s	3.76	mpas	3.85--5.45	↓
全血还原粘度高切	5.52	mpas	3.69--8.74	
全血还原粘度低切	36.56	mpas	26.87--47.57	
血浆粘度	1.34	mpas	1.26--1.70	
血沉(ESR)	9.20	mm/h	0--20	
红细胞压积	0.34	L/L	0.35--0.45	↓
红细胞聚集指数	4.28		3.19--5.33	
红细胞变形指数	0.87		0.53--1.11	
红细胞刚性指数	4.12		2.17--6.94	
血沉方程 K 值	21.97	mm/h	0--80.48	
全血粘度 1/s	13.77	mpas	13.79--17.91	↓
全血高切相对指数	2.40		1.9--3.4	
全血低切相对指数	10.28		8.1--14.2	

*小结:

全血粘度高切 200/s 偏低(3.22mPa.S) 全血粘度中切 50/s 偏低(3.76mPa.S) 红细胞压积偏低(0.34L/L)
全血粘度 1/s 偏低(13.77mPa.S)

操作员：祁佳佳 检查日期:2021-12-24 检查医生:

尿常规

项目名称	检查结果	单位	参考值	提示
胆红素(BIL)	-		阴性	
隐血(ERY)	-		阴性	
小圆上皮细胞(SRC)	0	个/u1	0--0	

维生素 C	—		阴性	
异常红细胞	0	个/u1	0—3	
红细胞（正常）	0	个/u1	0—6	
鳞状上皮细胞	0	/HP	0—0	
粘液丝	1	/HP	0—0	↑
尿葡萄糖 (GLU)	—		阴性	
酮体 (KET)	—		阴性	
比重 (SG)	1.020		1.003—1.030	
酸碱度 (PH)	5.0		4.5—8.0	
尿蛋白质 (PRO)	—		阴性	
尿胆原 (URO)	—		阴性	
亚硝酸盐 (NIT)	1+		阴性	
尿白细胞 (LEU)	—		阴性	

***小结：**

粘液丝偏高(1/HP) 亚硝酸盐(NIT)1+

操作员：胡月 检查日期:2021-12-24 检查医生：

血常规（五分类）				
项目名称	检查结果	单位	参考值	提示
白细胞 (WBC)	4.29	$10^9/L$	3.5—9.5	
淋巴细胞绝对值 (LY#)	1.47	$10^9/L$	1.1—3.2	
淋巴细胞百分比 (LY%)	34.3	%	20—50	
中性粒细胞绝对值 (GR#)	2.46	$10^9/L$	1.8—6.3	
中性粒细胞百分比 (GR%)	57.4	%	40—75	
嗜碱性粒细胞绝对值 (BA#)	0.02	$10^9/L$	0—0.06	
嗜碱性粒细胞百分比 (BA%)	0.4	%	0—1.0	
嗜酸性粒细胞绝对值 (EO#)	0.08	$10^9/L$	0.02—0.52	
嗜酸性粒细胞百分比 (EO%)	1.8	%	0.4—8.0	
血小板 (PLT)	290	$10^9/L$	125—350	

血小板分布宽度 (PDW)	15.8	f1	15--17	
平均血小板体积 (MPV)	9.7	f1	6.0--14.0	
血小板压积 (PCT)	0.282	%	0.11--0.28	↑
红细胞 (RBC)	4.04	10 ¹² /L	3.8--5.1	
血红蛋白	115	g/L	115--150	
红细胞压积 (HCT)	34.7	%	35--45	↓
红细胞平均体积 (MCV)	85.9	f1	82--100	
平均血红蛋白含量 (MCH)	28.5	pg	27--34	
平均血红蛋白浓度 (MCHC)	331	g/L	316--354	
单核细胞绝对值 (MO#)	0.26	10 ⁹ /L	0.1--0.60	
单核细胞百分比 (MO%)	6.1	%	3--10	
红细胞分布宽度标准差 (RDW-SD)	41.2	f1	35--56	
红细胞分布宽度变异系数 (RDW-CV)	13.1	%	10.6--16.6	
大血小板比率	23.7	%	11--45	
大血小板数目	69	10 ⁹ /L	30--90	
未成熟粒细胞数目	0.00	10 ⁹ /L	0--999	
未成熟粒细胞百分比	0.1	%	0--100	
有核红细胞数目	0.000	10 ⁹ /L	0--9999	
有核红细胞百分比	0.00	/100WBC	0--9999	

***小结:**

血小板压积 (PCT) 偏高 (0.282%) 红细胞压积 (HCT) 偏低 (34.7%)

操作员：马肇霞 检查日期:2021-12-24 检查医生:

血 HP 检测				
项目名称	检查结果	单位	参考值	提示
幽门螺旋杆菌抗体检测	阴性 (-)		阴性 (-)	

***小结:**

未见异常

操作员：祁佳佳 检查日期:2021-12-24 检查医生:

肾功三项

项目名称	检查结果	单位	参考值	提示
肌酐(CREA)	57.00	umol/L	41--111	
尿酸(UA)	190.00	umol/L	140--340	
尿素测定(Urea)	5.90	mmol/L	3.1--9.5	

***小结:**

未见异常

操作员：闫雪晨 检查日期:2021-12-24 检查医生:

空腹血糖

项目名称	检查结果	单位	参考值	提示
葡萄糖(GLU)	4.69	mmol/L	3.89--6.1	

***小结:**

未见异常

操作员：闫雪晨 检查日期:2021-12-24 检查医生:

尿沉渣

项目名称	检查结果	单位	参考值	提示
白细胞尿	8	个/u1	0--13	
上皮细胞(EC)	0	/HP	0--28	
管型(CAST)	0	个/u1	0--1	
霉菌(尿)	0	/HP	0--0	
结晶	0	/HP	0--10	
透明度(CLA)	清亮			
胆红素(BIL)	-		阴性	
颜色(Colour)	淡黄色			
红细胞(尿)(RBC)	0	个/u1	0--6	

***小结:**

未见异常

操作员：胡月 检查日期：2021-12-24 检查医生：

血脂四项

项目名称	检查结果	单位	参考值	提示
动脉硬化指数	1.46		1.31--3.19	
总胆固醇(CHOL)	5.10	mmol/L	2.59--5.2	
甘油三脂(TG)	0.62	mmol/L	0.7--1.7	↓
低密度脂蛋白(LDL)	2.56	mmol/L	0--4.13	
高密度脂蛋白(HDL)	1.75	mmol/L	0.77--1.55	↑

*小结：

甘油三脂(TG)偏低(0.62mmol/L) 高密度脂蛋白(HDL)偏高(1.75mmol/L)

操作员：闫雪晨 检查日期：2021-12-24 检查医生：

肝功能三项

项目名称	检查结果	单位	参考值	提示
γ-谷氨酰转肽酶(GGT)	7.0	U/L	7--45	
丙氨酸氨基转移酶(ALT)	8.00	U/L	7--40	
门冬氨酸氨基转移酶(AST)	16.00	U/L	13--35	
谷草比谷丙	2.00		0.4--2.5	

*小结：

未见异常

操作员：闫雪晨 检查日期：2021-12-24 检查医生：

ID: 2108040814 Minnesota 9-4-1 1100 窦性心律
姓名: 女 年龄: 40岁 9110 ** 正常心电图 **
性别: 女 年龄: 40岁
cm kg */* mmHg
用 药:

心率 62 bpm
PR 间期 128 ms
QRS 宽度 72 ms
QT/QTc 间期 386/390 ms
P/QRS/T 轴 60/62/1
RV5/SV1 幅度 1.20/0.47 mV
RV5-SV1 幅度 1.67 mV
技师:
病房号

医师:
需要医生确认。

医生:

2021/12/24 9:41 上午



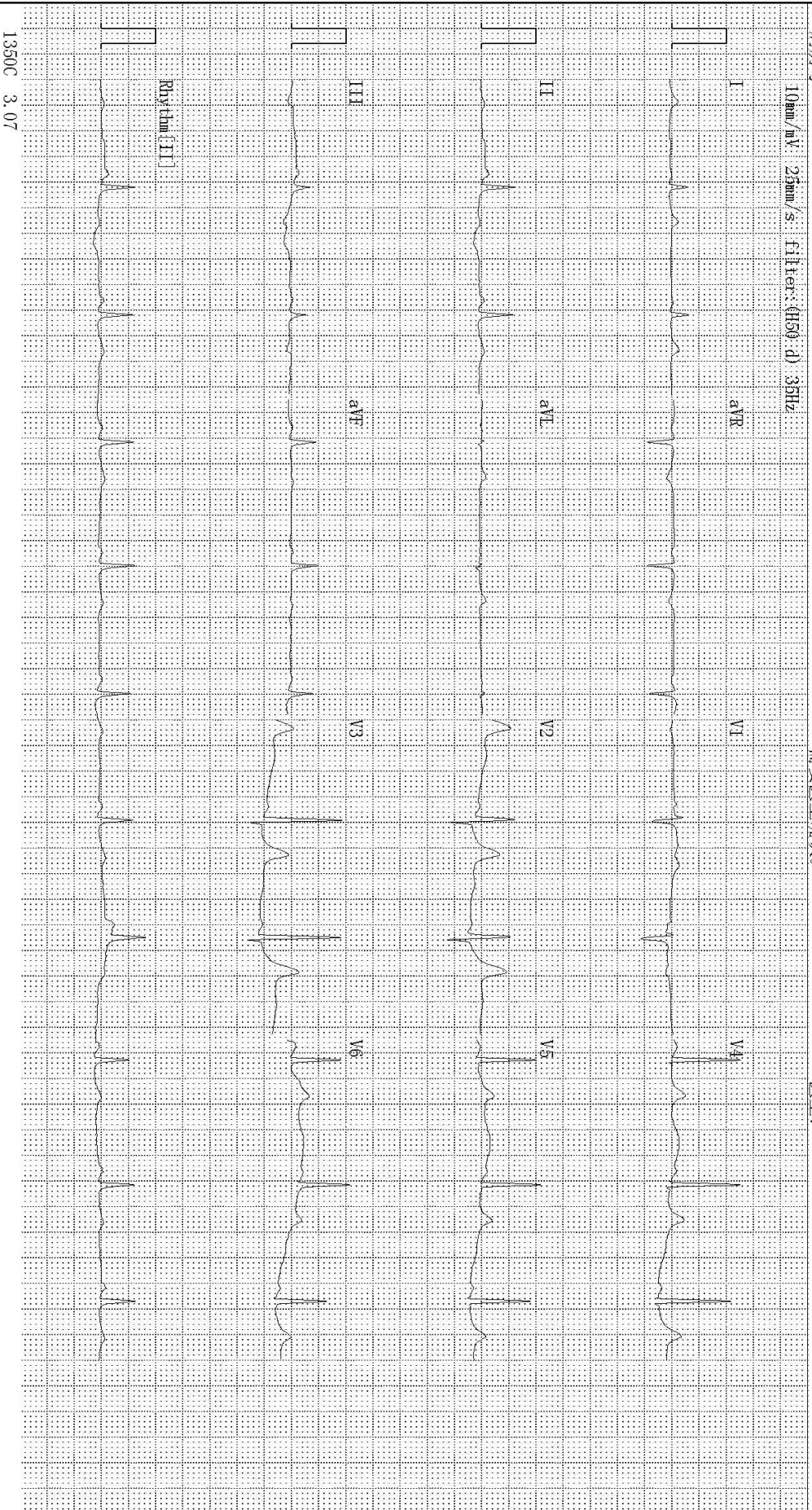

Rich 大同瑞慈康复医院
超声诊断图文报告

流水号: 2108040814

超声号: 962846

姓名: 吴亚虹

年龄: 40 岁

性别: 女

检查设备: Vivid E95

体检号: 332108

申请医院: 本院

体检科室: 体检科

检查部位: 颈部血管彩超

经典图像:



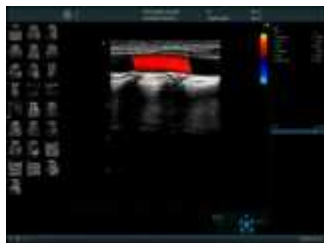

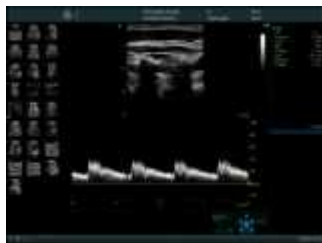

影像所见:

右锁骨下动脉起始处、双侧颈总动脉、颈内、颈外动脉起始段内中膜不增厚, 内壁欠光滑, 管壁未见明确强回声斑。CDFI: 血流充盈好。PW: 频谱形态正常。

双侧椎动脉走行正常, 椎动脉内径正常, 管壁不厚, 管腔内为无回声, CDFI: 血流充盈好。PW: 频谱正常。

内径 mm	流速 cm/s	RI		
左侧椎动脉	3.2	41.6		0.66
右侧椎动脉	3.0	35.8		0.65

影像诊断:

双侧颈动脉、椎动脉未见明显异常

报告医师: 李菊蓉

检查日期: 2021-12-24

审核医师:

报告日期: 2021-12-24



注: 本报告仅供临床医生参考!

地址: 大同市魏都大道 79 号。如有疑问, 请致电: 0352---2830580

Rich 大同瑞慈康复医院
超声诊断图文报告

流水号: 2108040814

超声号: 962849

姓名: 吴亚虹

年龄: 40 岁

性别: 女

检查设备: Vivid E95

体检号: 332108

申请医院: 本院

体检科室: 体检科

检查部位: 乳腺彩超

经典图像:



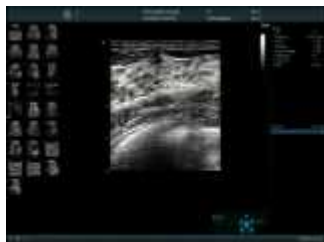

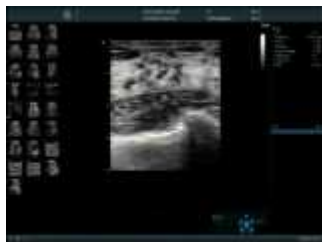

影像所见:

双侧乳腺腺体层次清晰, 右乳腺体厚 0.9cm, 左乳腺体厚 0.9cm, 乳导管未见扩张, 未见明显占位性病变, CDFI: 未见异常血流信号。

双侧腋下未见明显肿大淋巴结。

影像诊断:

双侧乳腺未见明显异常

报告医师: 李菊蓉

检查日期: 2021-12-24

审核医师:

报告日期: 2021-12-24



医学影像

注: 本报告仅供临床医生参考!

地址: 大同市魏都大道 79 号。若有疑问, 请致电: 0352---2830580

Rich 大同瑞慈康复医院
超声诊断图文报告

流水号: 2108040814

超声号: 962853

姓名: 吴亚虹

年龄: 40 岁

性别: 女

检查设备: Vivid E95

体检号: 332108

申请医院: 本院

体检科室: 体检科

检查部位: 全腹彩超

经典图像:



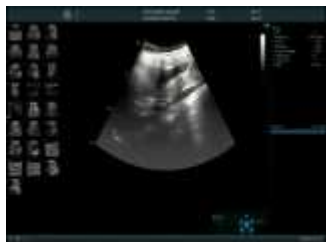

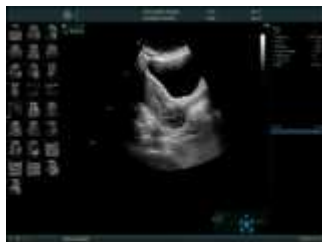

影像所见:

肝脏大小形态正常, 包膜光滑完整, 实质回声均匀, 肝内管道系统走行清晰, 门静脉及肝内胆管不扩张。
胆囊大小形态正常, 壁不厚、光滑, 囊内透声好, 肝外胆管不扩张。
胰腺大小形态正常, 实质回声均匀, 主胰管不扩张。
脾脏大小形态正常, 实质回声均匀, 脾门静脉不宽。
双肾大小形态正常, 皮髓质分界清晰, 集合系统未见分离, 双侧输尿管未见扩张。
膀胱充盈佳, 未见明显异常。
前位子宫, 大小正常, 肌壁回声均匀, 内膜线清晰, 厚 0.6cm, 宫颈厚约 3.9cm, 其内探及直径约 0.7cm 囊性无回声, 双侧附件区未见异常。

影像诊断:

宫颈肥大
宫颈纳囊

报告医师: 李菊蓉

检查日期: 2021-12-24

审核医师:

报告日期: 2021-12-24



医学影像

注: 本报告仅供临床医生参考!

地址: 大同市魏都大道 79 号。若有疑问, 请致电: 0352---2830580

ID 号: 2108040814

影像号: CT20230307237

姓名: 吴亚虹

年龄: 40 岁

性别: 女

检查设备: 西门子量子双源 CT

体检号: 332108

申请医院: 本院

体检科室: 体检科

检查部位: CT 检查

经典图像:



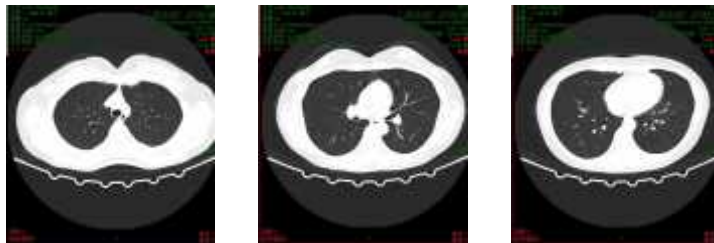

影像所见:

胸廓对称, 骨性肋骨完整, 胸壁软组织结构良好, 两肺支气管血管纹理走行分布良好, 支气管束结构清晰, 双肺通气良好。肺门结构未见异常。纵隔无偏移, 段以上支气管通畅。心影及大血管形态结构正常, 纵隔内未见肿大淋巴结。胸膜未见异常。

影像诊断:

胸部未见明显异常

报告医师: 剧艳军

检查日期: 2023-03-08

审核医师: 剧艳军

报告日期: 2023-03-08