



2108020668

大同瑞慈健康体检

报 告 册

体检编号	331705	工号	8
姓名	张有录		
性别	男	年龄	50岁
单位	晋能控股李家窑煤业		
部门	晋能控股李家窑煤业		
联系电话	15003497599		
体检日期	2024-09-26		

尊敬的张有录先生您好！

首先，瑞慈健康体检全体员工欢迎您的光临，并对您的信任表示衷心的感谢！

您于 2024-09-26 （体检编号：331705）完成健康检查，本机构的各科医生已根据您的体检项目及结果，汇总成此份健康体检报告，并经总检医生审核。据此提出对您健康状况的综合分析及建议。

瑞慈健康体检倡导“大健康、大康复”，提出“健康是第一财富（Rich）”的人文理念。希望您仔细阅读并妥善地保管此份健康体检报告，并认真关注报告中的提示与建议，若您对报告内容有任何疑问，可直接与瑞慈健康体检客服部联系，进一步咨询。

健康体检咨询电话：**0352-2824444**

客户服务咨询电话：**0352-2830597**

400-6112995

瑞慈健康体检报告由下列内容组成：

第一部分：主检报告

第二部分：分科分项结果

第三部分：检验报告

第四部分：附表

主检报告

检查综述

- 【冠状动脉 CTA】左冠状动脉前降支中段支架未见异常 第二对角支局限性中度狭窄 回旋支中段局限性轻度狭窄 右冠状动脉近段局限性轻度狭窄
- 【肺部双源 CT】两肺下叶间质改变，坠积效应

医生建议

【右冠状动脉近段局限性轻度狭窄】：

- 建议心血管内科诊断治疗。

【两肺下叶间质改变】：

- 建议呼吸内科诊断治疗。

【第二对角支局限性中度狭窄 回旋支中段局限性轻度狭窄】：

- 建议心血管内科诊断治疗。

汇总医生： 丁昊炜

主检日期： 2024-09-27

主检医生：

分科结果

身高、体重、血压

项目名称	检查结果	项目名称	检查结果
身高	167cm	体重	66kg
血压	121/80mmHg		

***小结：**

未见异常

操作员：张文静

检查日期：2024-09-26

检查医生：名燕凌

检验报告

姓名: 张有录

年龄: 50 岁

性别: 男

检查设备: 西门子量子双源 CT

体检号: 331705

申请医院: 本院

体检科室: 体检科

检查部位: 冠状动脉 CTA

经典图像:



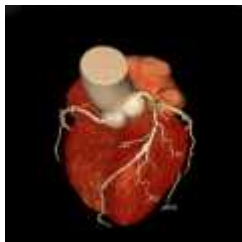

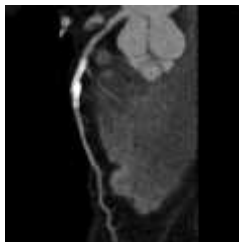

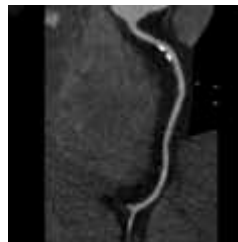

影像所见:

冠状动脉起源正常, 冠状动脉发育呈右优势型。

左冠状动脉前降支中段可见支架置入, 支架未见异常; 第二对角支管壁可见钙化斑块, 管腔局限性中度狭窄; 回旋支中段管壁可见混合斑块, 管腔局限性轻度狭窄; 左冠状动脉主干管壁光滑, 未见钙化及非钙化斑块, 管腔未见狭窄及闭塞。

右冠状动脉近段管壁可见钙化斑块, 管腔局限性轻度狭窄; 后降支及左室后支管壁光滑, 未见钙化及非钙化斑块, 管腔未见狭窄及闭塞。

影像诊断:

左冠状动脉前降支中段支架未见异常

第二对角支局限性中度狭窄

回旋支中段局限性轻度狭窄

右冠状动脉近段局限性轻度狭窄

[提示] 冠状动脉狭窄程度表述: 轻度 (25-49%) 中度 (50-69%) 重度 (70-99%) 闭塞 (100%)

报告医师: 张剑峰

检查日期: 2024-09-26

审核医师: 苗来生

报告日期: 2024-09-26

姓名: 张有录

年龄: 50 岁

性别: 男

检查设备: 西门子量子双源 CT

体检号: 331705

申请医院: 本院

体检科室: 体检科

检查部位: 肺部双源 CT

经典图像:



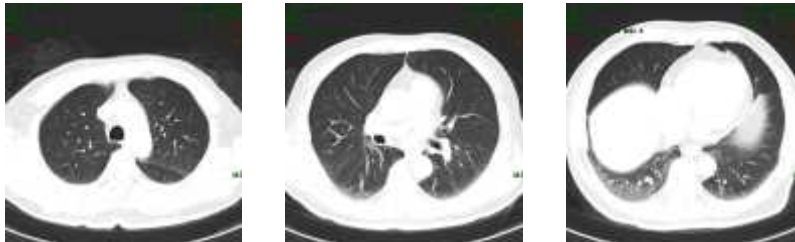

影像所见:

胸廓对称, 骨性肋骨完整, 胸壁软组织结构良好, 两肺支气管血管纹理走行分布良好, 支气管束结构清晰, 双肺通气良好。两肺下叶胸膜下磨玻璃样密度, 肺门结构未见异常。纵隔无偏移, 段以上支气管通畅。心影及大血管形态结构正常, 纵隔内未见肿大淋巴结。胸膜未见异常。

影像诊断:

两肺下叶间质改变, 坠积效应

报告医师: 剧艳军

检查日期: 2024-09-26

审核医师: 剧艳军

报告日期: 2024-09-26