



检 查 结 果

姓 名	范志新
性 别	男 年龄 78 岁
联系电话	15510790221
体检日期	2026-07-02

检验报告

尿常规

项目名称	检查结果	单位	参考值	提示
胆红素(BIL)	-		阴性	
隐血(ERY)	-		阴性	
小圆上皮细胞(SRC)	0	个/u1	0--0	
维生素 C	-		阴性	
异常红细胞	0	个/u1	0--3	
红细胞（正常）	0	个/u1	0--6	
鳞状上皮细胞	0	/HP	0--0	
粘液丝	1	/HP	0--0	↑
尿葡萄糖(GLU)	-		阴性	
酮体(KET)	-		阴性	
比重(SG)	1.020		1.003--1.030	
酸碱度(PH)	7.0		4.5--8.0	
尿蛋白质(PRO)	-		阴性	
尿胆原(URO)	-		阴性	
亚硝酸盐(NIT)	-		阴性	
尿白细胞(LEU)	-		阴性	

*小结:

粘液丝偏高(1 /HP)

操作员：黄璐瑶 检查日期:2026-07-02 检查医生：

血常规（五分类）

项目名称	检查结果	单位	参考值	提示
白细胞(WBC)	5.59	10 ⁹ /L	3.5--9.5	
淋巴细胞绝对值(LY#)	1.70	10 ⁹ /L	1.1--3.2	

淋巴细胞百分比 (LY%)	30.4	%	20--50	
中性粒细胞绝对值 (GR#)	3.38	$10^9/L$	1.8--6.3	
中性粒细胞百分比 (GR%)	60.5	%	40--75	
嗜碱性粒细胞绝对值 (BA#)	0.01	$10^9/L$	0--0.06	
嗜碱性粒细胞百分比 (BA%)	0.1	%	0--1.0	
嗜酸性粒细胞绝对值 (EO#)	0.09	$10^9/L$	0.02--0.52	
嗜酸性粒细胞百分比 (EO%)	1.6	%	0.4--8	
血小板 (PLT)	303	$10^9/L$	125--350	
血小板分布宽度 (PDW)	8.1	f1	9.0--17	↓
平均血小板体积 (MPV)	8.5	f1	6.0--14.0	
血小板压积 (PCT)	0.258	%	0.11--0.28	
红细胞 (RBC)	3.93	$10^{12}/L$	4.3--5.8	↓
血红蛋白	125	g/L	130--175	↓
红细胞压积 (HCT)	38.6	%	40--50	↓
红细胞平均体积 (MCV)	98.2	f1	82--100	
平均血红蛋白含量 (MCH)	31.9	pg	27--34	
平均血红蛋白浓度 (MCHC)	325	g/L	316--354	
单核细胞绝对值 (MO#)	0.41	$10^9/L$	0.1--0.6	
单核细胞百分比 (MO%)	7.4	%	3--10	
红细胞分布宽度标准差 (RDW-SD)	51.2	f1	35--56	
红细胞分布宽度变异系数 (RDW-CV)	14.8	%	11.6--16.6	
大血小板比率	14.9	%	11--45	
大血小板数目	45	$10^9/L$	30--90	
未成熟粒细胞数目	0.00	$10^9/L$	0--0.6	
未成熟粒细胞百分比	0.0	%	0--10	
有核红细胞数目	0.000	$10^9/L$	0--9999	
有核红细胞百分比	0.00	/100WBC	0--9999	

*小结:

血小板分布宽度(PDW) 偏低(8.1 f1) 红细胞(RBC) 偏低($3.93 \times 10^{12}/L$) 血红蛋白偏低(125 g/L) 红细胞压积(HCT) 偏低(38.6 %)

操作员：黄璐瑶 检查日期:2026-07-02 检查医生：

血 HP 检测				
项目名称	检查结果	单位	参考值	提示
幽门螺旋杆菌抗体检测	阴性（-）		阴性（-）	

*小结：
未见异常

操作员：祁佳佳 检查日期:2026-07-02 检查医生：

肾功三项				
项目名称	检查结果	单位	参考值	提示
肌酐(CREA)	59.00	umol/L	57--111	
尿酸(UA)	200.00	umol/L	200--420	
尿素测定（Urea）	6.66	mmol/L	3.6--9.5	

*小结：
未见异常

操作员：孙钰 检查日期:2026-07-02 检查医生：

空腹血糖				
项目名称	检查结果	单位	参考值	提示
葡萄糖(GLU)	5.89	mmol/L	3.89--6.1	

*小结：
未见异常

操作员：孙钰 检查日期:2026-07-02 检查医生：

尿沉渣				
项目名称	检查结果	单位	参考值	提示
白细胞尿	1	个/u1	0--13	
上皮细胞(EC)	0	/HP	0--28	

管型 (CAST)	0	个/u1	0--1	
霉菌（尿）	0	/HP	0--0	
结晶	0	/HP	0--10	
透明度 (CLA)	清亮			
胆红素 (BIL)	-		阴性	
颜色 (Colour)	淡黄色			
红细胞 (尿) (RBC)	0	个/u1	0--6	

***小结:**
未见异常

操作员：黄璐瑶 检查日期:2026-07-02 检查医生:

肝功能两项				
项目名称	检查结果	单位	参考值	提示
丙氨酸氨基转移酶 (ALT)	20.00	U/L	9--50	
门冬氨酸氨基转移酶 (AST)	19.00	U/L	15--40	

***小结:**
未见异常

操作员：孙钰 检查日期:2026-07-02 检查医生:

血脂两项				
项目名称	检查结果	单位	参考值	提示
总胆固醇 (CHOL)	3.54	mmol/L	2.59--5.2	
甘油三脂 (TG)	1.49	mmol/L	0.7--1.7	

***小结:**
未见异常

操作员：孙钰 检查日期:2026-07-02 检查医生:

体检科 12导联心电图报告

范志新

男

78岁

ID:2107210576

申请科室:体检科

体检号:330755

病床号:

HR: 61bpm

QT/QTc:416/422ms

P: 106ms

P/QRS/T :25/51/67deg.

PR: 170ms

RV5/SV1 :2.220/0.413mV

QRS: 103 ↑ ms



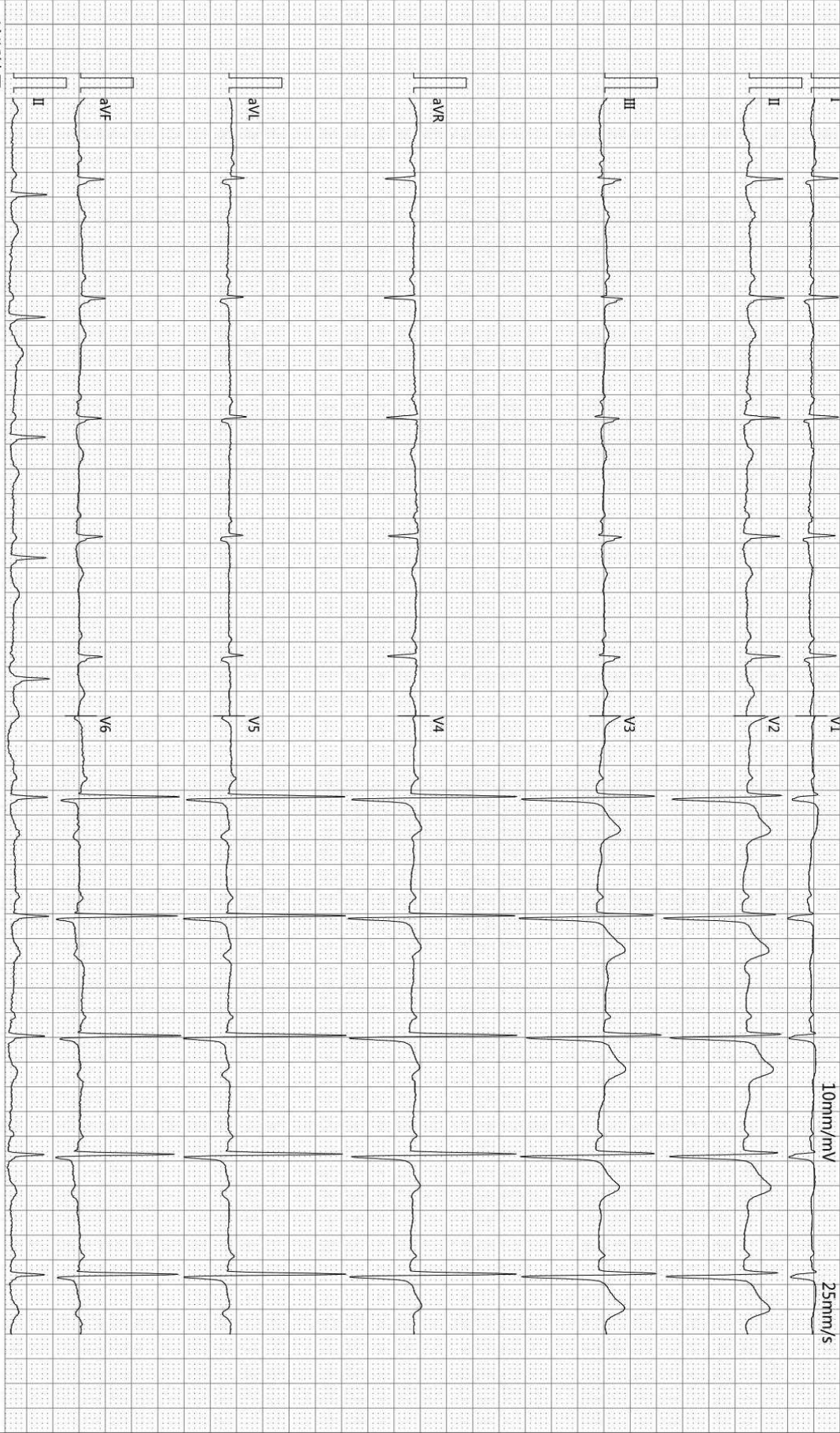

诊断结果:

1.窦性心律

2.ST-T改变(V4,V5,V6)

报告需医生确认:

曾春玲

0.00-25Hz ACS0

检查:2026-07-02 09:10:03

打印:2026-07-02 09:24:48

SE-1515 V1.40

SEMIP V1.90

仅供临床参考

Text



大同瑞慈健康体检

颅内多普勒血流图（TCD）检查报告单

姓 名：范志新	性 别：男	年 龄：78 岁	检查号：2107210576
申请科室：体检科	申请医师：李菊蓉	检查类型：颅内血管	床号：



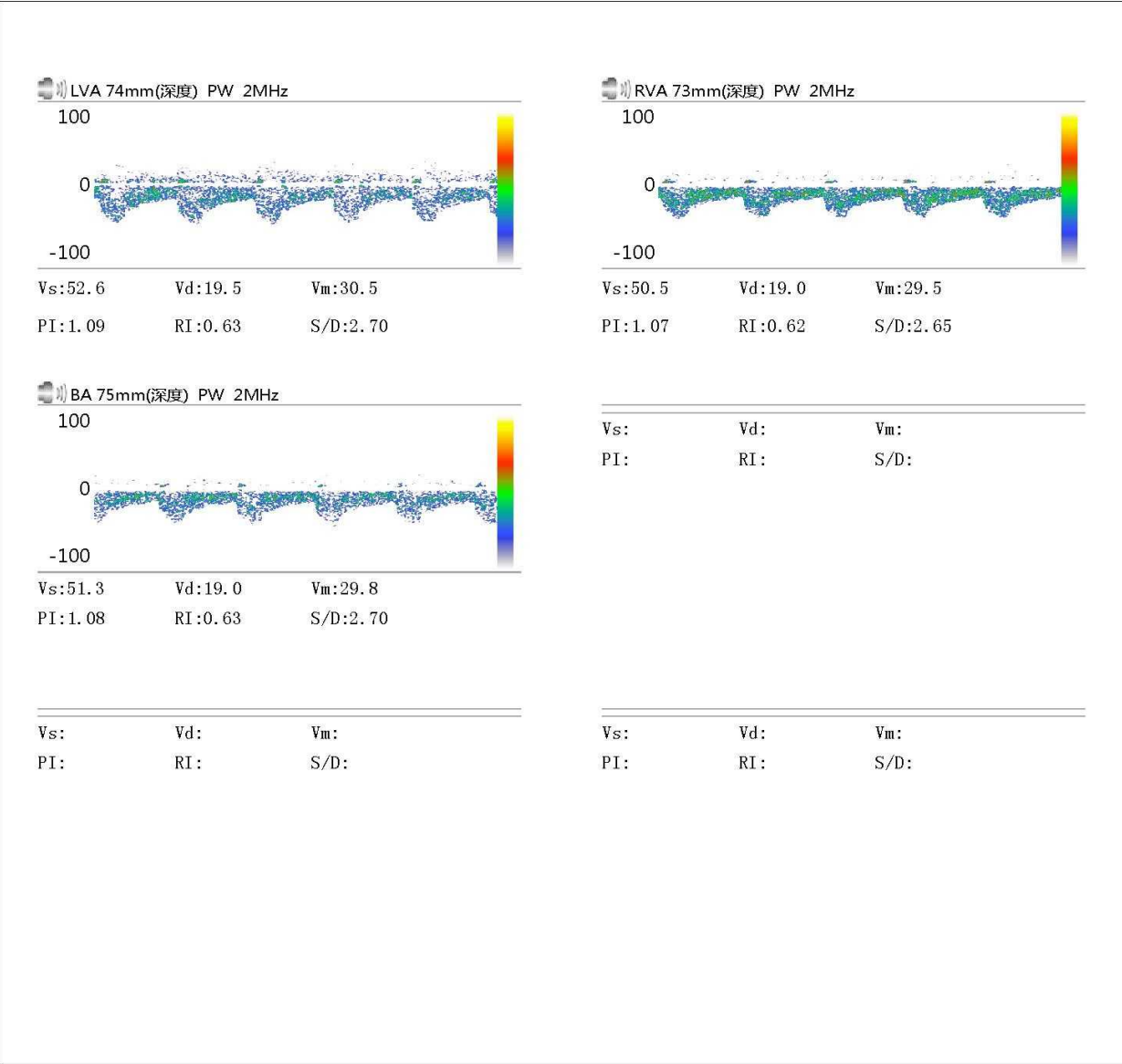

医生意见

结论：椎-基底动脉脑血管超声未见异常。

李菊蓉

Rich 大同瑞慈康复医院
超声诊断图文报告

流水号: 2107210576

超声号: 2208549

姓名: 范志新

年龄: 78 岁

性别: 男

检查设备: Vivid E95

体检号: 330755

申请医院: 本院

体检科室: 体检科

检查部位: 腹部彩超

经典图像:



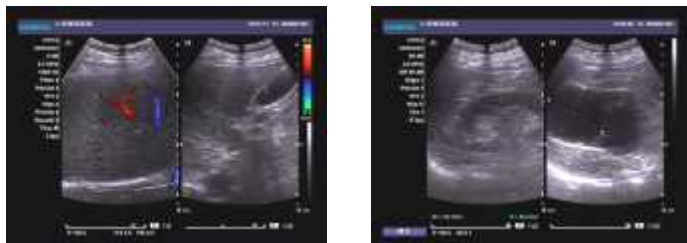

影像所见:

肝脏大小形态正常, 包膜光滑完整, 实质回声均匀, 肝内管道系统走行清晰, 门静脉及肝内胆管不扩张。
胆囊大小形态正常, 壁不厚、欠光滑, 壁上探及强回声斑, 后伴彗尾, 囊内透声好, 肝外胆管不扩张。
胰腺大小形态正常, 实质回声均匀, 主胰管不扩张。
脾脏大小形态正常, 实质回声均匀, 脾门静脉不宽。
双肾大小形态正常, 皮髓质分界清晰, 于左肾探及数个囊性结构, 较大约 6.2*5.7cm, 边界清, 集合系统未见分离, 双侧输尿管未见扩张。

影像诊断:

1. 胆囊附壁结晶
2. 左肾囊肿多发

报告医师: 李菊蓉

检查日期: 2026-07-02

审核医师:

报告日期: 2026-07-02



注: 本报告仅供临床医生参考!

地址: 大同市魏都大道 79 号。若有疑问, 请致电: 0352---2830580

Rich 大同瑞慈康复医院
超声诊断图文报告

流水号: 2107210576

超声号: 2208497

姓名: 范志新

年龄: 78 岁

性别: 男

检查设备: Vivid E95

体检号: 330755

申请医院: 本院

体检科室: 体检科

检查部位: 颈部血管彩超

经典图像:



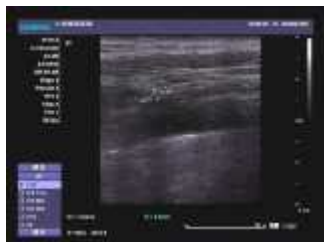

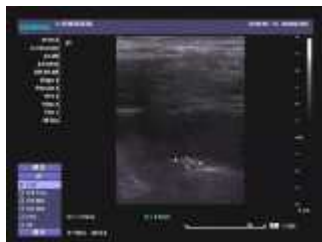

影像所见:

右锁骨下动脉起始处探及弱强回声斑, 大小约 7.5*2.5mm, 右侧颈总动脉水平部前壁探及弱强回声斑, 大小约 7.4*2.5mm, 另于膨大处前壁探及弱强回声斑, 大小约 6.6*2.2mm, 左侧颈总动脉、双侧颈内、颈外动脉起始段内中膜不增厚, 内壁欠光滑, 管壁未见明确强回声斑。CDFI: 血流充盈好。PW: 频谱形态正常。 双侧椎动脉走行正常, 椎动脉内径正常, 管壁不厚, 管腔内为无回声, CDFI: 血流充盈好。PW: 频谱正常。

影像诊断:

右锁骨下动脉起始处、右侧颈总动脉混合斑形成

报告医师: 李菊蓉

检查日期: 2026-07-02

审核医师:

报告日期: 2026-07-02



医学影像

注: 本报告仅供临床医生参考!

地址: 大同市魏都大道 79 号。若有疑问, 请致电: 0352---2830580

ID 号: 2107210576

影像号: CT20260701102

姓名: 范志新

年龄: 78 岁

性别: 男

检查设备: 西门子量子双源 CT

体检号: 330755

申请医院: 本院

体检科室: 体检科

检查部位: CT 检查

经典图像:



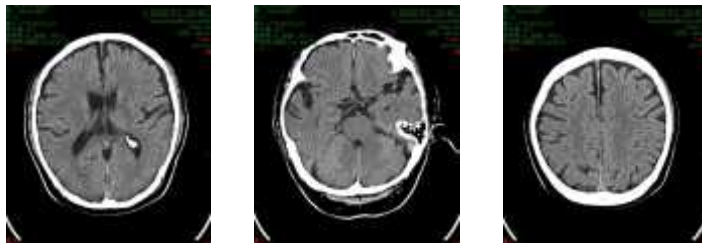

影像所见:

双侧大脑半球对称, 脑实质未见异常密度, 脑室稍扩张, 脑沟裂增宽, 小脑周围间隙增宽, 脑中线居中。脑干未见异常。颅骨未见异常。

影像诊断:

脑萎缩

报告医师: 张剑峰

检查日期: 2026-07-02

审核医师:

报告日期: 2026-07-02