



检 查 结 果

姓 名	赵磊
性 别	男 年龄 33 岁
联系电话	13753222430
体检日期	2021-11-11

检验报告

ID: 2107021277 Minnesota 1100 窦性心律
姓名: 男 年龄: 33岁 9110 ** 正常心电图 **
性别: 男 年龄: 33岁
cm kg */* mmHg
用药:
心率 77 bpm
PR 间期 146 ms
QRS 宽度 84 ms
QT/QTc 间期 384/ 416 ms
P/QRS/T 轴 56/ 79/ 42
RV5/SV1 幅度 1.05/0.76 mV
RV5-SV1 幅度 1.81 mV
技师:
病房号

医师:
需要医生确认。

医生:

2021/11/11 16:03 下午



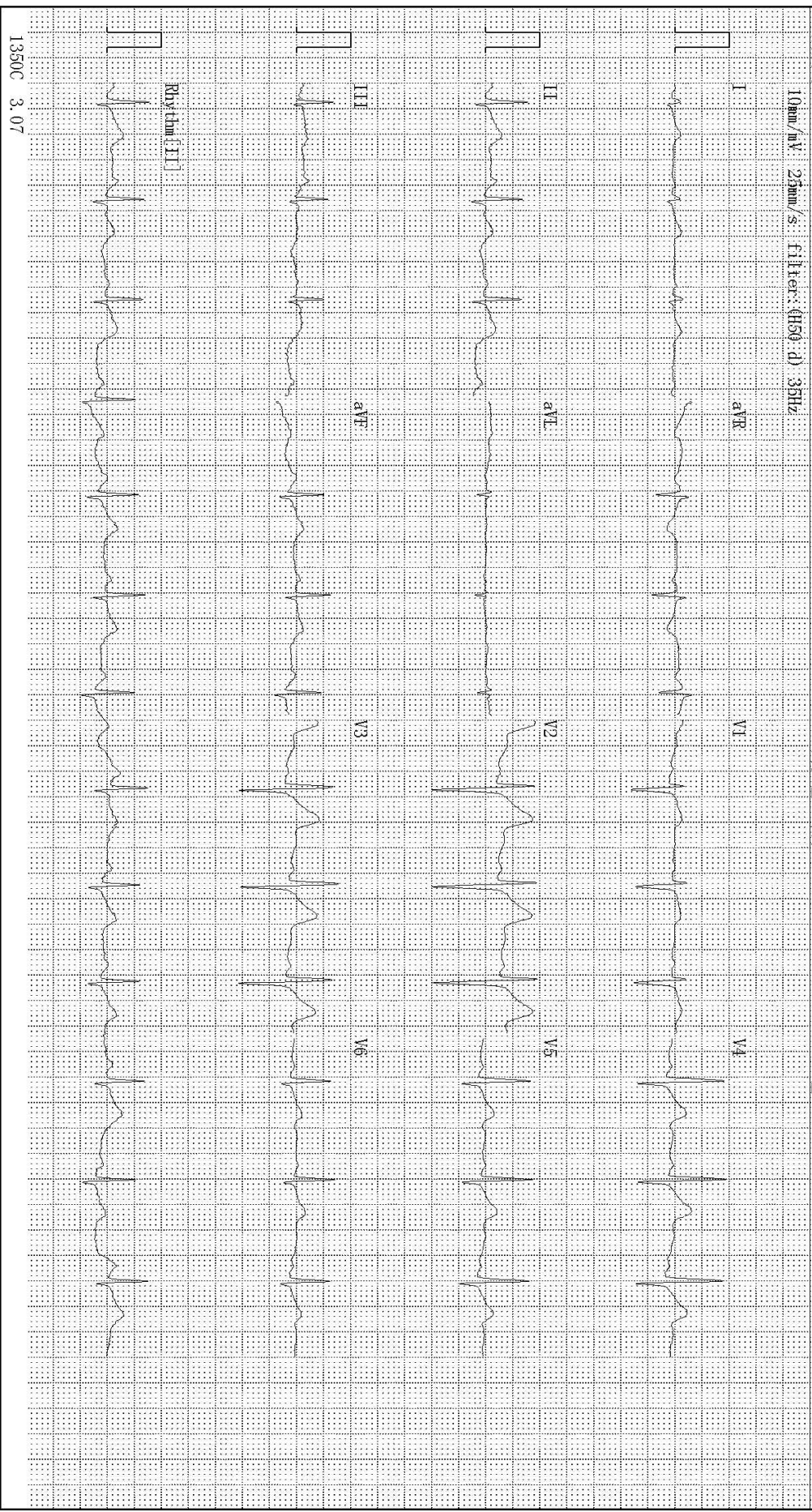

ID 号: 2107021277

影像号: CT20211111122

姓名: 赵磊

年龄: 33 岁

性别: 男

检查设备: 西门子量子双源 CT

体检号: 326699

申请医院: 本院

体检科室: 体检科

检查部位: 脑部双源 CT

经典图像:



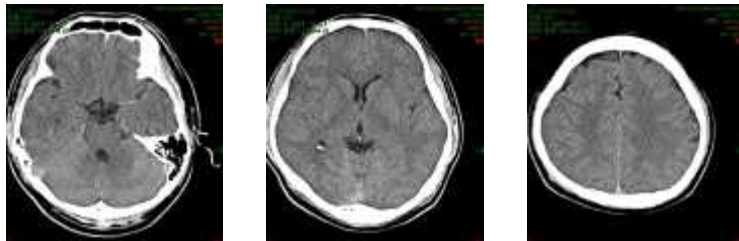

影像所见:

双侧大脑半球对称, 脑实质未见异常, 脑室无扩张, 脑沟裂无增宽, 脑中线居中。脑干、小脑未见异常。颅骨未见异常。

影像诊断:

颅脑 CT 平扫未见异常

报告医师: 李贵 1

检查日期: 2021-11-11

审核医师:

报告日期: 2021-11-11

ID 号: 2107021277

影像号: CT20211111123

姓名: 赵磊

年龄: 33 岁

性别: 男

检查设备: 西门子量子双源 CT

体检号: 326699

申请医院: 本院

体检科室: 体检科

检查部位: 肺部双源 CT

经典图像:



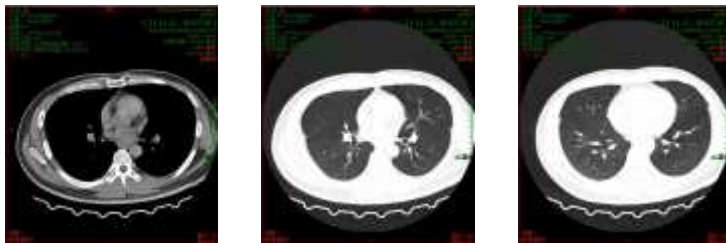

影像所见:

双侧胸廓对称, 气管居中。气管及支气管未见狭窄及阻塞。双肺支气管血管束形态、结构、走行正常, 肺内未见异常密度。双肺门不大, 形态自然。心脏及大血管大小、形态未见异常。纵隔内未见肿块及肿大淋巴结。胸膜无增厚, 胸膜腔内无积液。胸壁软组织及骨骼未见病变征象。

影像诊断:

胸部 CT 平扫未见异常

报告医师: 荆美 1

检查日期: 2021-11-11

审核医师:

报告日期: 2021-11-11