



检 查 结 果

姓 名	葛健
性 别	男 年龄 31 岁
联系电话	18734679739
体检日期	2026-07-07

检验报告

尿常规

项目名称	检查结果	单位	参考值	提示
胆红素(BIL)	-		阴性	
隐血(ERY)	-		阴性	
小圆上皮细胞(SRC)	0	个/u1	0--0	
维生素 C	-		阴性	
异常红细胞	0	个/u1	0--3	
红细胞（正常）	0	个/u1	0--6	
鳞状上皮细胞	0	/HP	0--0	
粘液丝	0	/HP	0--0	
尿葡萄糖(GLU)	-		阴性	
酮体(KET)	-		阴性	
比重(SG)	1.025		1.003--1.030	
酸碱度(PH)	6.5		4.5--8.0	
尿蛋白质(PRO)	-		阴性	
尿胆原(URO)	-		阴性	
亚硝酸盐(NIT)	-		阴性	
尿白细胞(LEU)	-		阴性	

*小结:

未见异常

操作员：黄璐瑶 检查日期:2026-07-07 检查医生:

血常规（五分类）

项目名称	检查结果	单位	参考值	提示
白细胞(WBC)	5.62	$10^9/L$	3.5--9.5	
淋巴细胞绝对值(LY#)	2.12	$10^9/L$	1.1--3.2	

淋巴细胞百分比 (LY%)	37.7	%	20--50	
中性粒细胞绝对值 (GR#)	3.00	$10^9/L$	1.8--6.3	
中性粒细胞百分比 (GR%)	53.3	%	40--75	
嗜碱性粒细胞绝对值 (BA#)	0.01	$10^9/L$	0--0.06	
嗜碱性粒细胞百分比 (BA%)	0.2	%	0--1.0	
嗜酸性粒细胞绝对值 (EO#)	0.10	$10^9/L$	0.02--0.52	
嗜酸性粒细胞百分比 (EO%)	1.8	%	0.4--8	
血小板 (PLT)	134	$10^9/L$	125--350	
血小板分布宽度 (PDW)	16.5	f1	9.0--17	
平均血小板体积 (MPV)	12.5	f1	6.0--14.0	
血小板压积 (PCT)	0.168	%	0.11--0.28	
红细胞 (RBC)	4.82	$10^{12}/L$	4.3--5.8	
血红蛋白	153	g/L	130--175	
红细胞压积 (HCT)	44.6	%	40--50	
红细胞平均体积 (MCV)	92.5	f1	82--100	
平均血红蛋白含量 (MCH)	31.8	pg	27--34	
平均血红蛋白浓度 (MCHC)	343	g/L	316--354	
单核细胞绝对值 (MO#)	0.39	$10^9/L$	0.1--0.6	
单核细胞百分比 (MO%)	7.0	%	3--10	
红细胞分布宽度标准差 (RDW-SD)	43.9	f1	35--56	
红细胞分布宽度变异系数 (RDW-CV)	13.4	%	11.6--16.6	
大血小板比率	42.1	%	11--45	
大血小板数目	56	$10^9/L$	30--90	
未成熟粒细胞数目	0.00	$10^9/L$	0--0.6	
未成熟粒细胞百分比	0.0	%	0--10	
有核红细胞数目	0.000	$10^9/L$	0--9999	
有核红细胞百分比	0.00	/100WBC	0--9999	

*小结:

未见异常

操作员：祁佳佳 检查日期:2026-07-07 检查医生：

血 HP 检测

项目名称	检查结果	单位	参考值	提示
幽门螺旋杆菌抗体检测	阳性 (+)		阴性 (-)	*

*小结:

幽门螺旋杆菌抗体检测阳性

操作员：祁佳佳 检查日期:2026-07-07 检查医生：

肾功三项

项目名称	检查结果	单位	参考值	提示
肌酐 (CREA)	59.20	umol/L	57--97	
尿酸 (UA)	378.00	umol/L	200--420	
尿素测定 (Urea)	6.03	mmol/L	3.1--8.0	

*小结:

未见异常

操作员：孙钰 检查日期:2026-07-07 检查医生：

空腹血糖

项目名称	检查结果	单位	参考值	提示
葡萄糖 (GLU)	6.77	mmol/L	3.89--6.1	↑

*小结:

葡萄糖 (GLU) 偏高 (6.77 mmol/L)

操作员：孙钰 检查日期:2026-07-07 检查医生：

尿沉渣

项目名称	检查结果	单位	参考值	提示
白细胞尿	6	个/u1	0--13	
上皮细胞 (EC)	0	/HP	0--28	

管型 (CAST)	0	个/u1	0--1	
霉菌（尿）	0	/HP	0--0	
结晶	0	/HP	0--10	
透明度 (CLA)	清亮			
胆红素 (BIL)	-		阴性	
颜色 (Colour)	淡黄色			
红细胞 (尿) (RBC)	0	个/u1	0--6	

***小结:**
未见异常

操作员：黄璐瑶 检查日期:2026-07-07 检查医生:

血脂四项				
项目名称	检查结果	单位	参考值	提示
动脉硬化指数	2.47		1.31--3.19	
总胆固醇 (CHOL)	4.99	mmol/L	2.59--5.2	
甘油三脂 (TG)	9.45	mmol/L	0.7--1.7	↑
低密度脂蛋白 (LDL)	1.68	mmol/L	0--3.37	
高密度脂蛋白 (HDL)	0.68	mmol/L	0.77--1.55	↓

***小结:**
甘油三脂 (TG) 偏高 (9.45 mmol/L) 高密度脂蛋白 (HDL) 偏低 (0.68 mmol/L)

操作员：孙钰 检查日期:2026-07-07 检查医生:

肝功能三项				
项目名称	检查结果	单位	参考值	提示
γ-谷氨酰转肽酶 (GGT)	203.0	U/L	10--60	↑
丙氨酸氨基转移酶 (ALT)	38.00	U/L	9--50	
门冬氨酸氨基转移酶 (AST)	27.00	U/L	15--40	
谷草比谷丙	0.71		0.4--2.5	

***小结:**
γ-谷氨酰转肽酶 (GGT) 偏高 (203.0 U/L)

操作员：孙钰 检查日期:2026-07-07 检查医生：

体检科 12导联心电图报告

葛建 男 31岁 ID:2107020585 申请科室:体检科 体检号:326223 病床号:

HR: 86bpm P: 119 ↑ ms PR: 178ms QRS: 93ms
QT/QTc:337/405ms P/QRS/T: 63/55/47deg. RV5/SV1: 1.682/0.741mV



诊断结果:

1. 窦性心律不齐
2. 轻度ST段抬高(V1, V2, V3)

-35Hz AC50

检查:2026-07-07 10:28:37

打印:2026-07-07 10:49:19

报告需医生确认:

SE-1515 V1.40

SEMP V1.90

仅供临床参考

曾春玲

Text



大同瑞慈健康体检

颅内多普勒血流图（TCD）检查报告单

姓 名: 葛健	性 别: 男	年 龄: 31 岁	检查号: 2107020585
申请科室: 体检科	申请医师: 李菊蓉	检查类型: 颅内血管	床号:



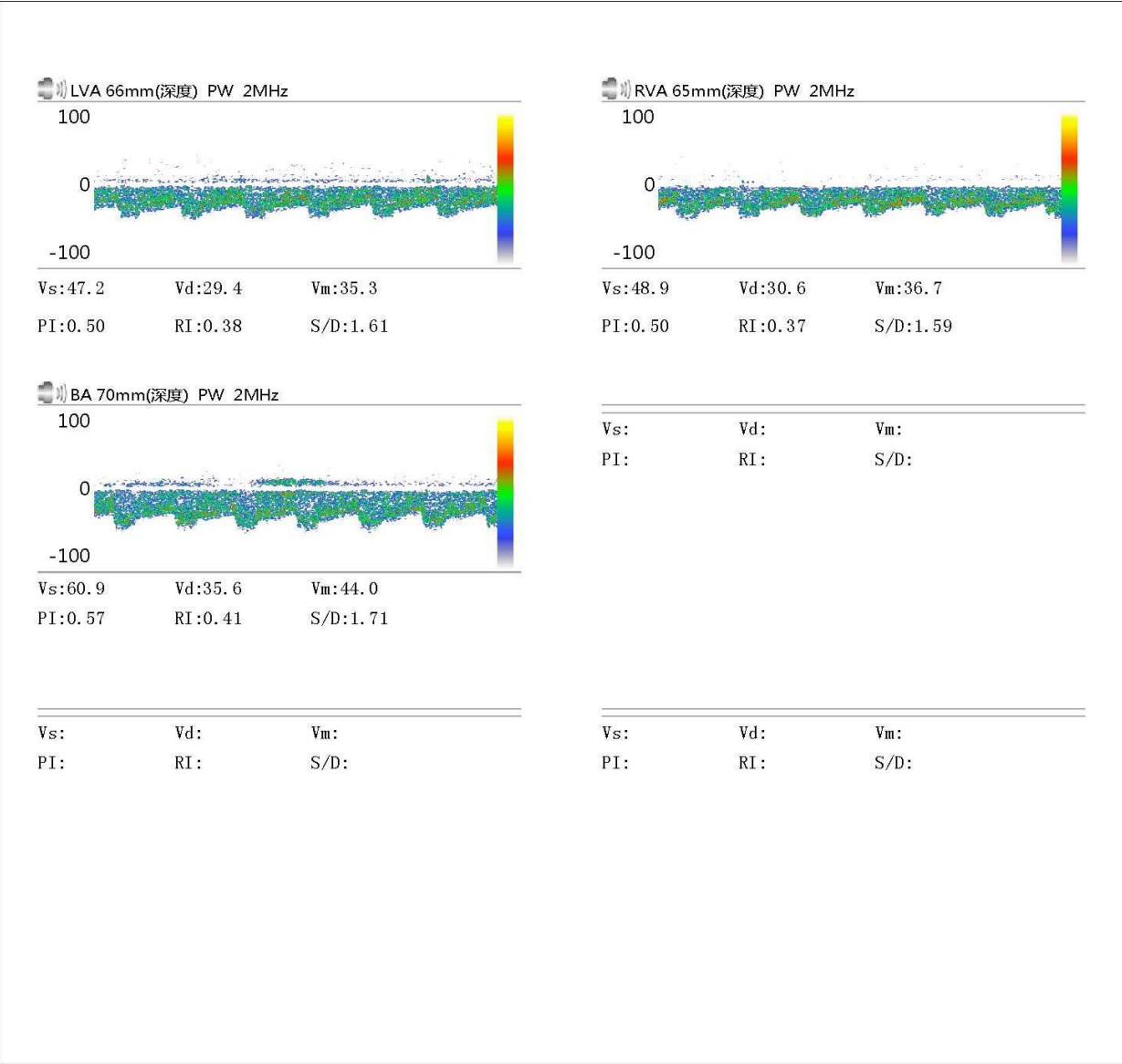

医生意见

结论: 椎-基底动脉脑血管超声未见异常。

李菊蓉

大同瑞慈康复医院
双能X线骨密度检查报告单

姓名:	葛健	年龄:	36.7岁	申请科室:	
生日:	1989/10/09	体重:	85.0 kg	住院号:	
身高:	181.0 cm	种族:	亚裔人	检查ID:	
性别:	男性			检查日期:	2026/07/07



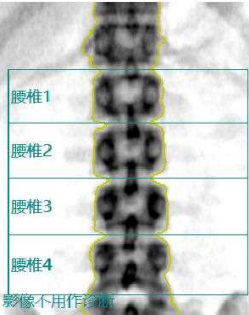

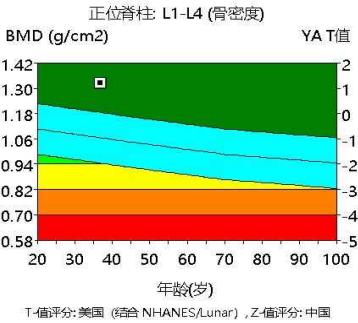

区域	骨密度 (g/cm ²)	YA T值	AM Z值	骨矿盐量 (BMC)	面积 (cm ²)
腰椎1	1.206	0.6	1.7	17.63	14.62
腰椎2	1.299	0.8	1.9	19.56	15.06
腰椎3	1.422	1.8	2.7	22.53	15.85
腰椎4	1.359	1.3	2.3	25.16	18.51
L1-L4	1.325	1.2	2.2	84.88	64.04

诊断意见:

腰椎正位: L1, L2, L3, L4骨密度正常

注: 绝经后女性及50岁以上男性BMD报告原则: $T \leq -2.5$ 骨质疏松, $-2.5 < T < -1.0$ 骨量减少, $-1.0 \leq T$ 正常骨密度。
绝经前女性及50岁以下男性BMD报告原则: $Z > -2.0$ 骨密度在同龄人范围内, $Z \leq -2.0$ 骨密度低于同龄人范围。



操作者:

大同瑞慈健康体检

动脉阻塞与僵硬度检测报告单

病历号：2107020585 检查号：13015

姓 名：葛健 性 别：男 年 龄：31 岁

身 高：181.0 cm 体 重：85.0 kg BMI：25.9



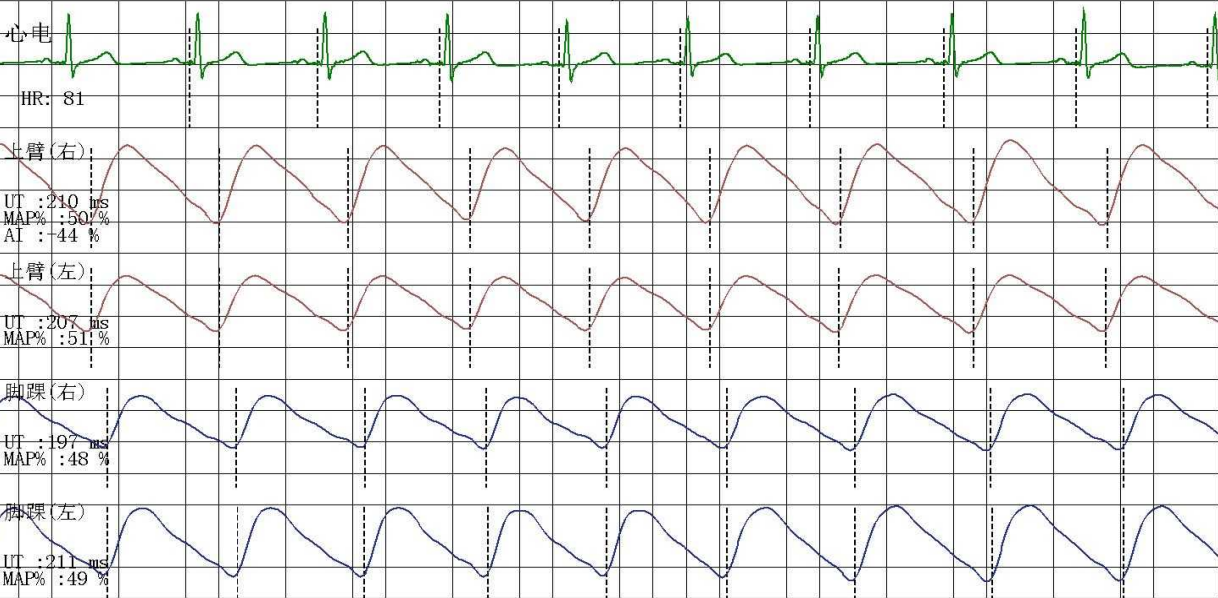

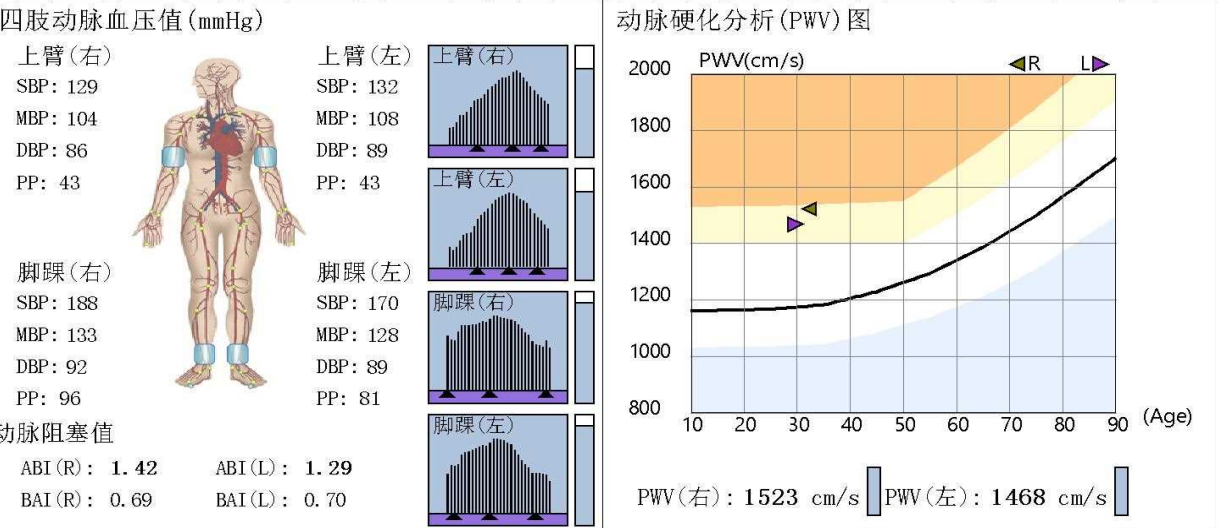

检查所见

双侧上肢血压正常；双侧上肢血压无明显差异；双侧上肢脉压正常；双侧下肢血压无明显差异；双侧下肢脉压增大；左侧下肢静态ABI在正常范围；右侧下肢静态ABI高于正常范围；左侧baPWV增快；右侧baPWV增快；四肢动脉脉搏波形未见异常。

诊断所见

左侧下肢静态ABI未见异常；右侧下肢动脉中层钙化可能；双侧外周动脉僵硬度增高。

操作者：邢秀彬

Rich 大同瑞慈康复医院
超声诊断图文报告

流水号: 2107020585

超声号: 2211820

姓名: 葛健

年龄: 31 岁

性别: 男

检查设备: Vivid E95

体检号: 326223

申请医院: 本院

体检科室: 体检科

检查部位: 颈部血管彩超

经典图像:



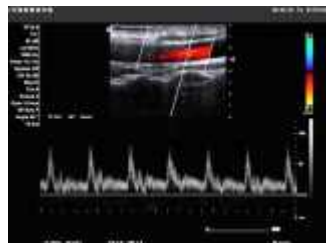

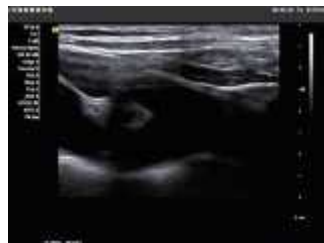

影像所见:

右锁骨下动脉起始处、双侧颈总动脉、颈内、颈外动脉起始段内中膜不增厚, 内壁欠光滑, 管壁未见明确强回声斑。CDFI: 血流充盈好。PW: 频谱形态正常。 双侧椎动脉走行正常, 椎动脉内径正常, 管壁不厚, 管腔内为无回声, CDFI: 血流充盈好。PW: 频谱正常。

影像诊断:

双侧颈动脉、椎动脉未见明显异常

报告医师: 李菊蓉

检查日期: 2026-07-07

审核医师:

报告日期: 2026-07-07



注: 本报告仅供临床医生参考!

地址: 大同市魏都大道 79 号。如有疑问, 请致电: 0352---2830580



大同瑞慈康复医院

超声诊断图文报告

流水号: 2107020585

超声号: 2211823

姓名: 葛健

年龄: 31 岁

性别: 男

检查设备: Vivid E95

体检号: 326223

申请医院: 本院

体检科室: 体检科

检查部位: 全腹彩超

经典图像:



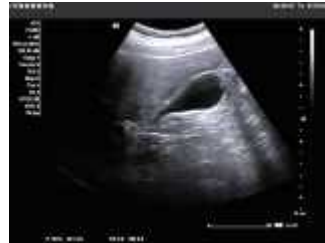

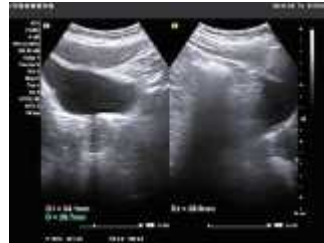

影像所见:

肝脏大小形态正常, 包膜光滑完整, 实质回声细腻、增强, 肝内管道系统走行欠清晰, 门静脉及肝内胆管不扩张。
胆囊大小形态正常, 壁不厚、光滑, 囊内透声好, 肝外胆管不扩张。
胰腺大小形态正常, 实质回声均匀, 主胰管不扩张。
脾脏大小形态正常, 实质回声均匀, 脾门静脉不宽。
双肾大小形态正常, 皮髓质分界清晰, 集合系统未见分离, 双侧输尿管未见扩张。
膀胱充盈佳, 未见明显异常。
前列腺形态正常, 大小约 3.4*3.0*2.9cm, 实质回声均匀。

影像诊断:

脂肪肝 (轻-中度)

报告医师: 李菊蓉

检查日期: 2026-07-07

审核医师:

报告日期: 2026-07-07



医学影像

注: 本报告仅供临床医生参考!

地址: 大同市魏都大道 79 号。若有疑问, 请致电: 0352---2830580

ID 号: 2107020585

影像号: CT20260707055

姓名: 葛健

年龄: 31 岁

性别: 男

检查设备: 西门子量子双源 CT

体检号: 326223

申请医院: 本院

体检科室: 体检科

检查部位: CT 检查

经典图像:



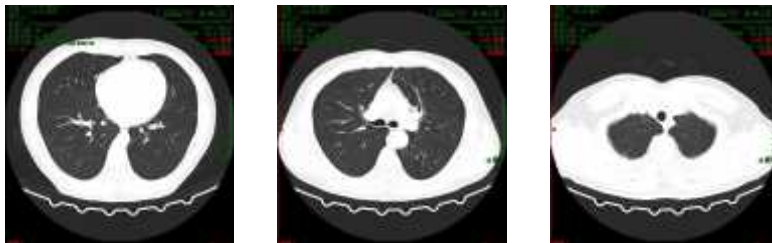

影像所见:

双侧胸廓对称, 气管居中。气管及支气管未见狭窄及阻塞。双肺支气管血管束形态、结构、走行正常, 肺内未见异常密度。双肺门不大, 形态自然。心脏及大血管大小、形态未见异常。纵隔内未见肿块及肿大淋巴结。胸膜无增厚, 胸膜腔内无积液。胸壁软组织及骨骼未见病变征象。

影像诊断:

胸部 CT 平扫未见异常

报告医师: 张剑峰

检查日期: 2026-07-07

审核医师:

报告日期: 2026-07-07