



检 查 结 果

姓 名	安文君 1
性 别	男 年龄 42 岁
联系电话	19920001118
体检日期	2024-12-15

检验报告

ID 号: 2106240590

影像号: CT20241215065

姓名: 安文君 1

年龄: 42 岁

性别: 男

检查设备: 西门子量子双源 CT

体检号: 324863

申请医院: 本院

体检科室: 体检科

检查部位: CT 检查

经典图像:



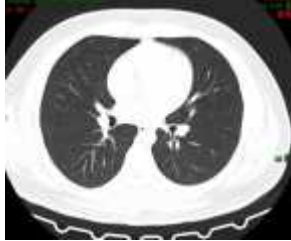

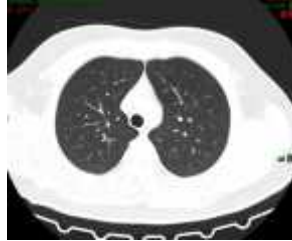

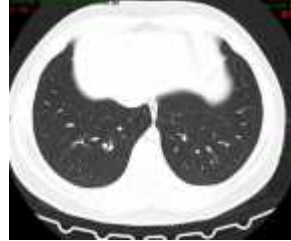

影像所见:

胸廓对称, 骨性肋骨完整, 胸壁软组织结构良好, 两肺支气管血管纹理走行分布良好, 支气管束结构清晰, 双肺通气良好。肺门结构未见异常。纵隔无偏移, 段以上支气管通畅。心影及大血管形态结构正常, 纵隔内未见肿大淋巴结。胸膜未见异常。

影像诊断:

胸部未见明显异常

报告医师: 剧艳军

检查日期: 2024-12-15

审核医师: 剧艳军

报告日期: 2024-12-15

