



2106220625

检 查 结 果

姓 名	董宏霞
性 别	女 年龄 34 岁
联系电话	13403638822
体检日期	2021-06-22

检验报告

Rich 大同瑞慈康复医院
超声诊断图文报告

流水号: 2106220625

超声号: 796328

姓名: 董宏霞

年龄: 34 岁

性别: 女

检查设备: Vivid E95

体检号: 303346

申请医院: 本院

体检科室: 体检科

检查部位: 乳腺彩超

经典图像:



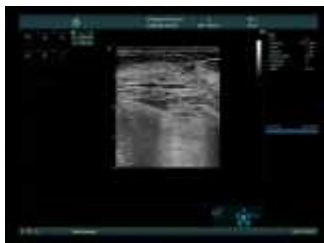

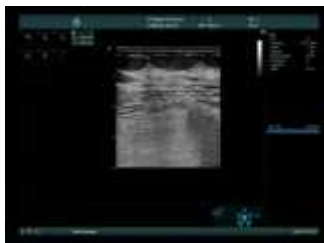

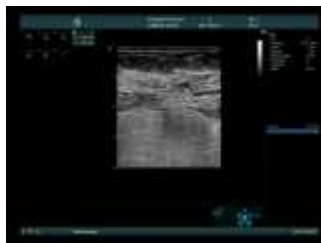

影像所见:

双侧乳腺腺体层次清晰, 右乳腺体厚 0.8cm, 左乳腺体厚 0.9cm, 乳导管未见扩张, 左乳 11-12 点位探及弱回声结节, 大小约 5.9*2.4mm, 边界清, 10 点位探及囊性结节, 大小约 2.0*1.4mm, 边界清, 12 点位乳晕区探及弱回声结节, 大小约 3.3*2.5mm, 边界清, 9 点位探及囊性结节, 大小约 4.9*1.9mm, 边界清, 右乳 8-9 点位探及囊性结节, 大小约 2.3*1.5mm, 边界清, CDFI: 未见异常血流信号。

双侧腋下未见明显肿大淋巴结。

影像诊断:

双乳结节 (左乳多发)

报告医师:

检查日期: 2021-08-25

审核医师:

报告日期: 2021-08-25



注: 本报告仅供临床医生参考!

地址: 大同市魏都大道 79 号。若有疑问, 请致电: 0352---2830580

