



检 查 结 果

姓 名	刘锦国
性 别	男 年龄 45 岁
联系电话	15835361680
体检日期	2026-07-28

检验报告

尿常规

项目名称	检查结果	单位	参考值	提示
胆红素(BIL)	-		阴性	
隐血(ERY)	+-		阴性	
小圆上皮细胞(SRC)	0	个/u1	0--0	
维生素 C	-		阴性	
异常红细胞	0	个/u1	0--3	
红细胞（正常）	2	个/u1	0--6	
鳞状上皮细胞	7	/HP	0--0	↑
粘液丝	3	/HP	0--0	↑
尿葡萄糖(GLU)	-		阴性	
酮体(KET)	-		阴性	
比重(SG)	1.030		1.003--1.030	
酸碱度(PH)	5.0		4.5--8.0	
尿蛋白质(PRO)	+-		阴性	
尿胆原(URO)	-		阴性	
亚硝酸盐(NIT)	-		阴性	
尿白细胞(LEU)	+-		阴性	

***小结:**
隐血(ERY)+- 鳞状上皮细胞偏高(7 /HP) 粘液丝偏高(3 /HP) 尿蛋白质(PRO)+- 尿白细胞(LEU)+-
操作员：荆鹏山 检查日期:2026-07-28 检查医生:

血凝四项

项目名称	检查结果	单位	参考值	提示
凝血酶原时间(PT)	12.8	秒	9.3--14	
活化部分凝血活酶时间(APTT)	38.4	秒	27.9--43.3	

凝血酶时间（TT）	17.8	秒	14--21	
纤维蛋白原(FIB)	2.10	g/L	2--4	
国际标准化比值(INR)	1.10	INR	0.85--1.30	

*小结:

未见异常

操作员：荆鹏山 检查日期:2026-07-28 检查医生:

血常规（五分类）				
项目名称	检查结果	单位	参考值	提示
白细胞(WBC)	6.35	10 ⁹ /L	3.5--9.5	
淋巴细胞绝对值(LY#)	2.53	10 ⁹ /L	1.1--3.2	
淋巴细胞百分比(LY%)	39.9	%	20--50	
中性粒细胞绝对值(GR#)	3.42	10 ⁹ /L	1.8--6.3	
中性粒细胞百分比(GR%)	53.8	%	40--75	
嗜碱性粒细胞绝对值(BA#)	0.01	10 ⁹ /L	0--0.06	
嗜碱性粒细胞百分比(BA%)	0.1	%	0--1.0	
嗜酸性粒细胞绝对值(E0#)	0.10	10 ⁹ /L	0.02--0.52	
嗜酸性粒细胞百分比(E0%)	1.6	%	0.4--8	
血小板(PLT)	265	10 ⁹ /L	125--350	
血小板分布宽度(PDW)	10.0	f1	9.0--17	
平均血小板体积(MPV)	9.8	f1	6.0--14.0	
血小板压积(PCT)	0.260	%	0.11--0.28	
红细胞(RBC)	4.09	10 ¹² /L	4.3--5.8	↓
血红蛋白	120	g/L	130--175	↓
红细胞压积(HCT)	35.9	%	40--50	↓
红细胞平均体积(MCV)	87.9	f1	82--100	
平均血红蛋白含量(MCH)	29.4	pg	27--34	
平均血红蛋白浓度(MCHC)	334	g/L	316--354	
单核细胞绝对值(MO#)	0.29	10 ⁹ /L	0.1--0.6	

单核细胞百分比(MO%)	4.6	%	3--10	
红细胞分布宽度标准差(RDW-SD)	40.5	f1	35--56	
红细胞分布宽度变异系数(RDW-CV)	13.1	%	11.6--16.6	
大血小板比率	23.4	%	11--45	
大血小板数目	62	10 ⁹ /L	30--90	
未成熟粒细胞数目	0.00	10 ⁹ /L	0--0.6	
未成熟粒细胞百分比	0.0	%	0--10	
有核红细胞数目	0.000	10 ⁹ /L	0--9999	
有核红细胞百分比	0.00	/100WBC	0--9999	

***小结:**
红细胞(RBC)偏低(4.09 ×10¹²/L) 血红蛋白偏低(120 g/L) 红细胞压积(HCT)偏低(35.9 %)
操作员：祁佳佳 检查日期:2026-07-28 检查医生:

同型半胱氨酸				
项目名称	检查结果	单位	参考值	提示
同型半胱氨酸	8.20	umol/L	0--15	

***小结:**
未见异常
操作员：孙钰 检查日期:2026-07-28 检查医生:

尿沉渣				
项目名称	检查结果	单位	参考值	提示
白细胞尿	4	个/u1	0--13	
上皮细胞(EC)	7	/HP	0--28	
管型(CAST)	0	个/u1	0--1	
霉菌(尿)	0	/HP	0--0	
结晶	0	/HP	0--10	
透明度(CLA)	清亮			
胆红素(BIL)	-		阴性	

颜色 (Colour)	淡黄色			
红细胞 (尿) (RBC)	2	个/u1	0—6	

*小结:

未见异常

操作员：荆鹏山 检查日期:2026-07-28 检查医生:

生化 1 (特殊级)				
项目名称	检查结果	单位	参考值	提示
碳酸氢根 (HCO3)	22.40	mmol/L	22--29	
总蛋白 (T PROT)	71.9	g/L	65--85	
白蛋白 (ALB)	41.40	g/L	40--55	
球蛋白 (GLB)	30.50	g/L	15--35	
白蛋白/球蛋白 (ALB/GLB)	1.36		1.0--2.5	
碱性磷酸酶 (ALP)	37.0	U/L	45--125	↓
肌酐 (CREA)	49.90	umol/L	57--97	↓
尿酸 (UA)	237.00	umol/L	200--420	
钾 (K)	3.97	mmol/L	3.5--5.3	
钠 (Na)	146.8	mmol/L	137--147	
氯 (Cl)	105.3	mmol/L	99--110	
钙 (Ca)	2.38	mmol/L	2.11--2.52	
乳酸脱氢酶 (LDH)	132.00	U/L	120--250	
淀粉酶 (AMY)	65.00	IU/L	35--135	
葡萄糖 (GLU)	4.35	mmol/L	3.89--6.1	
总胆红素 (TBIL)	8.30	umol/L	0--26	
直接胆红素 (DBIL)	2.1	umol/L	0--8.0	
间接胆红素 (IBIL)	6.20	umol/L	0--17.39	
丙氨酸氨基转移酶 (ALT)	14.00	U/L	9--50	
门冬氨酸氨基转移酶 (AST)	15.00	U/L	15--40	
尿素测定 (Urea)	7.38	mmol/L	3.1--8.0	

肌酸激酶 (CK)	53.00	U/L	50--310	
α-羟丁酸脱氢酶	82.00	U/L	72--182	
C 反应蛋白	0.30	mg/L	0--3	
动脉硬化指数	1.36		1.31--3.19	
谷草比谷丙	1.07		0.4--2.5	
总胆固醇 (CHOL)	3.83	mmol/L	2.59--5.2	
甘油三脂 (TG)	1.34	mmol/L	0.7--1.7	
低密度脂蛋白 (LDL)	2.02	mmol/L	0--3.37	
高密度脂蛋白 (HDL)	1.48	mmol/L	0.77--1.55	

*小结:

碱性磷酸酶 (ALP) 偏低 (37.0 U/L) 肌酐 (CREA) 偏低 (49.90 umol/L)

操作员：孙钰 检查日期:2026-07-28 检查医生:

体检科 12导联心电图报告

刘锦国

男

45岁

ID:2106150520

申请科室:体检科

体检号:322899

病床号:

HR: 68bpm

QT/QTc:385/409ms

P: 103ms

P/QRS/T :59/69/17deg.

PR: 139ms

RV5/SV1 :1.029/1.240mV

QRS: 99ms



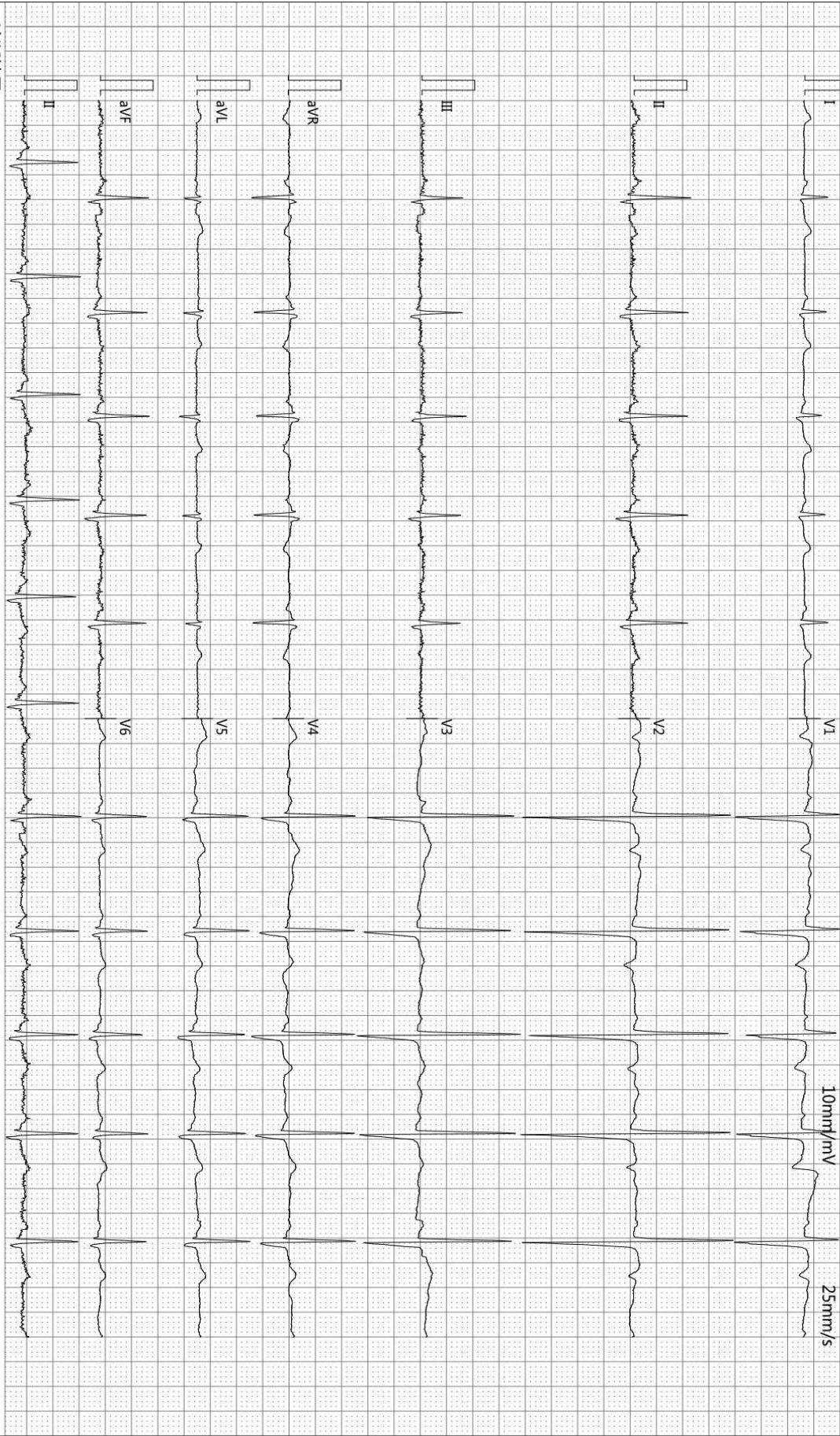

诊断结果:

- 1.窦性心律不齐
- 2.T波改变(IIIaVFV1,V2,V3)

-35Hz AC50

检查:2026-07-28 08:36:44

打印:2026-07-28 08:59:32

报告需医生确认:

SE-1515 V1.40

SEMP V1.90

仅供临床参考

曾春玲

大同瑞慈康复医院

¹⁴C呼气试验检验报告

姓 名	刘锦国	年龄	45	性别	男
住院号	0	日期	2026/7/28 9:16:54	电话	15835361680
送检医生	曹居杰	样品编号	0144	编号	2106150520

¹⁴C呼气试验



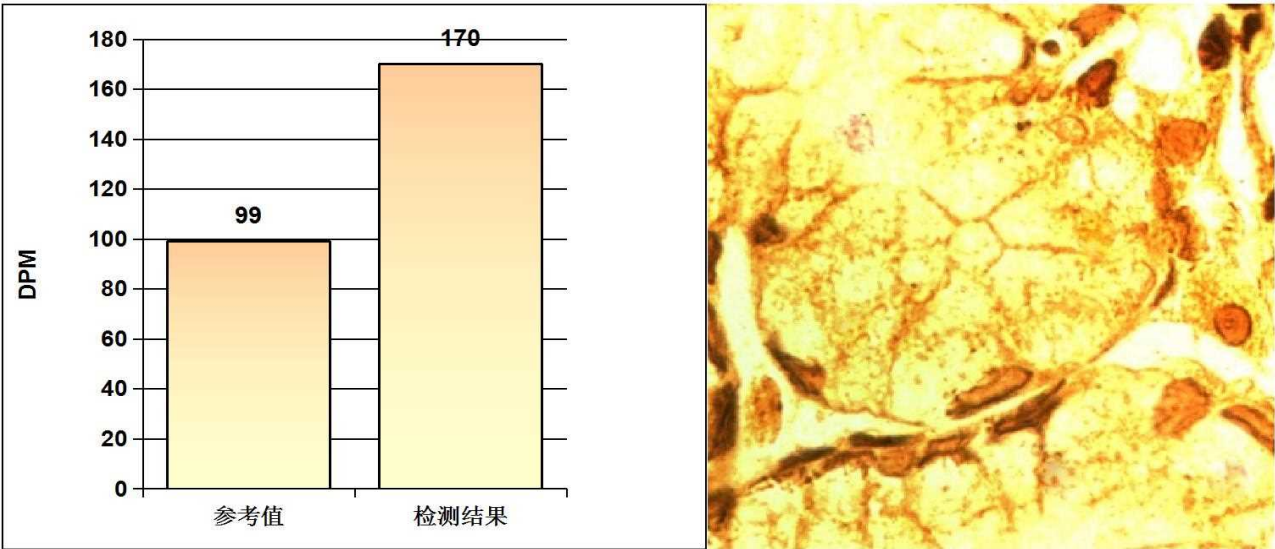

阳性参考值 (Disintegrations Per Minute(DPM)):

DPM值:	dpm> 2499	阳性++++
	1499< dpm≤2499	阳性+++
	499< dpm≤1499	阳性++
	149< dpm≤499	阳性+
	dpm≤99	阴性
	99< dpm≤149	不确定

检测结果: dpm= 170 阳性+

检测者: 宋晓宁

Rich 大同瑞慈康复医院
超声诊断图文报告

流水号: 2106150520

超声号: 2230724

姓名: 刘锦国

年龄: 45 岁

性别: 男

检查设备: Vivid E95

体检号: 322899

申请医院: 本院

体检科室: 体检科

检查部位: 甲状腺彩超

经典图像:



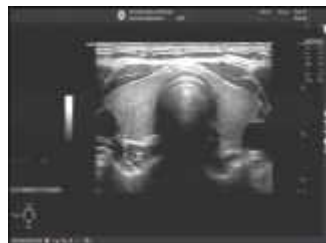

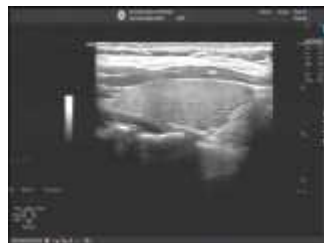

影像所见:

甲状腺双侧叶形态正常, 包膜完整, 实质回声均匀, CDFI: 未见异常血流信号。
双侧颈部未见明显肿大淋巴结。

影像诊断:

甲状腺双侧叶未见异常

报告医师:

检查日期: 2026-07-28

审核医师:

报告日期: 2026-07-28



医学影像

注: 本报告仅供临床医生参考!

地址: 大同市魏都大道 79 号。若有疑问, 请致电: 0352---2830580

Rich 大同瑞慈康复医院
超声诊断图文报告

流水号: 2106150520

超声号: 2230730

姓名: 刘锦国

年龄: 45 岁

性别: 男

检查设备: Vivid E95

体检号: 322899

申请医院: 本院

体检科室: 体检科

检查部位: 颈部血管彩超

经典图像:



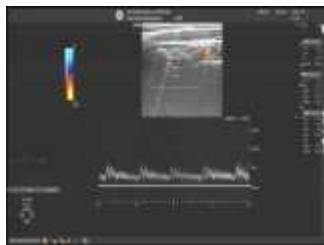

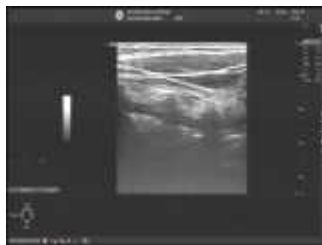

影像所见:

右锁骨下动脉起始处、双侧颈总动脉、颈内、颈外动脉起始段内中膜不增厚, 内壁欠光滑, 管壁未见明确强回声斑。CDFI: 血流充盈好。PW: 频谱形态正常。

双侧椎动脉走行正常, 椎动脉内径正常, 管壁不厚, 管腔内为无回声, CDFI: 血流充盈好。PW: 频谱正常。

影像诊断:

双侧颈动脉、椎动脉未见明显异常

报告医师:

检查日期: 2026-07-28

审核医师:

报告日期: 2026-07-28



医学影像

注: 本报告仅供临床医生参考!

地址: 大同市魏都大道 79 号。若有疑问, 请致电: 0352---2830580



流水号: 2106150520

超声号: 2230732

姓名: 刘锦国

年龄: 45 岁

性别: 男

检查设备: Vivid E95

体检号: 322899

申请医院: 本院

体检科室: 体检科

检查部位: 全腹彩超

经典图像:



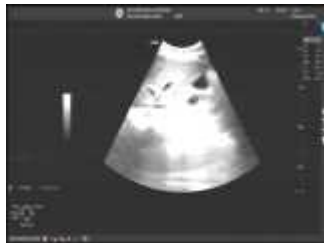

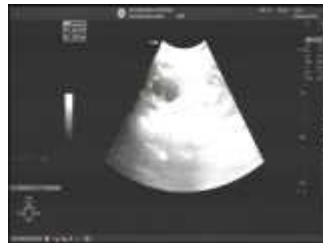

影像所见:

肝脏大小形态正常, 包膜光滑完整, 实质回声均匀, 肝内管道系统走行清晰, 门静脉及肝内胆管不扩张。

胆囊大小形态正常, 壁不厚、光滑, 囊内透声好, 肝外胆管不扩张。

胰腺大小形态正常, 实质回声均匀, 主胰管不扩张。

脾脏大小形态正常, 实质回声均匀, 脾门静脉不宽。

双肾大小形态正常, 皮髓质分界清晰, 双肾内均探及多个囊性无回声区, 右侧大者约 2.3*2.1cm, 左侧大者约 4.2*2.8cm, 均边界清, 内透声可, 另于右肾下极探及直径约 0.7cm 强回声斑, 后伴声影, 左肾探及多个强回声斑, 大者位于中极肾大盏, 直径约 0.7cm, 后伴声影, 双肾集合系统未见分离, 双侧输尿管未见扩张。

影像诊断:

1. 双肾多发囊肿
2. 双肾结石 (左肾多发)

报告医师:

检查日期: 2026-07-28

审核医师:

报告日期: 2026-07-28



医学影像

注: 本报告仅供临床医生参考!

地址: 大同市魏都大道 79 号。若有疑问, 请致电: 0352---2830580

ID 号: 2106150520

影像号: CT20260728036

姓名: 刘锦国

年龄: 45 岁

性别: 男

检查设备: 西门子量子双源 CT

体检号: 322899

申请医院: 本院

体检科室: 体检科

检查部位: CT 检查

经典图像:



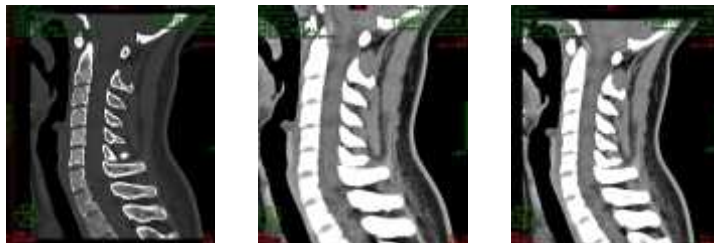

影像所见:

颈椎生理曲度变直, 序列整齐。椎体及椎间盘未见异常, 骨质结构未见异常, 双侧椎间孔及椎管未见狭窄。硬膜囊内未见异常密度影。黄韧带未见肥厚。椎旁软组织未见异常。

影像诊断:

颈椎 CT 平扫未见明显病变

报告医师: 张剑峰

检查日期: 2026-07-29

审核医师:

报告日期: 2026-07-29