



检 查 结 果

姓 名	张伍元
性 别	男 年龄 56 岁
联系电话	13994312601
体检日期	2026-06-21

淋巴细胞百分比 (LY%)	25.4	%	20--50	
中性粒细胞绝对值 (GR#)	9.05	$10^9/L$	1.8--6.3	↑
中性粒细胞百分比 (GR%)	70.5	%	40--75	
嗜碱性粒细胞绝对值 (BA#)	0.04	$10^9/L$	0--0.06	
嗜碱性粒细胞百分比 (BA%)	0.3	%	0--1.0	
嗜酸性粒细胞绝对值 (EO#)	0.01	$10^9/L$	0.02--0.52	↓
嗜酸性粒细胞百分比 (EO%)	0.1	%	0.4--8	↓
血小板 (PLT)	233	$10^9/L$	125--350	
血小板分布宽度 (PDW)	10.2	f1	9.0--17	
平均血小板体积 (MPV)	9.6	f1	6.0--14.0	
血小板压积 (PCT)	0.224	%	0.11--0.28	
红细胞 (RBC)	4.95	$10^{12}/L$	4.3--5.8	
血红蛋白	159	g/L	130--175	
红细胞压积 (HCT)	48.7	%	40--50	
红细胞平均体积 (MCV)	98.3	f1	82--100	
平均血红蛋白含量 (MCH)	32.2	pg	27--34	
平均血红蛋白浓度 (MCHC)	327	g/L	316--354	
单核细胞绝对值 (MO#)	0.47	$10^9/L$	0.1--0.6	
单核细胞百分比 (MO%)	3.7	%	3--10	
红细胞分布宽度标准差 (RDW-SD)	49.0	f1	35--56	
红细胞分布宽度变异系数 (RDW-CV)	13.9	%	10.6--16.6	
大血小板比率	23.1	%	11--45	
大血小板数目	54	$10^9/L$	30--90	
未成熟粒细胞数目	0.00	$10^9/L$	0--0.6	
未成熟粒细胞百分比	0.0	%	0--10	
有核红细胞数目	0.002	$10^9/L$	0--9999	
有核红细胞百分比	0.02	/100WBC	0--9999	

*小结:

白细胞(WBC) 偏高($12.83 \times 10^9/L$) 淋巴细胞绝对值(LY#) 偏高($3.26 \times 10^9/L$) 中性粒细胞绝对值(GR#) 偏高($9.05 \times 10^9/L$) 嗜酸性粒细胞绝对值(E0#) 偏低($0.01 \times 10^9/L$) 嗜酸性粒细胞百分比(E0%) 偏低(0.1 %)

操作员：荆鹏山 检查日期:2026-06-21 检查医生:祁佳佳

肾功三项				
项目名称	检查结果	单位	参考值	提示
肌酐(CREA)	73.10	umol/L	57--97	
尿酸(UA)	306.00	umol/L	200--420	
尿素测定(Urea)	9.23	mmol/L	3.1--8.0	↑

*小结:

尿素测定(Urea) 偏高(9.23 mmol/L)

操作员：梁可欣 检查日期:2026-06-21 检查医生:

空腹血糖				
项目名称	检查结果	单位	参考值	提示
葡萄糖(GLU)	5.54	mmol/L	3.89--6.1	

*小结:

未见异常

操作员：梁可欣 检查日期:2026-06-21 检查医生:

尿沉渣				
项目名称	检查结果	单位	参考值	提示
白细胞尿	9	个/u1	0--13	
上皮细胞(EC)	1	/HP	0--28	
管型(CAST)	0	个/u1	0--1	
霉菌(尿)	0	/HP	0--0	
结晶	3	/HP	0--10	
透明度(CLA)	清亮			
胆红素(BIL)	-		阴性	

颜色 (Colour)	淡黄色			
红细胞 (尿) (RBC)	1	个/u1	0--6	

***小结:**

未见异常

操作员：荆鹏山 检查日期:2026-06-21 检查医生:

血脂四项

项目名称	检查结果	单位	参考值	提示
动脉硬化指数	2.05		1.31--3.19	
总胆固醇 (CHOL)	7.25	mmol/L	2.59--5.2	↑
甘油三脂 (TG)	1.01	mmol/L	0.7--1.7	
低密度脂蛋白 (LDL)	4.08	mmol/L	0--4.13	
高密度脂蛋白 (HDL)	1.99	mmol/L	0.77--1.55	↑

***小结:**

总胆固醇 (CHOL) 偏高 (7.25 mmol/L) 高密度脂蛋白 (HDL) 偏高 (1.99 mmol/L)

操作员：梁可欣 检查日期:2026-06-21 检查医生:

肝功能三项

项目名称	检查结果	单位	参考值	提示
γ-谷氨酰转肽酶 (GGT)	19.0	U/L	10--60	
丙氨酸氨基转移酶 (ALT)	18.00	U/L	9--50	
门冬氨酸氨基转移酶 (AST)	26.00	U/L	15--40	
谷草比谷丙	1.44		0.4--2.5	

***小结:**

未见异常

操作员：梁可欣 检查日期:2026-06-21 检查医生:

(男) 肿瘤三项

项目名称	检查结果	单位	参考值	提示
前列腺特异性抗原 (PSA)	2.17	ng/ml	0--4.0	

癌胚抗原 (CEA)	3.57	ng/ml	0--5	
甲胎蛋白 (AFP)	3.68	ng/ml	0--7	

*小结:
未见异常

操作员：王小雪 检查日期:2026-06-21 检查医生:

体检科 12导联心电图报告

张元元

男

56岁

ID:2103260532

申请科室:体检科

体检号:316417

病床号:

HR: 81bpm

QT/QTc:354/412ms

P: 100ms

P/QRS/T: 81°/76/69deg.

PR: 153ms

RV5/SV1: 1.103/0.954mV

QRS: 89ms



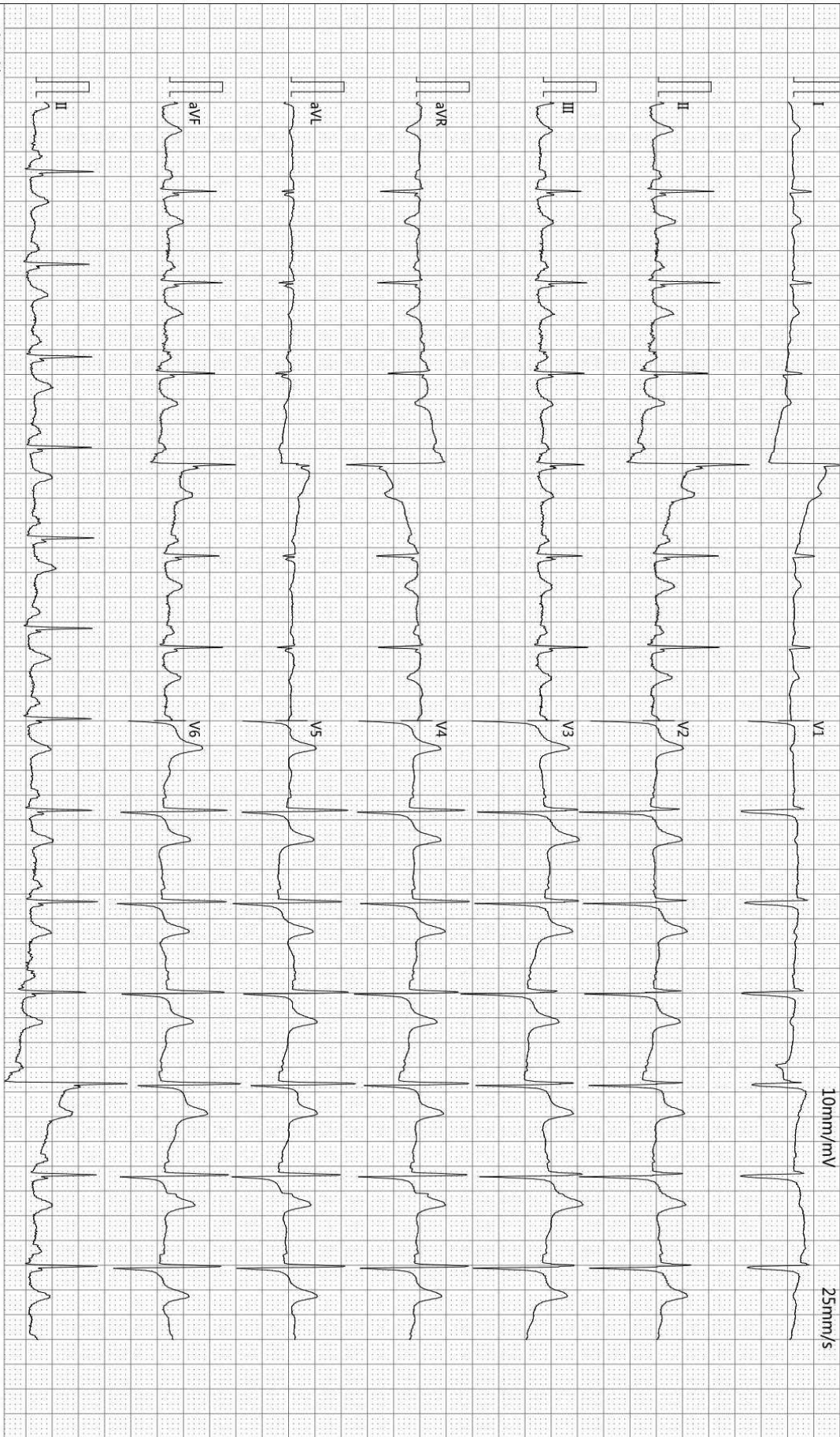

诊断结果:

- 1.窦性心律
- 2.正常心电图

-35Hz AC50

检查:2026-06-21 09:17:49

打印:2026-06-21 09:23:54

报告需医生确认:

SE-1515 V1.40

SEMP V1.90

仅供临床参考

曾春玲

大同瑞慈康复医院

¹⁴C呼气试验检验报告

姓 名	张伍元	年龄	56	性别	男
住院号	0	日期	2026/6/21 9:30:24	电话	13994312601
送检医生	曹居杰	样品编号	9622	编号	2103260532

¹⁴C呼气试验



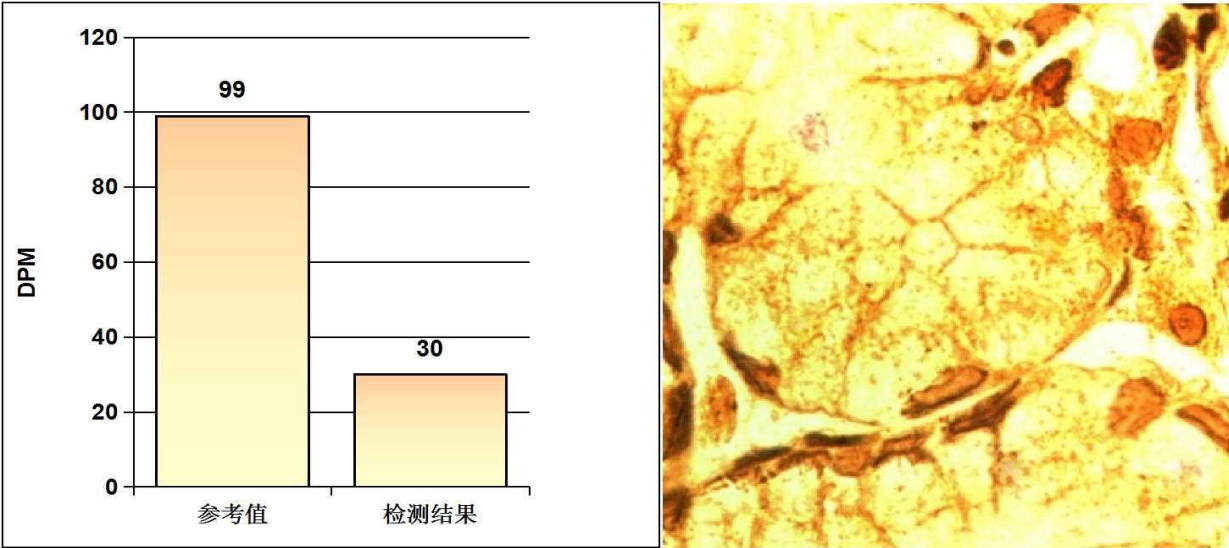

阳性参考值 (Disintegrations Per Minute(DPM)):

DPM值:	dpm> 2499	阳性++++
	1499<dpm≤2499	阳性+++
	499<dpm≤1499	阳性++
	149<dpm≤499	阳性+
	dpm≤99	阴性
	99<dpm≤149	不确定

检测结果: dpm= 30 阴性

检测者: 宋晓宁

大同瑞慈康复医院
双能X线骨密度检查报告单

姓名:	张伍元	年龄:	61.4岁	申请科室:	
生日:	1965/01/17	体重:	53.0 kg	住院号:	
身高:	163.0 cm	种族:	亚裔人	检查ID:	
性别:	男性			检查日期:	2026/06/21



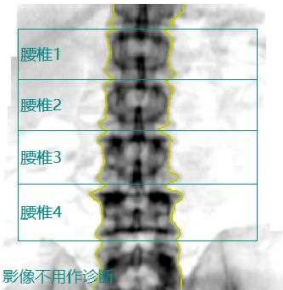

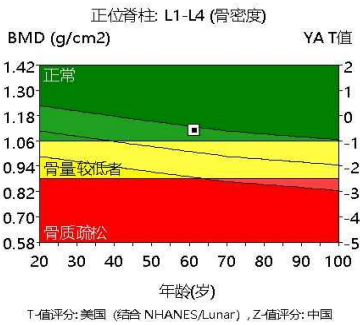

区域	骨密度 (g/cm ²)	YA T值	AM Z值	骨矿盐量 (BMC)	面积 (cm ²)
腰椎1	1.015	-1.0	0.5	12.98	12.79
腰椎2	1.049	-1.3	0.3	14.32	13.65
腰椎3	1.154	-0.4	0.9	17.48	15.15
腰椎4	1.189	-0.1	1.1	21.19	17.83
L1-L4	1.110	-0.6	0.9	65.98	59.42

诊断意见:
腰椎正位: L1、L2骨量减少, L3、L4 正常骨密度。

注: 绝经后女性及50岁以上男性BMD报告原则: $T \leq -2.5$ 骨质疏松, $-2.5 < T < -1.0$ 骨量减少, $-1.0 \leq T$ 正常骨密度。
绝经前女性及50岁以下男性BMD报告原则: $Z > -2.0$ 骨密度在同龄人范围内, $Z \leq -2.0$ 骨密度低于同龄人范围。



操作者: 常健

大同瑞慈健康体检 动脉阻塞与僵硬度检测报告单		病历号：2103260532 检查号：12860 姓 名：张伍元 性 别：男 年 龄：56 岁 身 高：163.0 cm 体 重：53.0 kg BMI：19.9	
心电图 HR: 91 上臂(右) UT: 193 ms MAP%: 55 % AI: 67 % 上臂(左) UT: 173 ms MAP%: 54 % 脚踝(右) UT: 134 ms MAP%: 30 % 脚踝(左) UT: 130 ms MAP%: 26 %			
四肢动脉血压值(mmHg) 上臂(右) SBP: 166 MBP: 121 DBP: 97 PP: 69 上臂(左) SBP: 164 MBP: 126 DBP: 97 PP: 67 脚踝(右) SBP: 188 MBP: 160 DBP: 111 PP: 77 脚踝(左) SBP: 189 MBP: 144 DBP: 110 PP: 79 动脉阻塞值 ABI(R): 1.13 ABI(L): 1.14 BAI(R): 0.88 BAI(L): 0.87		动脉硬化分析(PWV)图 PWV(右): 1497 cm/s PWV(左): 1573 cm/s	
检查所见 双侧上肢血压偏高；双侧上肢血压无明显差异；双侧上肢脉压增大；双侧下肢血压无明显差异；双侧下肢脉压增大； 双侧下肢静态ABI在正常范围； 左侧baPWV增快；右侧baPWV增快； 四肢动脉脉搏波形未见异常。 操作者：邢秀彬		诊断所见 双侧下肢静态ABI未见异常； 双侧外周动脉僵硬度增高。	

Rich 大同瑞慈康复医院
超声诊断图文报告

流水号: 2103260532

超声号: 2200187

姓名: 张伍元

年龄: 56 岁

性别: 男

检查设备: Vivid E95

体检号: 316417

申请医院: 本院

体检科室: 体检科

检查部位: 甲状腺彩超

经典图像:



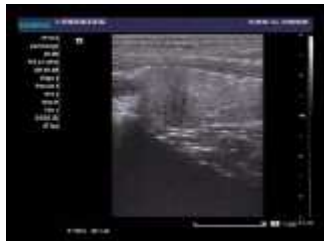

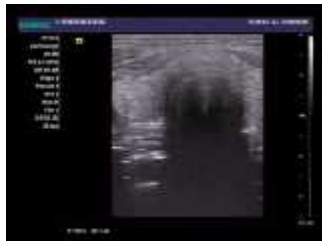

影像所见:

甲状腺双侧叶形态正常, 包膜完整, 实质回声均匀, CDFI: 未见异常血流信号。
双侧颈部未见明显肿大淋巴结。

影像诊断:

甲状腺双侧叶未见异常

报告医师: 李菊蓉

检查日期: 2026-06-21

审核医师:

报告日期: 2026-06-21



注: 本报告仅供临床医生参考!

地址: 大同市魏都大道 79 号。若有疑问, 请致电: 0352---2830580

Rich 大同瑞慈康复医院
超声诊断图文报告

流水号: 2103260532

超声号: 2200189

姓名: 张伍元

年龄: 56 岁

性别: 男

检查设备: Vivid E95

体检号: 316417

申请医院: 本院

体检科室: 体检科

检查部位: 颈部血管彩超

经典图像:



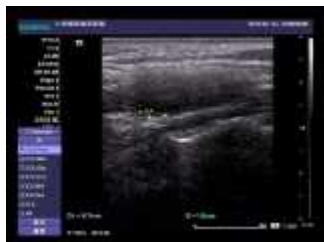

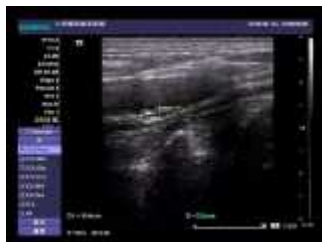

影像所见:

双侧颈总动脉膨大前后壁均探及混合回声斑, 右侧前壁范围约 4.9*1.5mm, 后壁范围约 8.4*2.5mm, 左侧前壁范围约 3.5*1.8mm, 后壁范围约 5.7*1.6mm, 右锁骨下动脉起始处、双侧颈内、颈外动脉起始段内中膜不增厚, 内壁欠光滑, 管壁未见明确强回声斑。CDFI: 血流充盈好。PW: 频谱形态正常。 双侧椎动脉走行正常, 椎动脉内径正常, 管壁不厚, 管腔内为无回声, CDFI: 血流充盈好。PW: 频谱正常。

影像诊断:

双侧颈总动脉膨大前后壁粥样斑块形成

报告医师: 李菊蓉

检查日期: 2026-06-21

审核医师:

报告日期: 2026-06-21



注: 本报告仅供临床医生参考!

地址: 大同市魏都大道 79 号。若有疑问, 请致电: 0352---2830580



大同瑞慈康复医院

超声诊断图文报告

流水号: 2103260532

超声号: 2200191

姓名: 张伍元

年龄: 56 岁

性别: 男

检查设备: Vivid E95

体检号: 316417

申请医院: 本院

体检科室: 体检科

检查部位: 全腹彩超

经典图像:



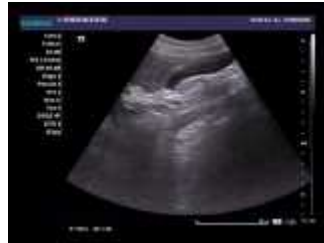

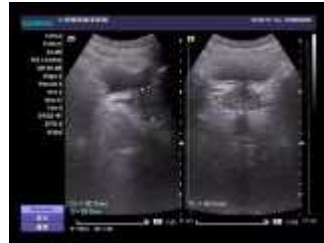

影像所见:

肝脏大小形态正常, 包膜光滑完整, 实质回声均匀, 肝内管道系统走行清晰, 门静脉及肝内胆管不扩张。

胆囊大小形态正常, 壁不厚、光滑, 囊内透声好, 肝外胆管不扩张。

胰腺大小形态正常, 实质回声均匀, 主胰管不扩张。

脾脏大小形态正常, 实质回声均匀, 脾门静脉不宽。

双肾大小形态正常, 皮髓质分界清晰, 集合系统未见分离, 双侧输尿管未见扩张。

膀胱充盈佳, 未见明显异常。

前列腺形态正常, 大小约 3.0*4.0*2.8cm, 实质回声均匀。

影像诊断:

肝、胆、脾、胰、双肾、前列腺未见明显异常

报告医师: 李菊蓉

检查日期: 2026-06-21

审核医师:

报告日期: 2026-06-21



医学影像

注: 本报告仅供临床医生参考!

地址: 大同市魏都大道 79 号。若有疑问, 请致电: 0352---2830580

ID 号: 2103260532

影像号: CT20260621044

姓名: 张伍元

年龄: 56 岁

性别: 男

检查设备: 西门子量子双源 CT

体检号: 316417

申请医院: 本院

体检科室: 体检科

检查部位: 肺部双源 CT

经典图像:



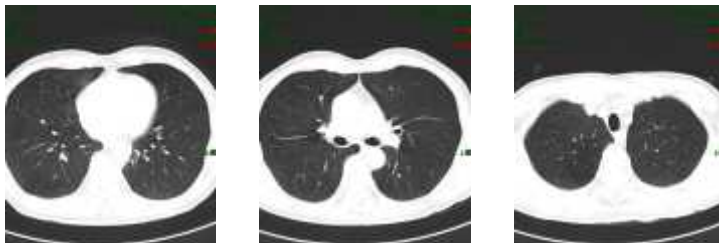

影像所见:

双侧胸廓对称, 气管居中。气管及支气管未见狭窄及阻塞。双肺支气管血管束形态、结构、走行正常, 钙化灶。左肺下叶后基底段 (IM329) 见磨玻璃结节, 大小约为 $0.4\text{cm} \times 0.3\text{cm}$, 右肺上叶前段 (IM164) 见实性结节, 大小约为 $0.6\text{cm} \times 0.4\text{cm}$, 双肺门不大, 形态自然。心脏及大血管大小、形态未见异常。纵隔内未见肿块及肿大淋巴结。胸膜无增厚, 胸膜腔内无积液。胸壁软组织及骨骼未见病变征象。

影像诊断:

两肺微小结节, 建议随诊复查 (1 年)

报告医师:

检查日期: 2026-06-22

审核医师:

报告日期: 2026-06-22