



2103100539

大同五洲心血管病医院

健康体检报告

体检编号	315356	工号	23
姓名	宋彩虹 1		
性别	男	年龄	68 岁
单位	大同市妇女儿童教育中心		
部门	大同市妇女儿童教育中心		
联系电话	18234287803		
体检日期	2026-03-08		

尊敬的宋彩虹 1 先生您好！

首先，五洲心血管健康体检全体员工欢迎您的光临，并对您的信任表示衷心的感谢！

您于 2026-03-08 （体检编号：315356）完成健康检查，本机构的各科医生已根据您的体检项目及结果，汇总成此份健康体检报告，并经总检医生审核。据此提出对您健康状况的综合分析及建议。

五洲心血管健康体检倡导守护心健康，预见未来的人文理念。希望您仔细阅读并妥善地保管此份健康体检报告，并认真关注报告中的提示与建议，若您对报告内容有任何疑问，可直接与五洲健康体检客服部联系，进一步咨询。

健康体检咨询电话：0352-5332388

客户服务咨询电话：0352-5339811

五洲健康体检报告由下列内容组成：

第一部分：主检报告

第二部分：分科分项结果

第三部分：检验报告

第四部分：附表

大同五洲心血管病医院
0352-5332388

主检报告

检查综述

1、【盆腔彩超】 膀胱后壁左侧输尿管末端内壁回声稍厚、稍强 建议复查 前列腺增生伴钙化斑

医生建议

【前列腺增生伴钙化斑】：

(1)前列腺增生又称前列腺肥大，增生的腺体位于膀胱颈部，会使尿路梗阻，引起尿频和排尿困难，严重影响患者的生活质量，是中老年男性的常见疾病。建议往泌尿科咨询，结合临床诊治。

(2)1、前列腺钙化斑大多数是由于前列腺炎症之后，前列腺内部组织局部出现了纤维化、钙质沉积而引起的。多数患者都是在体检时通过彩超检查时发现的，一般情况没有不适症状不需治疗。2、部分患者如有不适症状，建议前往泌尿科诊断治疗。

【膀胱后壁左侧输尿管末端内壁回声稍厚、稍强】：

(1)建议复查

汇总医生：

主检日期： 2026-03-09

主检医生：

分科结果

检验报告

大同五洲心血管病医院
超声诊断图文报告

流水号: 2103100539

超声号: 2121696

姓名: 宋彩虹 1

年龄: 68 岁

性别: 男

检查设备: Vivid E95

体检号: 315356

申请医院: 本院

体检科室: 体检科

检查部位: 盆腔彩超

经典图像:



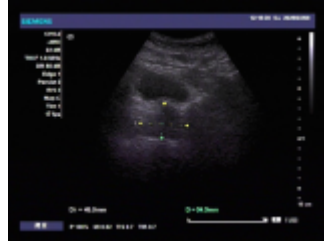

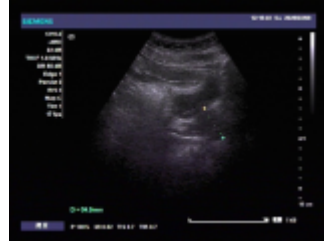

影像所见:

膀胱充盈尚可, 膀胱后壁左侧输尿管末端内壁回声稍厚、稍强, 厚约 0.4cm。
前列腺形态饱满, 大小约 4.6*3.4*3.5cm, 实质回声欠均匀, 其内探及直径约 0.8cm 强回声斑。

影像诊断:

膀胱后壁左侧输尿管末端内壁回声稍厚、稍强建议复查
前列腺增生伴钙化斑

报告医师: 李菊蓉

检查日期: 2026-03-08

审核医师: 李菊蓉

报告日期: 2026-03-08

温馨提示: 本报告仅供临床医生参考! 若有疑问, 请致电: 0352---5339668

地址: 大同市平城区迎宾街 750 号。

大同五洲心血管病医院

0352-5332388