



检 查 结 果

姓 名	李强
性 别	男 年龄 40 岁
联系电话	13613429365
体检日期	2020-11-30

检验报告

姓名: 李强

年龄: 40 岁

性别: 男

检查设备: 西门子数字 X 线摄影

体检号: 196635

申请医院: 本院

体检科室: 体检科

检查部位: 胸部正位片

经典图像:



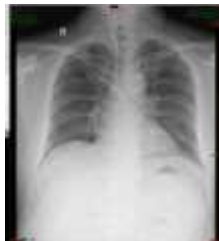

影像所见:

双侧胸廓对称。气管居中, 纵隔无移位。双肺野清晰无异常, 肺纹理走行自然。肺门影未见增大。心脏大小、形态正常。双膈面光滑, 肋膈角锐利。

影像诊断:

胸部平片未见异常。

报告医师:

检查日期: 2021-08-06

审核医师:

报告日期: 2021-08-06

MRI 诊断图文报告

ID 号: 2011300903

影像号: MR20210806030

姓名: 李强

年龄: 40 岁

性别: 男

检查设备: 西门子 1.5T 磁共振

体检号: 196635

申请医院: 本院

体检科室: 体检科

检查部位: MR 检查

经典图像:



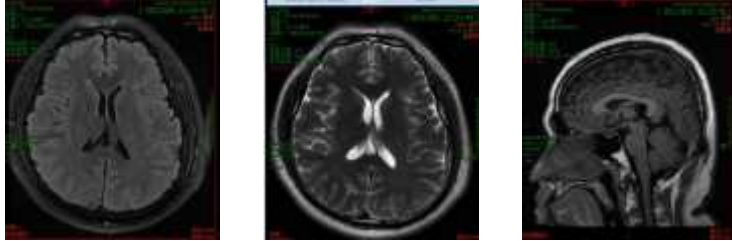

影像所见:

双侧大脑半球对称, 皮髓质分界清, 未见异常信号。脑干、双侧小脑半球未见异常信号及占位征象。脑室、脑池无扩大, 脑沟、脑裂无增宽。中线结构居中。右侧上颌窦粘膜下见扁丘状等 T1 长 T2 信号。

影像诊断:

- 1、脑内 MRI 扫描未见异常
- 2、右侧上颌窦粘膜下囊肿

报告医师: 李珍 1

检查日期: 2021-08-06

审核医师:

报告日期: 2021-08-06



注: 本报告仅供临床医生参考!

地址: 大同市魏都大道 79 号。若有疑问, 请致电: 0352---2830580