



# 检 查 结 果

|      |                   |
|------|-------------------|
| 姓 名  | 陈耀华               |
| 性 别  | 男      年龄    39 岁 |
| 联系电话 | 18035210843       |
| 体检日期 | 2021-10-05        |

## 检验报告

## 尿常规

| 项目名称        | 检查结果  | 单位   | 参考值          | 提示 |
|-------------|-------|------|--------------|----|
| 胆红素(BIL)    | -     |      | 阴性           |    |
| 隐血(ERY)     | 3+    |      | 阴性           |    |
| 小圆上皮细胞(SRC) | 0     | 个/u1 | 0--0         |    |
| 维生素 C       | -     |      | 阴性           |    |
| 异常红细胞       | 0     | 个/u1 | 0--3         |    |
| 红细胞（正常）     | 287   | 个/u1 | 0--6         | ↑  |
| 鳞状上皮细胞      | 0     | /HP  | 0--0         |    |
| 粘液丝         | 0     | /HP  | 0--0         |    |
| 尿葡萄糖(GLU)   | -     |      | 阴性           |    |
| 酮体(KET)     | -     |      | 阴性           |    |
| 比重(SG)      | 1.015 |      | 1.003--1.030 |    |
| 酸碱度(PH)     | 6.0   |      | 4.5--8.0     |    |
| 尿蛋白质(PRO)   | 1+    |      | 阴性           |    |
| 尿胆原(URO)    | -     |      | 阴性           |    |
| 亚硝酸盐(NIT)   | -     |      | 阴性           |    |
| 尿白细胞(LEU)   | 2+    |      | 阴性           |    |

## \*小结:

隐血(ERY) 3+ 正常红细胞偏高(287 个/u1) 尿蛋白质(PRO) 1+ 尿白细胞(LEU) 2+

操作员：胡月 检查日期:2021-12-30

检查医生:

## 血常规（五分类）

| 项目名称         | 检查结果 | 单位       | 参考值      | 提示 |
|--------------|------|----------|----------|----|
| 白细胞(WBC)     | 5.25 | $10^9/L$ | 3.5--9.5 |    |
| 淋巴细胞绝对值(LY#) | 2.20 | $10^9/L$ | 1.1--3.2 |    |

|                      |       |             |            |   |
|----------------------|-------|-------------|------------|---|
| 淋巴细胞百分比 (LY%)        | 42.1  | %           | 20--50     |   |
| 中性粒细胞绝对值 (GR#)       | 2.57  | $10^9/L$    | 1.8--6.3   |   |
| 中性粒细胞百分比 (GR%)       | 49.0  | %           | 40--75     |   |
| 嗜碱性粒细胞绝对值 (BA#)      | 0.03  | $10^9/L$    | 0--0.06    |   |
| 嗜碱性粒细胞百分比 (BA%)      | 0.5   | %           | 0--1.0     |   |
| 嗜酸性粒细胞绝对值 (EO#)      | 0.09  | $10^9/L$    | 0.02--0.52 |   |
| 嗜酸性粒细胞百分比 (EO%)      | 1.6   | %           | 0.4--8.0   |   |
| 血小板 (PLT)            | 222   | $10^9/L$    | 125--350   |   |
| 血小板分布宽度 (PDW)        | 16.0  | f1          | 15--17     |   |
| 平均血小板体积 (MPV)        | 9.8   | f1          | 6.0--14.0  |   |
| 血小板压积 (PCT)          | 0.218 | %           | 0.11--0.28 |   |
| 红细胞 (RBC)            | 4.08  | $10^{12}/L$ | 4.3--5.8   | ↓ |
| 血红蛋白                 | 138   | g/L         | 130--175   |   |
| 红细胞压积 (HCT)          | 40.5  | %           | 40--50     |   |
| 红细胞平均体积 (MCV)        | 99.3  | f1          | 82--100    |   |
| 平均血红蛋白含量 (MCH)       | 33.9  | pg          | 27--34     |   |
| 平均血红蛋白浓度 (MCHC)      | 341   | g/L         | 316--354   |   |
| 单核细胞绝对值 (MO#)        | 0.36  | $10^9/L$    | 0.1--0.60  |   |
| 单核细胞百分比 (MO%)        | 6.8   | %           | 3--10      |   |
| 红细胞分布宽度标准差 (RDW-SD)  | 45.1  | f1          | 35--56     |   |
| 红细胞分布宽度变异系数 (RDW-CV) | 12.4  | %           | 10.6--16.6 |   |
| 大血小板比率               | 25.1  | %           | 11--45     |   |
| 大血小板数目               | 56    | $10^9/L$    | 30--90     |   |
| 未成熟粒细胞数目             | 0.01  | $10^9/L$    | 0--999     |   |
| 未成熟粒细胞百分比            | 0.2   | %           | 0--100     |   |
| 有核红细胞数目              | 0.000 | $10^9/L$    | 0--9999    |   |
| 有核红细胞百分比             | 0.00  | /100WBC     | 0--9999    |   |

\*小结:

红细胞(RBC) 偏低 (4.0810<sup>12</sup>/L)

操作员：胡月 检查日期:2021-12-31 检查医生：

### 肾功三项

| 项目名称       | 检查结果   | 单位     | 参考值      | 提示 |
|------------|--------|--------|----------|----|
| 肌酐(CREA)   | 54.00  | umol/L | 57--97   | ↓  |
| 尿酸(UA)     | 211.00 | umol/L | 200--420 |    |
| 尿素测定(Urea) | 3.50   | mmol/L | 3.1--8.0 |    |

#### \*小结:

肌酐(CREA) 偏低 (54.00umol/L)

操作员：刘慧芳 检查日期:2021-12-31 检查医生：

### 空腹血糖

| 项目名称     | 检查结果 | 单位     | 参考值       | 提示 |
|----------|------|--------|-----------|----|
| 葡萄糖(GLU) | 7.57 | mmol/L | 3.89--6.1 | ↑  |

#### \*小结:

葡萄糖(GLU) 偏高 (7.57mmol/L)

操作员：刘慧芳 检查日期:2021-12-31 检查医生：

### 尿沉渣

| 项目名称        | 检查结果 | 单位   | 参考值   | 提示 |
|-------------|------|------|-------|----|
| 白细胞尿        | 252  | 个/u1 | 0--13 | ↑  |
| 上皮细胞(EC)    | 0    | /HP  | 0--28 |    |
| 管型(CAST)    | 0    | 个/u1 | 0--1  |    |
| 霉菌(尿)       | 0    | /HP  | 0--0  |    |
| 结晶          | 0    | /HP  | 0--10 |    |
| 透明度(CLA)    | 清亮   |      |       |    |
| 胆红素(BIL)    | -    |      | 阴性    |    |
| 颜色(Colour)  | 棕黄色  |      |       |    |
| 红细胞(尿)(RBC) | 287  | 个/u1 | 0--6  | ↑  |

**\*小结：**

白细胞尿偏高(252 个/u1) 颜色(Colour)棕黄色 红细胞(尿)(RBC)偏高(287 个/u1)

操作员：胡月 检查日期:2021-12-30 检查医生：

**血脂四项**

| 项目名称        | 检查结果 | 单位     | 参考值        | 提示 |
|-------------|------|--------|------------|----|
| 动脉硬化指数      | 1.36 |        | 1.31--3.19 |    |
| 总胆固醇(CHOL)  | 4.79 | mmol/L | 2.59--5.2  |    |
| 甘油三脂(TG)    | 1.28 | mmol/L | 0.7--1.7   |    |
| 低密度脂蛋白(LDL) | 2.21 | mmol/L | 0--4.13    |    |
| 高密度脂蛋白(HDL) | 1.63 | mmol/L | 0.77--1.55 | ↑  |

**\*小结：**

高密度脂蛋白(HDL)偏高(1.63mmol/L)

操作员：刘慧芳 检查日期:2021-12-31 检查医生：

**肝功能三项**

| 项目名称           | 检查结果  | 单位  | 参考值      | 提示 |
|----------------|-------|-----|----------|----|
| γ-谷氨酰转肽酶(GGT)  | 44.0  | U/L | 10--60   |    |
| 丙氨酸氨基转移酶(ALT)  | 85.00 | U/L | 9--50    | ↑  |
| 门冬氨酸氨基转移酶(AST) | 42.00 | U/L | 15--40   | ↑  |
| 谷草比谷丙          | 0.49  |     | 0.4--2.5 |    |

**\*小结：**

丙氨酸氨基转移酶(ALT)偏高(85.00U/L) 门冬氨酸氨基转移酶(AST)偏高(42.00U/L)

操作员：刘慧芳 检查日期:2021-12-31 检查医生：

ID: 2011230567

Minnesota  
9-4-1

2021/12/31 7:40 上午

姓名: 男 年龄: 39岁 1100 窦性心律  
性别: 男 年龄: 39岁 9110 \*\* 正常心电图 \*\*  
cm kg \*/\* mmHg

心率 51 bpm  
PR 间期 162 ms  
QRS 宽度 76 ms  
QT/QTc 间期 442/ 420 ms  
P/QRS/T 轴 57/ 58/ 68  
RV5/SV1 幅度 2.12/0.24 mV  
RV5-SV1 幅度 2.36 mV  
技师: 病房号

医师:  
需要医生确认。

医生:



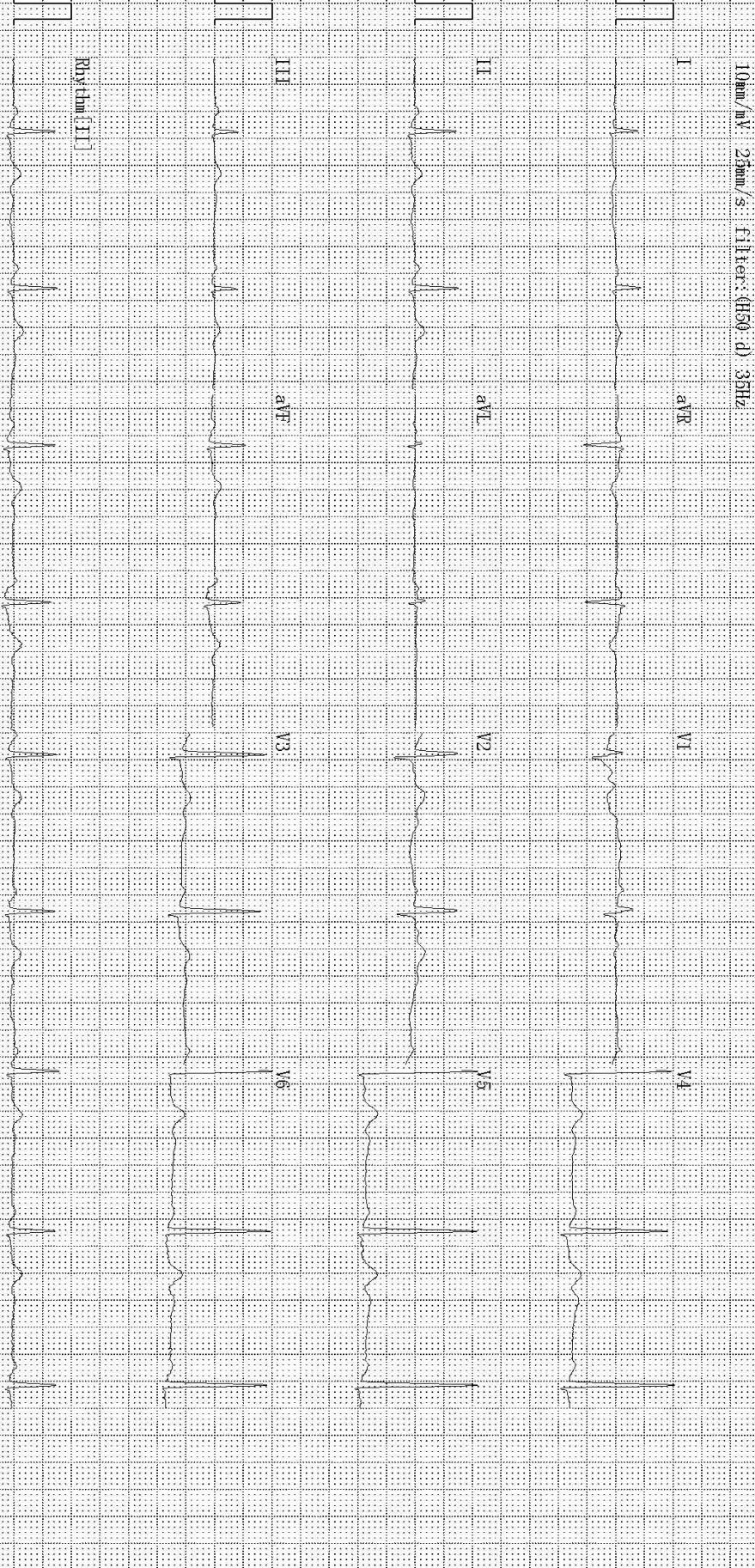

1350C 3.07

ID 号: 2011230567

影像号: CT20240821240

姓名: 陈耀华

年龄: 39 岁

性别: 男

检查设备: 西门子量子双源 CT

体检号: 305587

申请医院: 本院

体检科室: 体检科

检查部位: 脑部双源 CT

## 经典图像:



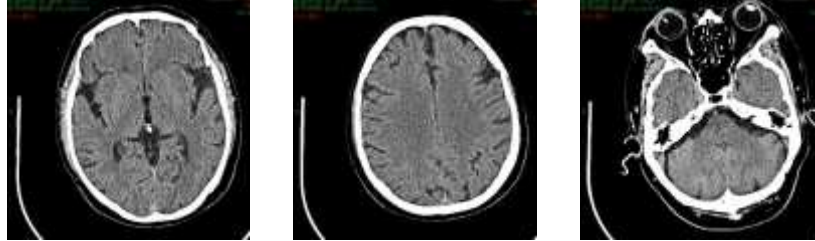

## 影像所见:

颅脑结构双侧对称, 脑实质内未见异常密度。中线结构居中。脑沟、裂、池及脑室系统等未见异常。

## 影像诊断:

颅脑未见明显异常

报告医师: 剧艳军

检查日期: 2024-08-22

审核医师: 剧艳军

报告日期: 2024-08-22

ID 号: 2011230567

影像号: CT20211005460

姓名: 陈耀华

年龄: 39 岁

性别: 男

检查设备: 西门子量子双源 CT

体检号: 305587

申请医院: 本院

体检科室: 体检科

检查部位: CT 检查

经典图像:



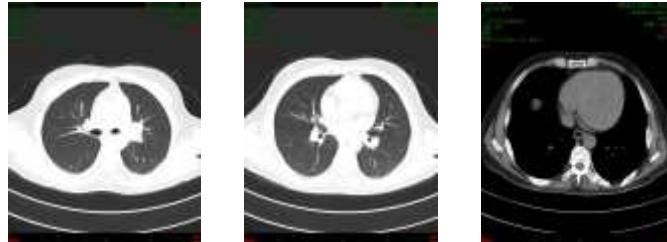

影像所见:

双侧胸廓对称, 气管居中。气管及支气管未见狭窄及阻塞。双肺支气管血管束形态、结构、走行正常, 肺内未见异常密度。双肺门不大, 形态自然。心脏及大血管大小、形态未见异常。纵隔内未见肿块及肿大淋巴结。胸膜无增厚, 胸膜腔内无积液。胸壁软组织及骨骼未见病变征象。

影像诊断:

胸部 CT 平扫未见异常

报告医师: 李贵 1

检查日期: 2021-10-05

审核医师:

报告日期: 2021-10-05

ID 号: 2011230567

影像号: MR20211005032

姓名: 陈耀华

年龄: 39 岁

性别: 男

检查设备: 西门子 1.5T 磁共振

体检号: 305587

申请医院: 本院

体检科室: 体检科

检查部位: 颈椎 MRI

## 经典图像:



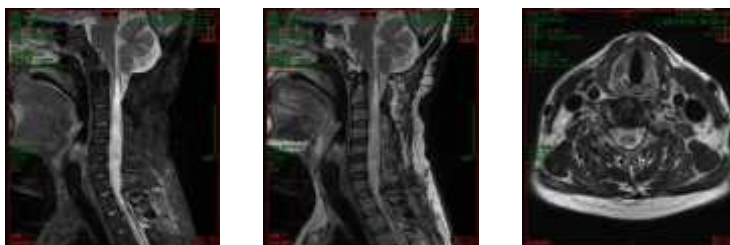

## 影像所见:

枕骨部分缺如: 小脑扁桃体变尖下移, 位于枕骨大孔下方约 2.4cm, 枕大池变小; 颈 2 以远脊髓中央管扩张, 最宽处约 0.8cm。颈椎椎体序列正常, 生理曲度存在。各椎体缘光整。胸 1、2 椎体对应棘突椎板部分缺如并见金属伪影。各椎间盘脱水变性, 于 T2WI 像信号减低, 颈 4-5、5-6 椎间盘向后突出, 硬膜囊受压, 椎管及双侧椎间孔无狭窄。枕部及后颈部见术后痕迹。

## 影像诊断:

与 2021-03-05 日 MRI 检查相比:

- 1、小脑扁桃体下疝 (Chiari I 型) 伴脊髓空洞症术后改变, 大致同前
- 2、颈 4-5、5-6 椎间盘突出 (中央型), 大致同前
- 3、胸 1、2 椎体对应棘突椎板部分缺如 (术后改变)
- 4、颈 3-7 椎体骨质增生, 大致同前

报告医师: 李珍 1

检查日期: 2021-10-05

审核医师:

报告日期: 2021-10-05