



检 查 结 果

姓 名	王海英
性 别	女 年龄 52 岁
联系电话	17735218611
体检日期	2020-11-19

检验报告

ID 号: 2011190735

影像号:

姓名: 王海英

年龄: 52 岁

性别: 女

检查设备: 西门子 1.5T 磁共振

体检号: 304563

申请医院: 本院

体检科室: 体检科

检查部位: 颈椎 MRI

经典图像:



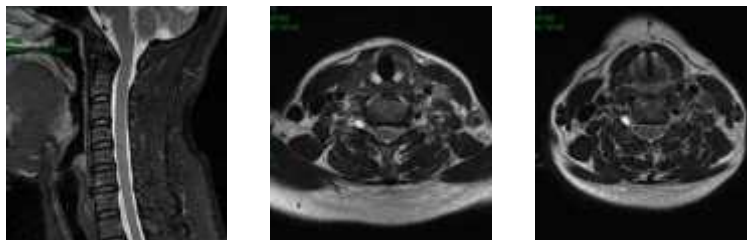

影像所见:

颈椎椎体序列正常, 生理曲度变直。颈 5-颈 7 椎体边缘稍变尖。各椎间盘脱水变性, 于 T2WI 像信号减低, 颈 4-5、颈 5-6、颈 6-7 椎间盘稍向后突出, 硬膜囊受压, 椎管及双侧椎间孔无狭窄, 脊髓内未见异常信号。颈 5-6、颈 6-7 右侧神经根见类圆形 T2WI 高信号影, 直径约 0.3cm。颈 6-7 相邻椎体面见条带状 T1WI/T2WI 等、稍低、抑脂 T2WI 高信号影。

影像诊断:

- 1、颈 4-5、颈 5-6、颈 6-7 椎间盘轻度突出 (中央型);
- 2、颈 5-6、颈 6-7 右侧脊神经根袖囊肿;
- 3、颈 6-7 椎体软骨终板炎 I 型;
- 4、颈 5-颈 7 椎体骨质轻度增生, 生理曲度变直。

报告医师: 师煜

检查日期: 2021-06-02

审核医师:

报告日期: 2021-06-02