



检 查 结 果

姓 名	杨晓荣
性 别	女 年龄 50 岁
联系电话	无
体检日期	2020-11-10

检验报告

Rich 大同瑞慈康复医院
超声诊断图文报告

流水号: 2011100011

超声号: 1265903

姓名: 杨晓荣

年龄: 50 岁

性别: 女

检查设备: Vivid E95

体检号: 301228

申请医院: 本院

体检科室: 体检科

检查部位: 盆腔彩超

经典图像:



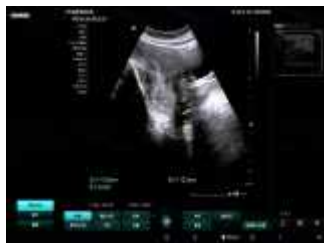

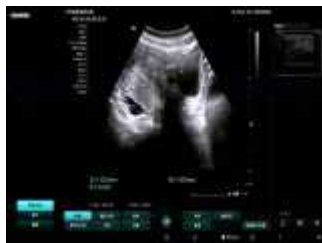

影像所见:

膀胱充盈佳, 未见明显异常。

前位子宫, 形态饱满, 体积增大, 大小约 8.2*6.8*7.8cm, 肌壁回声不均匀, 其内探及数个低回声结节, 大者位于左侧壁, 大小约 2.2*2.1cm, 形态规则, 边界清, 内膜线清晰, 厚 0.9cm, 其内可见片状不规则低回声区, 宫颈厚约 4.2cm, 其内探及数个囊性回声, 大者约 1.6*1.2cm, 形态规则, 边界清, 右侧卵巢探及大小约 2.7*1.4cm 囊性无回声区, 左侧附件区未见异常。

影像诊断:

子宫肌瘤 (多发)
子宫肥大
子宫内膜回声不均
宫颈纳囊 (多发)
右侧卵巢囊性结构建议复查

报告医师:

检查日期: 2023-04-26

审核医师:

报告日期: 2023-04-26



医学影像

注: 本报告仅供临床医生参考!

地址: 大同市魏都大道 79 号。若有疑问, 请致电: 0352---2830580

