



检 查 结 果

姓 名	刘凤萍
性 别	女 年龄 51 岁
联系电话	13994378577
体检日期	2020-10-31

检验报告

ID 号: 2010310602

影像号: CT20220513011

姓名: 刘凤萍

年龄: 51 岁

性别: 女

检查设备: 西门子量子双源 CT

体检号: 299236

申请医院: 本院

体检科室: 体检科

检查部位: 肺部双源 CT

经典图像:



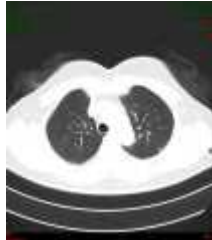

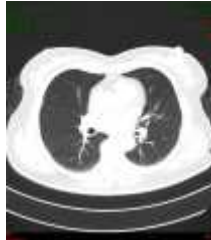

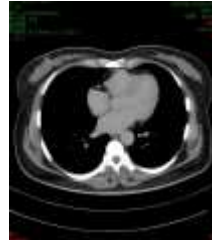

影像所见:

双侧胸廓对称, 气管居中。气管及支气管未见狭窄及阻塞。左肺上叶可见点状高密度影。双肺门不大, 形态自然。心脏及大血管大小、形态未见异常。纵隔内未见肿块及肿大淋巴结。胸膜无增厚, 胸膜腔内无积液。胸壁软组织及骨骼未见病变征象。

影像诊断:

左肺上叶钙化灶

报告医师: 李贵 1

检查日期: 2022-05-13

审核医师:

报告日期: 2022-05-13

ID 号: 2010310602

影像号: MR20220513005

姓名: 刘凤萍

年龄: 51 岁

性别: 女

检查设备: 西门子 1.5T 磁共振

体检号: 299236

申请医院: 本院

体检科室: 体检科

检查部位: 颅脑 MRI

经典图像:



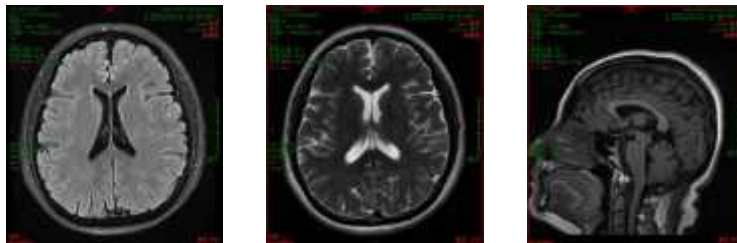

影像所见:

双侧额顶叶皮髓质交界处见多发斑点状长 T1 长 T2 信号, T2 FLAIR 呈高信号, DWI 未见异常高信号。脑干、双侧小脑半球未见异常信号及占位征象, 脑室、脑池无扩大, 脑沟、脑裂无增宽, 中线结构居中。垂体变薄。

影像诊断:

- 1、双侧额顶叶皮髓质交界处多发缺血灶
- 2、空泡蝶鞍

报告医师: 李珍 1

检查日期: 2022-05-13

审核医师:

报告日期: 2022-05-13