



2009140672

大同瑞慈健康体检

报 告 册

体检编号	286684	工号	19
姓名	刘洪涛		
性别	男	年龄	44岁
单位	山西省森林公安局桑干河分		
部门	山西省森林公安局桑干河分局		
联系电话	18603520377		
体检日期	2025-06-03		

尊敬的刘洪涛先生您好！

首先，瑞慈健康体检全体员工欢迎您的光临，并对您的信任表示衷心的感谢！

您于 2025-06-03 （体检编号：286684）完成健康检查，本机构的各科医生已根据您的体检项目及结果，汇总成此份健康体检报告，并经总检医生审核。据此提出对您健康状况的综合分析及建议。

瑞慈健康体检倡导“大健康、大康复”，提出“健康是第一财富（Rich）”的人文理念。希望您仔细阅读并妥善地保管此份健康体检报告，并认真关注报告中的提示与建议，若您对报告内容有任何疑问，可直接与瑞慈健康体检客服部联系，进一步咨询。

健康体检咨询电话：0352-2824444

客户服务咨询电话：0352-2830597

400-6112995

瑞慈健康体检报告由下列内容组成：

第一部分：主检报告

第二部分：分科分项结果

第三部分：检验报告

第四部分：附表

主检报告

检查综述

1、【CT检查二】 颈椎退行性变

医生建议

【颈椎退行性变】：

- (1)适当补钙，多做颈部活动；
- (2)建议往脊柱外科咨询诊治；定期复查。

汇总医生： 樊兴国

主检日期： 2025-06-03

主检医生：

分科结果

检验报告

ID号: 2009140672

影像号: CT20250603059

姓名: 刘洪涛

年龄: 44 岁

性别: 男

检查设备: 西门子量子双源 CT

体检号: 286684

申请医院: 本院

体检科室: 体检科

检查部位: CT 检查二

经典图像:



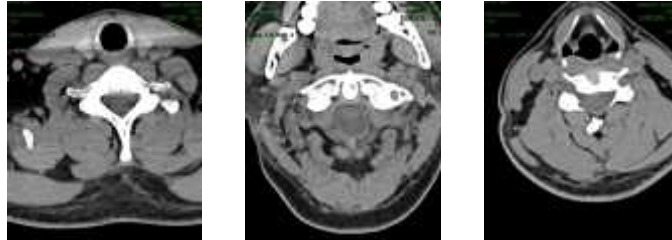

影像所见:

颈椎曲度变直, 序列整齐, 颈环枢关节对称, 附件横突孔等大等圆, 颈 5/6 椎体边缘唇样骨质增生, 钩椎肥大。压迫颈髓硬膜囊, 颈髓软组织形态如常, 邻近椎管变窄, 附件小关节骨质未见异常。

影像诊断:

颈椎退行性变

报告医师: 剧艳军

检查日期: 2025-06-03

审核医师: 剧艳军

报告日期: 2025-06-03

ID号: 2009140672

影像号: MR20250603044

姓名: 刘洪涛

年龄: 44岁

性别: 男

检查设备: 西门子 1.5T 磁共振

体检号: 286684

申请医院: 本院

体检科室: 体检科

检查部位: 颅脑 MRI

经典图像:



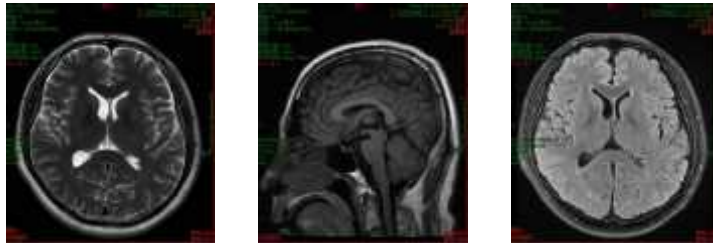

影像所见:

双侧大脑半球对称, 皮髓质分界清, 未见异常信号。脑干、双侧小脑半球未见异常信号及占位征象。脑室、脑池无扩大, 脑沟、脑裂无增宽。中线结构居中。

影像诊断:

头颅 MRI 扫描未见异常

报告医师: 陈江莲

检查日期: 2025-06-03

审核医师: 陈江莲

报告日期: 2025-06-03