



检  
查  
结  
果

|      |            |     |      |
|------|------------|-----|------|
| 姓 名  | 郭兆宏（不检）    |     |      |
| 性 别  | 男          | 年 龄 | 55 岁 |
| 联系电话 | 无          |     |      |
| 体检日期 | 2020-09-09 |     |      |

## 检验报告

ID 号: 2009090614

影像号:

姓名: 郭兆宏 (不捡)

年龄: 55 岁

性别: 男

检查设备: 西门子量子双源 CT

体检号: 284151

申请医院: 本院

体检科室: 体检科

检查部位: CT 检查

经典图像:



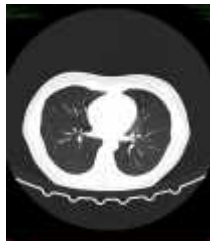

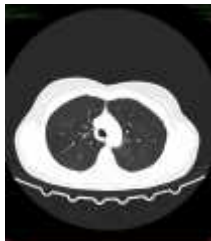

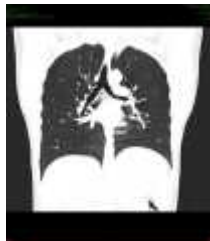

影像所见:

胸廓双侧对称, 气管居中。双侧肺野清晰, 未见实质性病变。双肺纹理走行自然, 气管及其支气管属支通畅。双肺门不大。纵隔内未见异常增大的淋巴结。心脏及大血管形态、大小未见异常。胸部所见骨骼未见破坏。

影像诊断:

胸部 CT 平扫未见病变征象

报告医师: 穆丽萍

检查日期: 2020-11-03

审核医师:

报告日期: 2020-11-03

ID 号: 2009090614

影像号:

姓名: 郭兆宏 (不检)

年龄: 55 岁

性别: 男

检查设备: 西门子量子双源 CT

体检号: 284151

申请医院: 本院

体检科室: 体检科

检查部位: CT 检查二

经典图像:



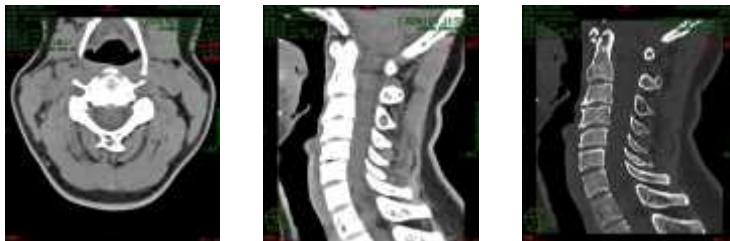

影像所见:

颈椎生理曲度变直, 序列整齐。颈 3-颈 7 椎体边缘稍变尖。颈 3-4、颈 4-5、颈 5-6、颈 6-7 椎间盘层面椎体后正中见局限性软组织密度影, 硬膜囊轻度受压, 双侧椎间孔及椎管未见狭窄。硬膜囊内未见异常密度影。黄韧带未见肥厚。椎旁软组织未见异常。

影像诊断:

1. 颈 3-4、颈 4-5、颈 5-6、颈 6-7 椎间盘突出 (中央型)
2. 颈椎退行性改变

报告医师: 李珍 1

检查日期: 2020-11-03

审核医师:

报告日期: 2020-11-03

ID 号: 2009090614

影像号:

姓名: 郭兆宏 (不捡)

年龄: 55 岁

性别: 男

检查设备: 西门子 1.5T 磁共振

体检号: 284151

申请医院: 本院

体检科室: 体检科

检查部位: MR 检查

经典图像:



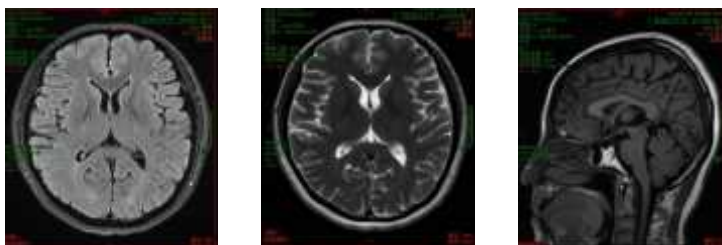

影像所见:

左侧额叶皮髓质交界处见多发斑点状长 T1 长 T2 信号, T2 FLAIR 呈高信号, DWI 未见异常高信号。脑干、双侧小脑半球未见异常信号及占位征象, 脑室、脑池无扩大, 脑沟、脑裂无增宽, 中线结构居中。垂体变薄。

影像诊断:

- 1、左侧额叶皮髓质交界处缺血灶
- 2、部分空泡蝶鞍

报告医师: 李珍 1

检查日期: 2020-11-03

审核医师:

报告日期: 2020-11-03