



检 查 结 果

姓 名	李宁
性 别	男 年龄 38 岁
联系电话	
体检日期	2026-03-29

检验报告

ID 号: 2008220510

影像号: CT20260329162

姓名: 李宁

年龄: 38 岁

性别: 男

检查设备: 西门子量子双源 CT

体检号: 237532

申请医院: 本院

体检科室: 体检科

检查部位: CT 检查二

经典图像:



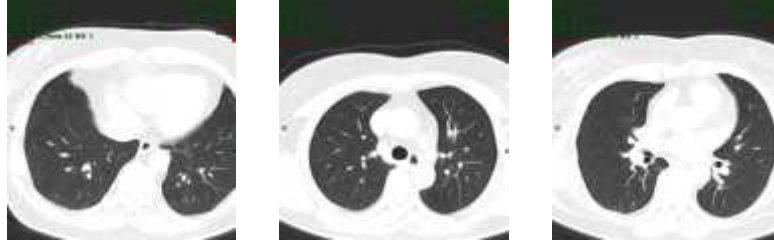

影像所见:

双侧胸廓对称, 气管居中。气管及支气管未见狭窄及阻塞。右肺上叶前段 (IM138) 见磨玻璃结节, 大小约为 0.5cm × 0.4cm, 另左肺下叶后基底段见斑片状磨玻璃密度影, 边界模糊。双肺门不大, 形态自然。心脏及大血管大小、形态未见异常, 冠状动脉见斑点状钙化。纵隔内未见肿块及肿大淋巴结。胸膜无增厚, 胸膜腔内无积液。胸壁软组织及骨骼未见病变征象。

影像诊断:

1. 右肺上叶前段磨玻璃小结节, 较 2026-1-29 未见明显变化, 建议随诊复查 (一年)
2. 左肺下叶斑片状磨玻璃影, 考虑局限性炎症, 建议随诊复查
3. 冠状动脉钙化

报告医师:

检查日期: 2026-03-29

审核医师:

报告日期: 2026-03-29

