



检 查 结 果

姓 名	蒋聪明
性 别	男 年龄 35 岁
联系电话	13994392720
体检日期	2020-07-30

检验报告

ID 号: 2007301069

影像号: CT20220216083

姓名: 蒋聪明

年龄: 35 岁

性别: 男

检查设备: 西门子量子双源 CT

体检号: 276576

申请医院: 本院

体检科室: 体检科

检查部位: CT 检查

经典图像:



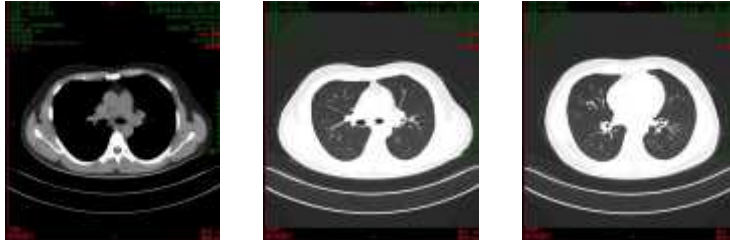

影像所见:

双侧胸廓对称, 气管居中。气管及支气管未见狭窄及阻塞。双肺支气管血管束形态、结构、走行正常。左肺下叶见多发小片絮状高密度影, 边界欠清。双肺门不大, 形态自然。心脏及大血管大小、形态未见异常。纵隔内未见肿块及肿大淋巴结。胸膜无增厚, 胸膜腔内无积液。胸壁软组织及骨骼未见病变征象。

影像诊断:

左肺下叶炎症, 建议定期复查

报告医师: 荆美 1

检查日期: 2022-02-16

审核医师:

报告日期: 2022-02-16

