



检 查 结 果

姓 名	赵晋勇
性 别	男 年龄 52 岁
联系电话	13503520788
体检日期	2020-07-30

检验报告

ID 号: 2007300706

影像号: MR20211014089

姓名: 赵晋勇

年龄: 52 岁

性别: 男

检查设备: 西门子 1.5T 磁共振

体检号: 276213

申请医院: 本院

体检科室: 体检科

检查部位: MR 检查

经典图像:



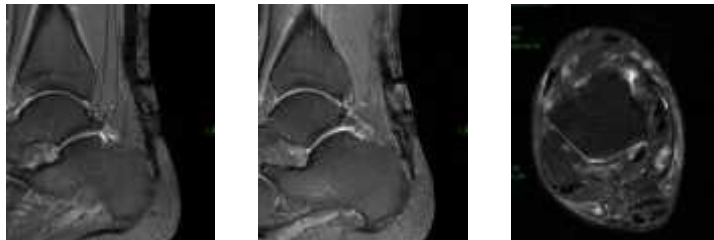

影像所见:

右侧跟腱损伤术后: 跟腱连续、远段可见瘢痕影, 跟腱局部增粗、PD 抑脂信号轻中度增高。踝距关节及距下关节腔内见少量 T1WI 低信号, T2WI、PD 抑脂像呈高信号。跟距关节、踝距关节间隙存在, 关节面光滑。距腓前、后韧带、跟腓韧带、其他小韧带未见明确异常。内踝骨组织内见小类圆形 PD 抑脂中高信号影。踝关节周围皮下软组织水肿。

影像诊断:

- 1、右侧跟腱术后改变, 关节周围皮下软组织水肿;
- 2、内踝骨组织囊性变。

报告医师: 师煜

检查日期: 2021-10-15

审核医师:

报告日期: 2021-10-15