



检 查 结 果

姓 名	孙春彦
性 别	男 年龄 63 岁
联系电话	13934769826
体检日期	2026-07-20

检验报告

尿常规

项目名称	检查结果	单位	参考值	提示
胆红素(BIL)	-		阴性	
隐血(ERY)	-		阴性	
小圆上皮细胞(SRC)	0	个/u1	0--0	
维生素 C	-		阴性	
异常红细胞	0	个/u1	0--3	
红细胞（正常）	0	个/u1	0--6	
鳞状上皮细胞	0	/HP	0--0	
粘液丝	12	/HP	0--0	↑
尿葡萄糖(GLU)	-		阴性	
酮体(KET)	-		阴性	
比重(SG)	1.030		1.003--1.030	
酸碱度(PH)	5.0		4.5--8.0	
尿蛋白质(PRO)	+-		阴性	
尿胆原(URO)	-		阴性	
亚硝酸盐(NIT)	-		阴性	
尿白细胞(LEU)	-		阴性	

*小结:

粘液丝偏高(12 /HP) 尿蛋白质(PRO) +-

操作员：黄璐瑶 检查日期:2026-07-20 检查医生：

大便常规+便潜血

项目名称	检查结果	单位	参考值	提示
性状	软便			
虫卵	未检见		未检见	

红细胞(大便)	未检见	/HP	未检见	
白细胞(大便)	未检见	/HP	未检见	
颜色(大便)	黄色			
潜血实验	阴性		阴性	

*小结:

未见异常

操作员：黄璐瑶 检查日期:2026-07-20 检查医生:

血常规（五分类）				
项目名称	检查结果	单位	参考值	提示
白细胞(WBC)	6.21	10 ⁹ /L	3.5--9.5	
淋巴细胞绝对值(LY#)	1.64	10 ⁹ /L	1.1--3.2	
淋巴细胞百分比(LY%)	26.4	%	20--50	
中性粒细胞绝对值(GR#)	4.19	10 ⁹ /L	1.8--6.3	
中性粒细胞百分比(GR%)	67.5	%	40--75	
嗜碱性粒细胞绝对值(BA#)	0.02	10 ⁹ /L	0--0.06	
嗜碱性粒细胞百分比(BA%)	0.3	%	0--1.0	
嗜酸性粒细胞绝对值(EO#)	0.02	10 ⁹ /L	0.02--0.52	
嗜酸性粒细胞百分比(EO%)	0.4	%	0.4--8	
血小板(PLT)	194	10 ⁹ /L	125--350	
血小板分布宽度(PDW)	14.4	f1	9.0--17	
平均血小板体积(MPV)	10.7	f1	6.0--14.0	
血小板压积(PCT)	0.208	%	0.11--0.28	
红细胞(RBC)	5.02	10 ¹² /L	4.3--5.8	
血红蛋白	157	g/L	130--175	
红细胞压积(HCT)	46.4	%	40--50	
红细胞平均体积(MCV)	92.4	f1	82--100	
平均血红蛋白含量(MCH)	31.3	pg	27--34	
平均血红蛋白浓度(MCHC)	339	g/L	316--354	

单核细胞绝对值(MO#)	0.34	10 ⁹ /L	0.1--0.6	
单核细胞百分比(MO%)	5.4	%	3--10	
红细胞分布宽度标准差(RDW-SD)	45.7	f1	35--56	
红细胞分布宽度变异系数(RDW-CV)	13.9	%	10.6--16.6	
大血小板比率	31.9	%	11--45	
大血小板数目	62	10 ⁹ /L	30--90	
未成熟粒细胞数目	0.00	10 ⁹ /L	0--0.6	
未成熟粒细胞百分比	0.1	%	0--10	
有核红细胞数目	0.000	10 ⁹ /L	0--9999	
有核红细胞百分比	0.00	/100WBC	0--9999	

*小结:
未见异常

操作员：梁可欣 检查日期:2026-07-20 检查医生:

肾功三项				
项目名称	检查结果	单位	参考值	提示
肌酐(CREA)	84.70	umol/L	57--111	
尿酸(UA)	290.00	umol/L	200--420	
尿素测定(Urea)	5.81	mmol/L	3.6--9.5	

*小结:
未见异常

操作员：孙钰 检查日期:2026-07-20 检查医生:

空腹血糖				
项目名称	检查结果	单位	参考值	提示
葡萄糖(GLU)	6.81	mmol/L	3.89--6.1	↑

*小结:
葡萄糖(GLU)偏高(6.81 mmol/L)

操作员：孙钰 检查日期:2026-07-20 检查医生:

同型半胱氨酸

项目名称	检查结果	单位	参考值	提示
同型半胱氨酸	10.6	umol/L	0--20	

*小结:

未见异常

操作员：孙钰 检查日期:2026-07-20 检查医生:

尿沉渣

项目名称	检查结果	单位	参考值	提示
白细胞尿	3	个/u1	0--13	
上皮细胞(EC)	0	/HP	0--28	
管型(CAST)	1	个/u1	0--1	
霉菌(尿)	0	/HP	0--0	
结晶	0	/HP	0--10	
透明度(CLA)	清亮			
胆红素(BIL)	-		阴性	
颜色(Colour)	淡黄色			
红细胞(尿)(RBC)	0	个/u1	0--6	

*小结:

未见异常

操作员：黄璐瑶 检查日期:2026-07-20 检查医生:

血脂四项

项目名称	检查结果	单位	参考值	提示
动脉硬化指数	2.73		1.31--3.19	
总胆固醇(CHOL)	3.85	mmol/L	2.59--5.2	
甘油三脂(TG)	2.77	mmol/L	0.7--1.7	↑
低密度脂蛋白(LDL)	2.16	mmol/L	0--3.37	
高密度脂蛋白(HDL)	0.79	mmol/L	0.77--1.55	

*小结:

甘油三脂(TG) 偏高 (2.77 mmol/L)

操作员：孙钰 检查日期:2026-07-20 检查医生:

肝功能三项				
项目名称	检查结果	单位	参考值	提示
γ-谷氨酰转肽酶 (GGT)	27.0	U/L	10--60	
丙氨酸氨基转移酶 (ALT)	51.00	U/L	9--50	↑
门冬氨酸氨基转移酶 (AST)	17.00	U/L	15--40	
谷草比谷丙	0.33		0.4--2.5	↓

*小结:

丙氨酸氨基转移酶 (ALT) 偏高 (51.00 U/L) 谷草比谷丙偏低 (0.33)

操作员：孙钰 检查日期:2026-07-20 检查医生:

(男) 肿瘤三项				
项目名称	检查结果	单位	参考值	提示
前列腺特异性抗原 (PSA)	2.20	ng/ml	0--4.0	
癌胚抗原 (CEA)	1.52	ng/ml	0--5	
甲胎蛋白 (AFP)	2.78	ng/ml	0--7	

*小结:

未见异常

操作员：梁可欣 检查日期:2026-07-20 检查医生:

大同瑞慈健康体检		病历号：2007020660 检查号：13403	
动脉阻塞与僵硬度检测报告单		姓 名：孙春彦 性 别：男 年 龄：63 岁	
		身 高：179.0 cm 体 重：77.0 kg BMI：24.0	
心电 HR: 77 上臂(右) UT : 152 ms MAP% : 47 % AI : 79 % 上臂(左) UT : 145 ms MAP% : 48 % 脚踝(右) UT : 156 ms MAP% : 33 % 脚踝(左) UT : 153 ms MAP% : 34 %			
四肢动脉血压值(mmHg) 上臂(右) SBP: 137 MBP: 105 DBP: 77 PP: 60  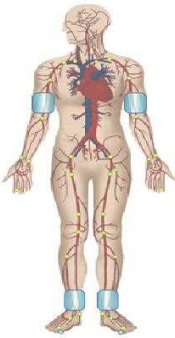 上臂(左) SBP: 133 MBP: 107 DBP: 78 PP: 55 脚踝(右) SBP: 180 MBP: 133 DBP: 80 PP: 100 脚踝(左) SBP: 180 MBP: 131 DBP: 81 PP: 99 动脉阻塞值 ABI(R): 1.31 ABI(L): 1.31 BAI(R): 0.76 BAI(L): 0.74		动脉硬化分析(PWV)图  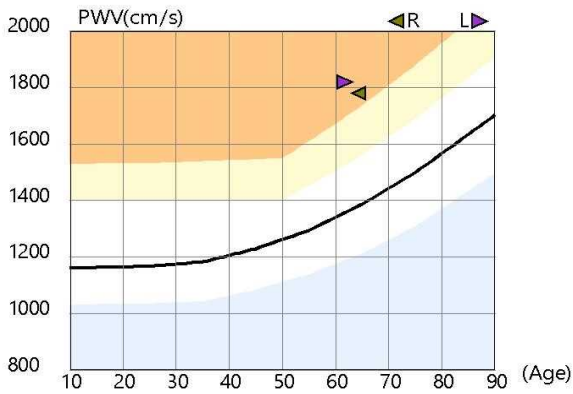 PWV(右): 1780 cm/s PWV(左): 1819 cm/s	
检查所见 双侧上肢血压正常；双侧上肢血压无明显差异；左侧上肢脉压正常；右侧上肢脉压增大；双侧下肢血压无明显差异；双侧下肢脉压增大； 双侧下肢静态ABI在正常范围； 左侧baPWV增快；右侧baPWV增快； 四肢动脉脉搏波形未见异常。 操作者：邢秀彬		诊断所见 双侧下肢静态ABI未见异常； 双侧外周动脉僵硬度增高。	

Rich 大同瑞慈康复医院
超声诊断图文报告

流水号: 2007020660

超声号: 2223396

姓名: 孙春彦

年龄: 63 岁

性别: 男

检查设备: Vivid E95

体检号: 271655

申请医院: 本院

体检科室: 体检科

检查部位: 颈部血管彩超

经典图像:



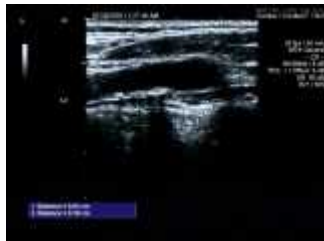

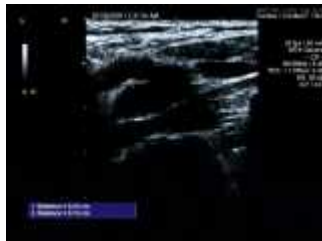

影像所见:

右锁骨下动脉起始处探及混合回声斑, 大小约 7.3×2.5 mm, 双侧颈总动脉内中膜不均匀性增厚, 左侧厚约 1.4 mm, 右侧厚约 1.1 mm, 其膨大处均探及强回声斑, 左侧大小约 6.7×0.7 mm, 右侧大小约 5.7×1.3 mm, 右侧颈外动脉起始处探及强回声斑, 大小约 3.3×1.3 mm, 左侧颈内、颈外动脉起始处探及混合回声斑, 颈内大者约 9.3×1.8 cm, 颈外大小约 4.3×1.3 mm, CDFI: 斑块处血流充盈缺损。PW: 频谱形态正常。

双侧椎动脉走行正常, 椎动脉内径正常, 管壁不厚, 管腔内为无回声, CDFI: 血流充盈好。PW: 频谱正常。

内径 mm	流速 cm/s	RI	
左侧椎动脉	4.0	45.2	0.62
右侧椎动脉	3.5	39.8	0.60

影像诊断:

- 右锁骨下动脉、双侧颈内、颈外动脉斑块形成
- 双侧颈总动脉内中膜增厚伴斑块形成

报告医师: 郭丽霞

检查日期: 2026-07-20

审核医师:

报告日期: 2026-07-20



注: 本报告仅供临床医生参考!

地址: 大同市魏都大道 79 号。如有疑问, 请致电: 0352---2830580



大同瑞慈康复医院

超声诊断图文报告

流水号: 2007020660

超声号: 2223398

姓名: 孙春彦

年龄: 63 岁

性别: 男

检查设备: Vivid E95

体检号: 271655

申请医院: 本院

体检科室: 体检科

检查部位: 全腹彩超

经典图像:



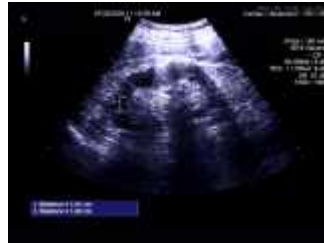

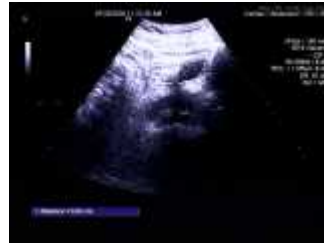

影像所见:

肝脏大小形态正常, 包膜光滑完整, 实质回声细腻、增强, 肝内管道系统走行欠清晰, 门静脉及肝内胆管不扩张。
胆囊大小形态正常, 壁不厚、光滑, 囊内透声好, 肝外胆管不扩张。
胰腺大小形态正常, 实质回声均匀, 主胰管不扩张。
脾脏大小形态正常, 实质回声均匀, 脾门静脉不宽。
双肾大小形态正常, 皮髓质分界清晰, 左肾实质内探及两个囊性回声, 大者位于上极, 大小约 1.4*1.3cm, 边界清, 内透声好, 双肾集合系统未见分离, 双侧输尿管未见扩张。
膀胱充盈欠佳。
前列腺形态饱满, 大小约 4.3*3.6*3.4cm, 实质回声欠均匀, 其内探及短棒状强回声斑, 直径约 0.5cm。

影像诊断:

1. 轻度脂肪肝
2. 左肾囊肿
3. 前列腺增生伴钙化斑

报告医师: 郭丽霞

检查日期: 2026-07-20

审核医师:

报告日期: 2026-07-20



医学影像

注: 本报告仅供临床医生参考!

地址: 大同市魏都大道 79 号。若有疑问, 请致电: 0352---2830580

ID 号: 2007020660

影像号: CT20260720077

姓名: 孙春彦

年龄: 63 岁

性别: 男

检查设备: 西门子量子双源 CT

体检号: 271655

申请医院: 本院

体检科室: 体检科

检查部位: CT 检查

经典图像:



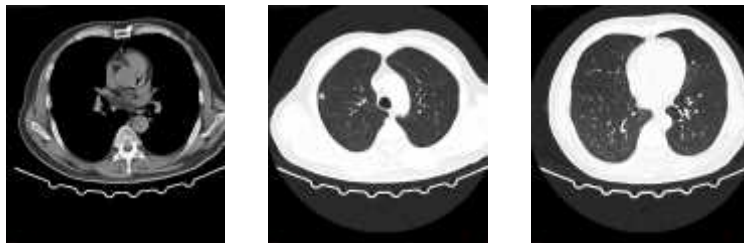

影像所见:

双侧胸廓对称, 气管居中。气管及支气管未见狭窄及阻塞。双肺见多发实性结节, 较大者位于右肺上叶前段 (IM110), 大小约为 $1.0\text{cm} \times 1.0\text{cm}$, 边缘毛糙。右肺中叶、左肺上叶见多发钙化结节, 较大者位于左肺上叶尖后段 (IM111), 大小约为 $0.5\text{cm} \times 0.4\text{cm}$ 。右肺中叶可见薄壁含气空腔; 双肺门不大, 形态自然。心脏及大血管大小、形态未见异常, 冠状动脉走行区可见钙化灶。纵隔内未见肿块及肿大淋巴结。胸膜无增厚, 胸膜腔内无积液。胸壁软组织及骨骼未见病变征象。

影像诊断:

1. 双肺多发实性结节, 建议定期复查 (半年)
2. 双肺多发钙化结节
3. 右肺中叶含气囊肿
4. 冠状动脉钙化

报告医师: 张剑峰

检查日期: 2026-07-20

审核医师:

报告日期: 2026-07-20