



# 检 查 结 果

|      |             |
|------|-------------|
| 姓 名  | 杜春          |
| 性 别  | 男 年龄 52 岁   |
| 联系电话 | 13753294971 |
| 体检日期 | 2026-07-26  |

检验报告

尿常规

| 项目名称        | 检查结果  | 单位   | 参考值          | 提示 |
|-------------|-------|------|--------------|----|
| 胆红素(BIL)    | -     |      | 阴性           |    |
| 隐血(ERY)     | -     |      | 阴性           |    |
| 小圆上皮细胞(SRC) | 0     | 个/u1 | 0--0         |    |
| 维生素 C       | -     |      | 阴性           |    |
| 异常红细胞       | 0     | 个/u1 | 0--3         |    |
| 红细胞（正常）     | 5     | 个/u1 | 0--6         |    |
| 鳞状上皮细胞      | 117   | /HP  | 0--0         | ↑  |
| 粘液丝         | 1     | /HP  | 0--0         | ↑  |
| 尿葡萄糖(GLU)   | -     |      | 阴性           |    |
| 酮体(KET)     | -     |      | 阴性           |    |
| 比重(SG)      | 1.030 |      | 1.003--1.030 |    |
| 酸碱度(PH)     | 5.0   |      | 4.5--8.0     |    |
| 尿蛋白质(PRO)   | -     |      | 阴性           |    |
| 尿胆原(URO)    | -     |      | 阴性           |    |
| 亚硝酸盐(NIT)   | -     |      | 阴性           |    |
| 尿白细胞(LEU)   | 2+    |      | 阴性           |    |

**\*小结:**  
鳞状上皮细胞偏高(117 /HP)    粘液丝偏高(1 /HP)    尿白细胞(LEU) 2+  
操作员：荆鹏山    检查日期:2026-07-26      检查医生:祁佳佳

血常规（五分类）

| 项目名称         | 检查结果 | 单位                 | 参考值      | 提示 |
|--------------|------|--------------------|----------|----|
| 白细胞(WBC)     | 8.53 | 10 <sup>9</sup> /L | 3.5--9.5 |    |
| 淋巴细胞绝对值(LY#) | 3.10 | 10 <sup>9</sup> /L | 1.1--3.2 |    |

|                      |       |             |            |   |
|----------------------|-------|-------------|------------|---|
| 淋巴细胞百分比 (LY%)        | 36.4  | %           | 20--50     |   |
| 中性粒细胞绝对值 (GR#)       | 4.76  | $10^9/L$    | 1.8--6.3   |   |
| 中性粒细胞百分比 (GR%)       | 55.8  | %           | 40--75     |   |
| 嗜碱性粒细胞绝对值 (BA#)      | 0.02  | $10^9/L$    | 0--0.06    |   |
| 嗜碱性粒细胞百分比 (BA%)      | 0.2   | %           | 0--1.0     |   |
| 嗜酸性粒细胞绝对值 (EO#)      | 0.16  | $10^9/L$    | 0.02--0.52 |   |
| 嗜酸性粒细胞百分比 (EO%)      | 1.9   | %           | 0.4--8     |   |
| 血小板 (PLT)            | 330   | $10^9/L$    | 125--350   |   |
| 血小板分布宽度 (PDW)        | 9.1   | f1          | 9.0--17    |   |
| 平均血小板体积 (MPV)        | 8.5   | f1          | 6.0--14.0  |   |
| 血小板压积 (PCT)          | 0.282 | %           | 0.11--0.28 | ↑ |
| 红细胞 (RBC)            | 4.86  | $10^{12}/L$ | 4.3--5.8   |   |
| 血红蛋白                 | 145   | g/L         | 130--175   |   |
| 红细胞压积 (HCT)          | 43.0  | %           | 40--50     |   |
| 红细胞平均体积 (MCV)        | 88.5  | f1          | 82--100    |   |
| 平均血红蛋白含量 (MCH)       | 29.8  | pg          | 27--34     |   |
| 平均血红蛋白浓度 (MCHC)      | 337   | g/L         | 316--354   |   |
| 单核细胞绝对值 (MO#)        | 0.49  | $10^9/L$    | 0.1--0.6   |   |
| 单核细胞百分比 (MO%)        | 5.7   | %           | 3--10      |   |
| 红细胞分布宽度标准差 (RDW-SD)  | 43.6  | f1          | 35--56     |   |
| 红细胞分布宽度变异系数 (RDW-CV) | 13.8  | %           | 10.6--16.6 |   |
| 大血小板比率               | 16.2  | %           | 11--45     |   |
| 大血小板数目               | 54    | $10^9/L$    | 30--90     |   |
| 未成熟粒细胞数目             | 0.00  | $10^9/L$    | 0--0.6     |   |
| 未成熟粒细胞百分比            | 0.0   | %           | 0--10      |   |
| 有核红细胞数目              | 0.004 | $10^9/L$    | 0--9999    |   |
| 有核红细胞百分比             | 0.05  | /100WBC     | 0--9999    |   |

\*小结:

血小板压积(PCT)偏高(0.282 %)

操作员：荆鹏山    检查日期:2026-07-26    检查医生:祁佳佳

血 HP 检测

| 项目名称       | 检查结果  | 单位 | 参考值   | 提示 |
|------------|-------|----|-------|----|
| 幽门螺旋杆菌抗体检测 | 阴性（-） |    | 阴性（-） |    |

\*小结:

未见异常

操作员：荆鹏山    检查日期:2026-07-26    检查医生:祁佳佳

肾功三项

| 项目名称       | 检查结果   | 单位     | 参考值      | 提示 |
|------------|--------|--------|----------|----|
| 肌酐(CREA)   | 69.50  | umol/L | 57--97   |    |
| 尿酸(UA)     | 266.00 | umol/L | 200--420 |    |
| 尿素测定(Urea) | 7.23   | mmol/L | 3.1--8.0 |    |

\*小结:

未见异常

操作员：孙钰    检查日期:2026-07-26    检查医生:

空腹血糖

| 项目名称     | 检查结果 | 单位     | 参考值       | 提示 |
|----------|------|--------|-----------|----|
| 葡萄糖(GLU) | 4.51 | mmol/L | 3.89--6.1 |    |

\*小结:

未见异常

操作员：孙钰    检查日期:2026-07-26    检查医生:

尿沉渣

| 项目名称     | 检查结果 | 单位   | 参考值   | 提示 |
|----------|------|------|-------|----|
| 白细胞尿     | 87   | 个/u1 | 0--13 | ↑  |
| 上皮细胞(EC) | 117  | /HP  | 0--28 | ↑  |

|             |     |      |       |  |
|-------------|-----|------|-------|--|
| 管型(CAST)    | 1   | 个/u1 | 0--1  |  |
| 霉菌（尿）       | 0   | /HP  | 0--0  |  |
| 结晶          | 3   | /HP  | 0--10 |  |
| 透明度(CLA)    | 清亮  |      |       |  |
| 胆红素(BIL)    | —   |      | 阴性    |  |
| 颜色(Colour)  | 淡黄色 |      |       |  |
| 红细胞(尿)(RBC) | 5   | 个/u1 | 0--6  |  |

**\*小结:**

白细胞尿偏高(87 个/u1) 上皮细胞(EC)偏高(117 /HP)

操作员: 荆鹏山 检查日期: 2026-07-26

检查医生:祁佳佳

| 血脂四项        |      |        |            |    |
|-------------|------|--------|------------|----|
| 项目名称        | 检查结果 | 单位     | 参考值        | 提示 |
| 动脉硬化指数      | 2.11 |        | 1.31--3.19 |    |
| 总胆固醇(CHOL)  | 3.87 | mmol/L | 2.59--5.2  |    |
| 甘油三脂(TG)    | 1.11 | mmol/L | 0.7--1.7   |    |
| 低密度脂蛋白(LDL) | 2.53 | mmol/L | 0--3.37    |    |
| 高密度脂蛋白(HDL) | 1.20 | mmol/L | 0.77--1.55 |    |

**\*小结:**

未见异常

操作员: 孙钰 检查日期: 2026-07-26

检查医生:

| 肝功能三项           |       |     |          |    |
|-----------------|-------|-----|----------|----|
| 项目名称            | 检查结果  | 单位  | 参考值      | 提示 |
| γ-谷氨酰转肽酶 (GGT)  | 9.0   | U/L | 10--60   | ↓  |
| 丙氨酸氨基转移酶 (ALT)  | 14.00 | U/L | 9--50    |    |
| 门冬氨酸氨基转移酶 (AST) | 15.00 | U/L | 15--40   |    |
| 谷草比谷丙           | 1.07  |     | 0.4--2.5 |    |

**\*小结:**

γ-谷氨酰转肽酶(GGT)偏低(9.0 U/L)

操作员：孙钰    检查日期:2026-07-26    检查医生：

| 肿瘤二项（新）   |      |       |     |    |
|-----------|------|-------|-----|----|
| 项目名称      | 检查结果 | 单位    | 参考值 | 提示 |
| 甲胎蛋白（AFP） | 1.59 | ng/ml | 0—7 |    |
| 癌胚抗原（CEA） | 0.59 | ng/ml | 0—5 |    |

**\*小结：**  
未见异常

操作员：孙钰    检查日期:2026-07-26    检查医生：

| 透视   |                                       |
|------|---------------------------------------|
| 项目名称 | 检查结果                                  |
| 透视   | 胸廓对称。气管、纵隔居中。双肺野清晰。心影在正常范围。膈平滑，肋膈角锐利。 |

**\*小结：**  
心肺膈未见异常。

操作员：李贵    检查日期:2026-07-26    检查医生:李贵

体检科 12导联心电图报告

杜春

男

52岁

ID:

申请科室:体检科

体检号:2006160622

病床号:

特征描述值:

诊断结果:

1.窦性心动过缓

2.T波改变(II,aVL,V2,V3,V4,V5,V6)

诊断医生:

韩桂珍

HR : 59bpm  
P : 84ms  
PR : 127ms  
QRS : 79ms  
QT/QTc : 416/413ms  
P/QRS/T : 4/30/142deg.  
RV5/SV1 : 1.799/1.615mV



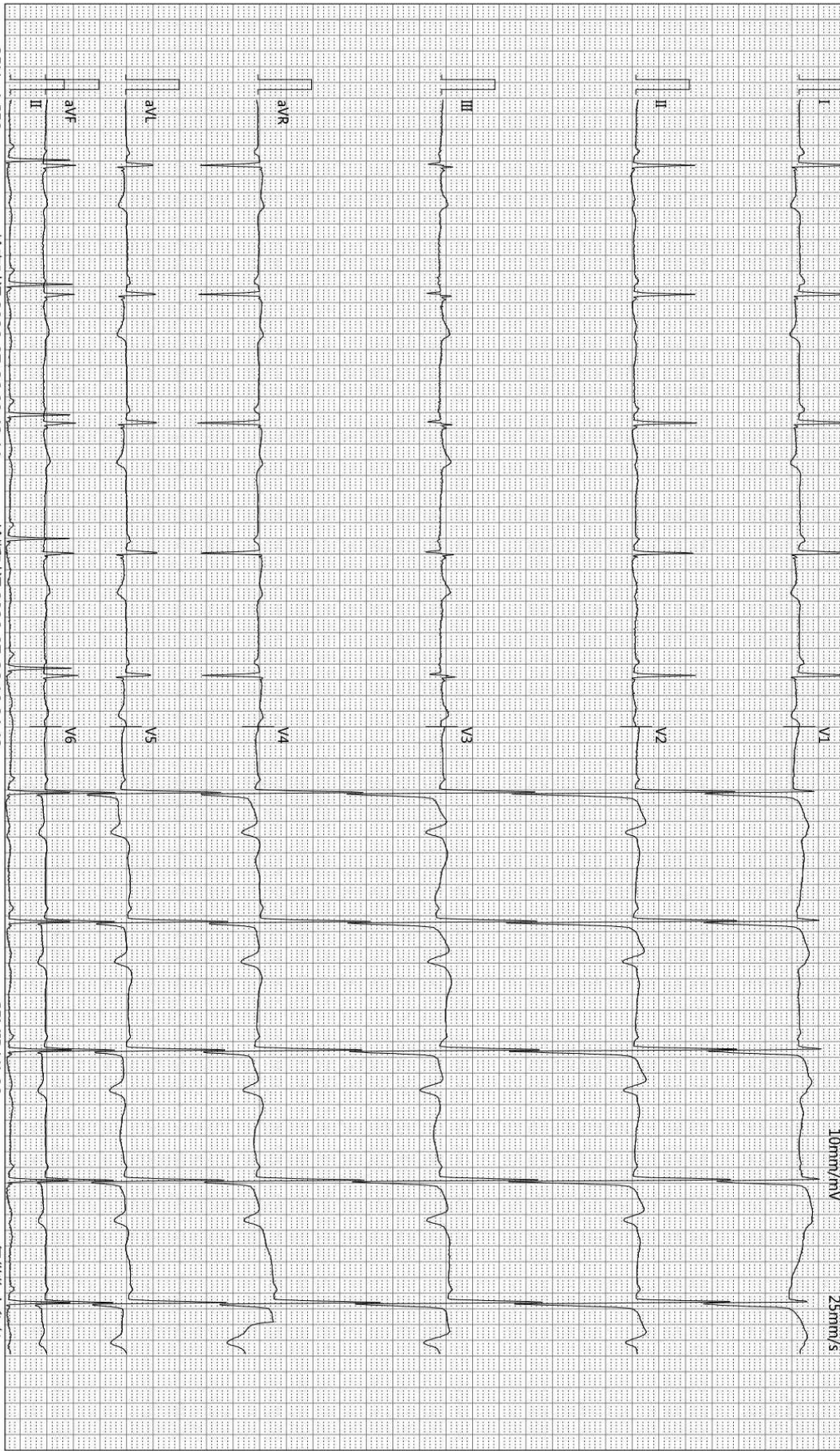

-35Hz AC50

检查时间:2026-07-26 09:42:44

诊断时间:2026-07-26 10:04:42

SEMIP V1.90

仅供临床参考

Rich 大同瑞慈康复医院  
超声诊断图文报告

流水号: 2006160622

超声号: 2229208

姓名: 杜春

年龄: 52 岁

性别: 男

检查设备: Vivid E95

体检号: 270021

申请医院: 本院

体检科室: 体检科

检查部位: 甲状腺彩超

经典图像:



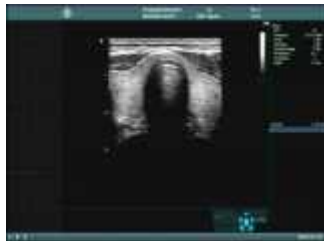

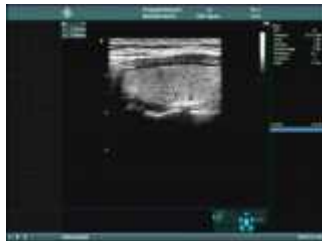

影像所见:

甲状腺双侧叶形态正常, 包膜完整, 右侧叶实质内探及大小约 0.2\*0.2cm 的囊性结节, 形态规则, 边界清, 余实质回声均匀, CDFI: 未见异常血流信号。

双侧颈部未见明显肿大淋巴结。

影像诊断:

甲状腺右侧叶结节 TI-RADS2 级

报告医师: 侯爱兰

检查日期: 2026-07-26

审核医师:

报告日期: 2026-07-26



医学影像

注: 本报告仅供临床医生参考!

地址: 大同市魏都大道 79 号。如有疑问, 请致电: 0352---2830580

Rich 大同瑞慈康复医院  
超声诊断图文报告

流水号: 2006160622

超声号: 2229211

姓名: 杜春

年龄: 52 岁

性别: 男

检查设备: Vivid E95

体检号: 270021

申请医院: 本院

体检科室: 体检科

检查部位: 颈部血管彩超

经典图像:



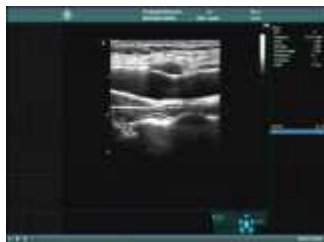

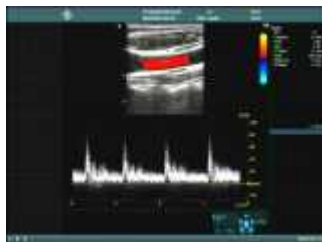

影像所见:

右锁骨下动脉起始处、双侧颈总动脉、颈内、颈外动脉起始段内中膜不增厚, 内壁光滑, 管壁未见明确强回声斑。  
CDFI: 血流充盈好。PW: 频谱形态正常。 双侧椎动脉走行正常, 椎动脉内径正常, 管壁不厚, 管腔内为无回声,  
CDFI: 血流充盈好。PW: 频谱正常。

影像诊断:

双侧颈动脉、椎动脉未见明显异常

报告医师: 侯爱兰

检查日期: 2026-07-26

审核医师:

报告日期: 2026-07-26



医学影像

注: 本报告仅供临床医生参考!

地址: 大同市魏都大道 79 号。如有疑问, 请致电: 0352---2830580



# 大同瑞慈康复医院

## 超声诊断图文报告

流水号: 2006160622

超声号: 2229213

姓名: 杜春

年龄: 52 岁

性别: 男

检查设备: Vivid E95

体检号: 270021

申请医院: 本院

体检科室: 体检科

检查部位: 全腹彩超

经典图像:



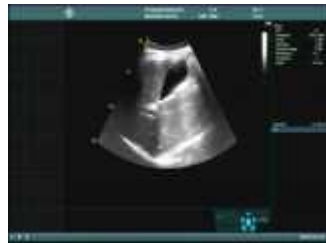

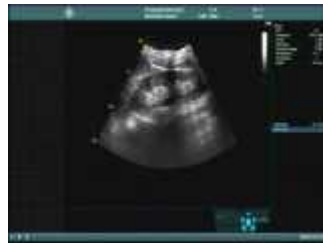

影像所见:

肝脏大小形态正常, 包膜光滑完整, 实质回声均匀, 肝内管道系统走行清晰, 门静脉及肝内胆管不扩张。

胆囊大小形态正常, 壁不厚、光滑, 囊内透声好, 肝外胆管不扩张。

胰腺大小形态正常, 实质回声均匀, 主胰管不扩张。

脾脏大小形态正常, 实质回声均匀, 脾门静脉不宽。

双肾大小形态正常, 皮髓质分界清晰, 集合系统未见分离, 双侧输尿管未见扩张。

影像诊断:

肝、胆、脾、胰、双肾未见明显异常

报告医师: 侯爱兰

检查日期: 2026-07-26

审核医师:

报告日期: 2026-07-26



### 医学影像

注: 本报告仅供临床医生参考!

地址: 大同市魏都大道 79 号。若有疑问, 请致电: 0352---2830580