



1912200529

# 大同瑞慈健康体检

## 报 告 册

体检编号	260123	工号	16
姓名	张华		
性别	男	年龄	41岁
单位	大同市建筑安全监督管理站		
部门	大同市建筑安全监督管理站		
联系电话	18635265256		
体检日期	2024-10-23		

尊敬的张华先生您好！

首先，瑞慈健康体检全体员工欢迎您的光临，并对您的信任表示衷心的感谢！

您于 2024-10-23 （体检编号：260123）完成健康检查，本机构的各科医生已根据您的体检项目及结果，汇总成此份健康体检报告，并经总检医生审核。据此提出对您健康状况的综合分析及建议。

瑞慈健康体检倡导“大健康、大康复”，提出“健康是第一财富（Rich）”的人文理念。希望您仔细阅读并妥善地保管此份健康体检报告，并认真关注报告中的提示与建议，若您对报告内容有任何疑问，可直接与瑞慈健康体检客服部联系，进一步咨询。

健康体检咨询电话：**0352-2824444**

客户服务咨询电话：**0352-2830597**

**400-6112995**

瑞慈健康体检报告由下列内容组成：

第一部分：主检报告

第二部分：分科分项结果

第三部分：检验报告

第四部分：附表

## 主检报告

### 检查综述

1、【CT检查】 1、呼吸性细支气管炎 2、右肺中叶间质纤维化，支气管扩张症 3、右肺下叶多发间质结节灶，低危结节灶

### 医生建议

**【支气管扩张】：**

(1) 建议呼吸内科诊断治疗。

**【呼吸性细支气管炎】：**

(1) 建议呼吸内科诊断治疗。

**【右肺中叶间质纤维化】：**

(1) 建议呼吸内科诊断治疗。

**【右肺下叶多发间质结节灶，低危结节灶】：**

(1) 建议呼吸内科诊断治疗。

汇总医生： 丁昊炜

主检日期： 2024-10-25

主检医生：

分科结果

检验报告

姓名: 张华

年龄: 41 岁

性别: 男

检查设备: 西门子量子双源 CT

体检号: 260123

申请医院: 本院

体检科室: 体检科

检查部位: CT 检查

## 经典图像:



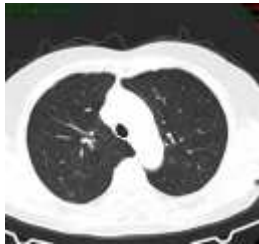

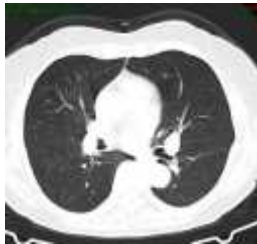

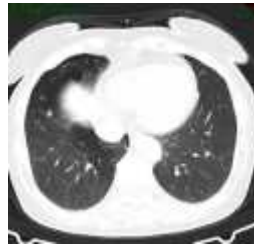

## 影像所见:

胸廓对称, 纵隔无偏移。右肺中叶支气管血管纹理模糊, 增多, 支气管束牵拉扩张, 肺通气过度。下叶小叶性结构增多, 多发间质结节灶分布, 直径约 0.2-0.3cm (img41)。段以上支气管通畅, 心影形态未见异常, 纵隔内气管隆突旁、肺门旁淋巴结部分钙化斑。两侧胸膜未见异常。

## 影像诊断:

- 呼吸性细支气管炎
- 右肺中叶间质纤维化, 支气管扩张症
- 右肺下叶多发间质结节灶, 低危结节灶

报告医师: 剧艳军

检查日期: 2024-10-24

审核医师: 剧艳军

报告日期: 2024-10-24

# MRI 诊断图文报告

ID号: 1912200529

影像号: MR20241022057

姓名: 张华

年龄: 41岁

性别: 男

检查设备: 西门子 1.5T 磁共振

体检号: 260123

申请医院: 本院

体检科室: 体检科

检查部位: MR 检查

## 经典图像:



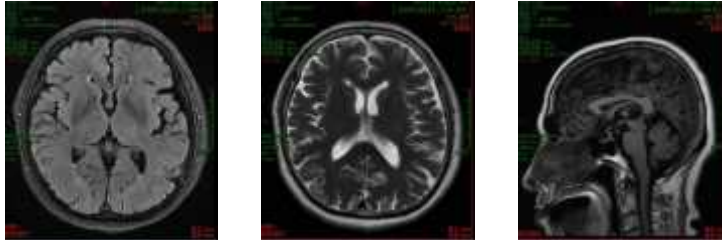

## 影像所见:

双侧大脑半球对称, 皮髓质分界清, 未见异常信号。脑干、双侧小脑半球未见异常信号及占位征象。脑室、脑池无扩大, 脑沟、脑裂无增宽。中线结构居中。

## 影像诊断:

头颅 MRI 扫描未见异常

报告医师: 陈江莲

检查日期: 2024-10-23

审核医师: 陈江莲

报告日期: 2024-10-23



注: 本报告仅供临床医生参考!

地址: 大同市魏都大道 79 号。若有疑问, 请致电: 0352---2830580