



检 查 结 果

姓 名	张岚
性 别	女 年龄 40 岁
联系电话	无
体检日期	2019-09-14

检验报告

MRI 诊断图文报告

ID 号: 1909140507

影像号:

姓名: 张岚

年龄: 40 岁

性别: 女

检查设备: 西门子 1.5T 磁共振

体检号: 238112

申请医院: 本院

体检科室: 体检科

检查部位: MR 检查

经典图像:



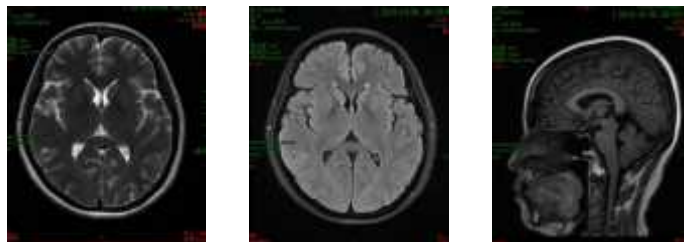

影像所见:

双侧额叶皮髓质交界处、侧脑室前后角旁见多发斑点状长 T1 长 T2 信号, FLAIR 呈高信号。脑干、双侧小脑半球未见异常信号及占位征象, 脑室、脑池无扩大, 脑沟、脑裂无增宽, 中线结构居中。

影像诊断:

双侧额叶皮髓质交界处多发缺血灶
轻度脑白质变性

报告医师: 李珍

检查日期: 2019-10-06

审核医师: 李珍

报告日期: 2019-10-06