



检 查 结 果

姓 名	张喜福
性 别	男 年龄 56 岁
联系电话	13753271360
体检日期	2020-07-30

检验报告

ID 号: 1908020643

影像号:

姓名: 张喜福

年龄: 56 岁

性别: 男

检查设备: 西门子量子双源 CT

体检号: 232703

申请医院: 本院

体检科室: 体检科

检查部位: 冠状动脉 CTA

经典图像:



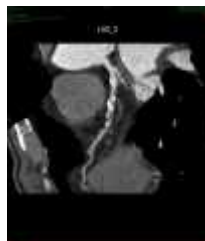

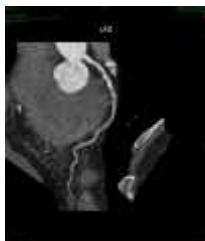

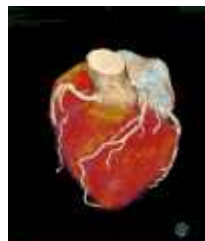

影像所见:

冠状动脉起源正常, 冠状动脉发育呈右优势型。

左冠状动脉前降支近段管壁可见钙化及非钙化斑块, 管腔节段性中-重度狭窄。对角支管壁光滑, 未见钙化及非钙化斑块, 管腔通畅, 未见狭窄及闭塞。回旋支管壁可见钙化及非钙化斑块, 管腔不规则中-重度狭窄。

右冠状动脉管壁可见钙化及非钙化斑块, 管腔不规则轻度狭窄。

影像诊断:

左冠状动脉前降支近段节段性中-重度狭窄

回旋支不规则中-重度狭窄

右冠状动脉不规则轻度狭窄

[提示] 冠状动脉狭窄程度表述: 轻度 (25-49%) 中度 (50-69%) 重度 (70-99%) 闭塞 (100%)

报告医师: 穆丽萍

检查日期: 2020-07-30

审核医师:

报告日期: 2020-07-30

