



检 查 结 果

姓 名	Alina
性 别	女 年龄 26 岁
联系电话	无
体检日期	2019-07-05

检验报告

Rich 大同瑞慈康复医院
超声诊断图文报告

流水号: 1907050009

超声号:

姓名: Alina

年龄: 26 岁

性别: 女

检查设备: Vivid E95

体检号: 223939

申请医院: 本院

体检科室: 体检科

检查部位: 全腹彩超

经典图像:



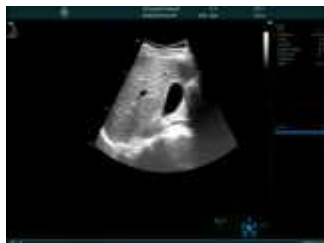

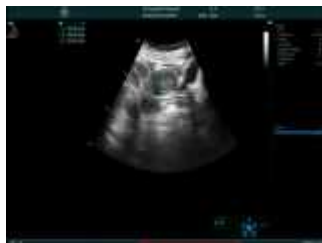

影像所见:

肝脏大小形态正常, 包膜光滑完整, 实质回声均匀, 肝内管道系统走行清晰, 门静脉及肝内胆管不扩张。

胆囊大小形态正常, 壁不厚、光滑, 囊内透声好, 肝外胆管不扩张。

胰腺大小形态正常, 实质回声均匀, 主胰管不扩张。

脾脏大小形态正常, 实质回声均匀, 脾门静脉不宽。

双肾大小形态正常, 皮髓质分界清晰, 集合系统未见分离, 双侧输尿管未见扩张。

膀胱充盈佳, 未见明显异常。

前位子宫, 大小约 4.0*2.9*3.4cm, 肌壁回声均匀, 内膜线清晰, 厚 1.0cm, 宫颈厚约 2.2cm, 双侧附件区未见异常。

影像诊断:

肝、胆、脾、胰、双肾、子宫、双侧附件区未见明显异常

报告医师: 李菊蓉

检查日期: 2019-07-05

审核医师:

报告日期: 2019-07-05



医学影像

注: 本报告仅供临床医生参考!

地址: 大同市魏都大道 79 号。若有疑问, 请致电: 0352---2830580

