



检 查 结 果

姓 名	张文玉
性 别	女 年龄 46 岁
联系电话	18911075199
体检日期	2019-10-09

检验报告

尿常规

项目名称	检查结果	单位	参考值	提示
胆红素(BIL)	-		-	
隐血(ERY)	-		-	
维生素C	-		-	
微量白蛋白	-			
尿葡萄糖(GLU)	-		-	
酮体(KET)	-		-	
比重(SG)	1.015		1.003--1.030	
酸碱度(PH)	5.0		4.6--8.0	
尿蛋白质(PRO)	-		-	
尿胆原(URO)	-		-	
亚硝酸盐(NIT)	-		-	
尿白细胞(LEU)	-		-	

*小结:

未见异常

操作员：0005 检查日期:2019-10-09

检查医生:

血常规（五分类）

项目名称	检查结果	单位	参考值	提示
白细胞(WBC)	3.4	$10^9/L$	4.0--10.0	↓
淋巴细胞绝对值(LY#)	1.1	$10^9/L$	0.6--4.1	
淋巴细胞百分比(LY%)	33.8	%	20--40	
中性粒细胞绝对值(GR#)	1.7	$10^9/L$	2--7.8	↓
中性粒细胞百分比(GR%)	52.0	%	50--70	
嗜碱性粒细胞绝对值(BA#)	0.14	$10^9/L$	0--0.5	

嗜碱性粒细胞百分比 (BA%)	0.6	%	0--1	
嗜酸性粒细胞绝对值 (EO#)	0.02	$10^9/L$	0--0.05	
嗜酸性粒细胞百分比 (EO%)	4.3	%	0--5	
血小板 (PLT)	241	$10^9/L$	100--300	
血小板分布宽度 (PDW)	40.8	f1	50--75	↓
平均血小板体积 (MPV)	6.7	f1	6.0--14	
血小板压积 (PCT)	0.16	%	0.11--0.28	
红细胞 (RBC)	4.3	$10^{12}/L$	3.5--5.5	
血红蛋白	96.0	g/L	110--160	↓
红细胞压积 (HCT)	31.40	%	35--45	↓
红细胞平均体积 (MCV)	72.4	f1	80--100	↓
平均血红蛋白含量 (MCH)	22.2	pg	27--34	↓
平均血红蛋白浓度 (MCHC)	306	g/L	320--370	↓
平均 HGB 分布宽度	32.2	g/L	22--32	↑
平均 RBC 血红蛋白浓度	288	g/L	320--370	↓
平均 RBC 血红蛋白含量	20.8	pg	28.3--33.2	↓
红细胞分布宽度 (RDW)	15.5	%	10.6--16.6	
大未染色细胞数	0.11	$10^9/L$	0--0.6	
大未染色细胞比率	3.3	%	0--10	
单核细胞绝对值 (MO#)	0.2	$10^9/L$	0.1--0.78	
单核细胞百分比 (MO%)	5.9	%	3--8	
红细胞 CH 分布宽度	3.66	pg	3.05--4.83	

*小结:

白细胞 (WBC) 偏低 ($3.4 \times 10^9/L$) 中性粒细胞绝对值 (NEUT#) 偏低 ($1.7 \times 10^9/L$) 血小板分布宽度 (PDW) 偏低 (40.8 %) 血红蛋白偏低 (96.0 g/L) 红细胞压积 (HCT) 偏低 (31.40 %) 红细胞平均体积 (MCV) 偏低 (72.4 f1) 平均血红蛋白含量 (MCH) 偏低 (22.2 pg) 平均红细胞血红蛋白浓度 (MCHC) 偏低 (306 g/L) 平均 HGB 分布宽度偏高 (32.2 g/L) 平均 RBC 血红蛋白浓度偏低 (288 g/L) 平均 RBC 血红蛋白含量偏低 (20.8 pg)

操作员：0005 检查日期：2019-10-09 检查医生：

项目名称	检查结果	单位	参考值	提示
肌酐(CREA)	58.00	umol/L	45--84	
尿酸(UA)	161.00	umol/L	140--340	
尿素测定(Urea)	3.70	mmol/L	1.7--8.3	

***小结:**

未见异常

操作员：0003 检查日期:2019-10-09 检查医生:

空腹血糖

项目名称	检查结果	单位	参考值	提示
葡萄糖(GLU)	5.65	mmol/L	3.89--6.1	

***小结:**

未见异常

操作员：0003 检查日期:2019-10-09 检查医生:

尿沉渣

项目名称	检查结果	单位	参考值	提示
畸形红细胞	0	个/u1	0--3	
红细胞畸形率	0.00%			
白细胞尿	0	个/u1	0--5	
上皮细胞(EC)	3	/HP	0--0	↑
管型(CAST)	0	个/u1	0--1	
尿液精子数(SPERM)	0	/HP	0--0	
结晶	0	/HP	0--0	
蜡样管型	0	个/u1	0--0	
脂肪管型	0	个/u1	0--0	
颗粒管型	0	个/u1	0--0	
透明度(CLA)	透明		透明	
颜色(Colour)	黄色		黄色	

红细胞(尿)(RBC)	0	个/u1	0--4	
-------------	---	------	------	--

***小结:**

上皮细胞(EC)偏高(3 /HP)

操作员：0005 检查日期:2019-10-09 检查医生:

血脂四项

项目名称	检查结果	单位	参考值	提示
总胆固醇(CHOL)	4.23	mmol/L	2.7--5.2	
甘油三脂(TG)	1.74	mmol/L	0.7--1.7	↑
低密度脂蛋白(LDL)	2.69	mmol/L	1.27--4.13	
高密度脂蛋白(HDL)	1.13	mmol/L	0.77--2.19	

***小结:**

甘油三脂(TG)偏高(1.74 mmol/L)

操作员：0003 检查日期:2019-10-09 检查医生:

肝功能五项

项目名称	检查结果	单位	参考值	提示
总胆红素(TBIL)	5.60	umol/L	3--20	
直接胆红素(DBIL)	1.9	umol/L	0.00--6.8	
间接胆红素(IBIL)	3.7	umol/L	0.00--17.39	
丙氨酸氨基转移酶(ALT)	13.00	U/L	0--40	
门冬氨酸氨基转移酶(AST)	18.00	U/L	0--40	

***小结:**

未见异常

操作员：0003 检查日期:2019-10-09 检查医生:

血C反应蛋白

项目名称	检查结果	单位	参考值	提示
C反应蛋白	1.20	mg/L	0--8	

***小结:**

未见异常

操作员：0003 检查日期：2019-10-09 检查医生：

ID: 1907020525
姓名: 女
性别: 女
年龄: 46岁
cm kg
用: /* mmHg

Minnesota
9-4-1

1100 窦性心律
9110 ** 正常心电图 **

心率 73 bpm
PR 间期 130 ms
QRS 宽度 82 ms
QT/QTc 间期 398/423 ms
P/QRS/T 轴 77/ 71/ 53
RV5/SV1 幅度 1.33/0.35 mV
RV5-SV1 幅度 1.68 mV
技师:
病房号

医师:
需要医生确认。

医生:

2019/10/ 9 10:33上午

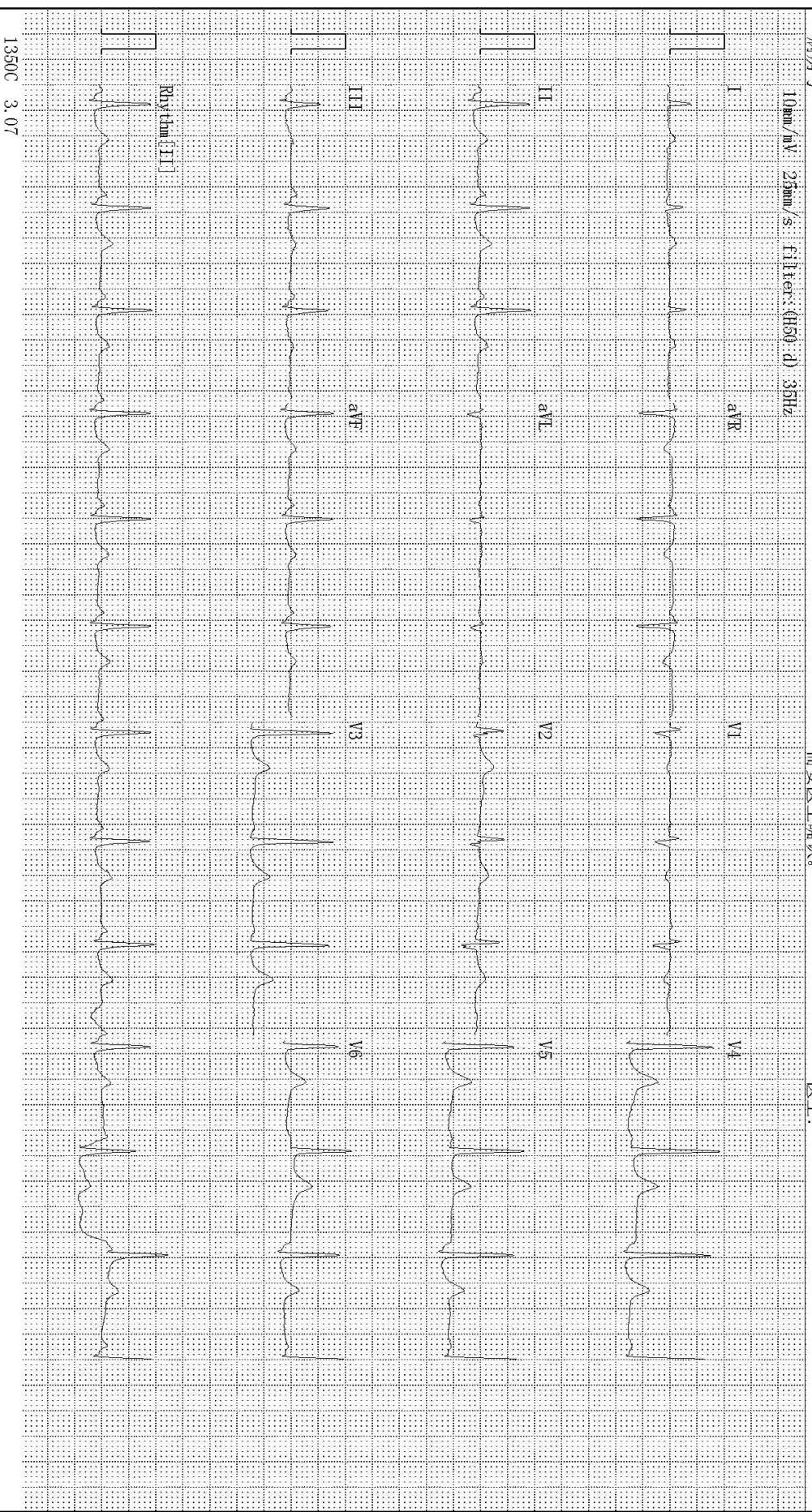

大同瑞慈健康体检

¹⁴C呼气试验检验报告

姓 名	张文玉	年龄	46	性别	女
住院号		日期	2019/10/9 11:50:4	电话	
送检医生		样品编号	7842	编号	【编号】

¹⁴C呼气试验



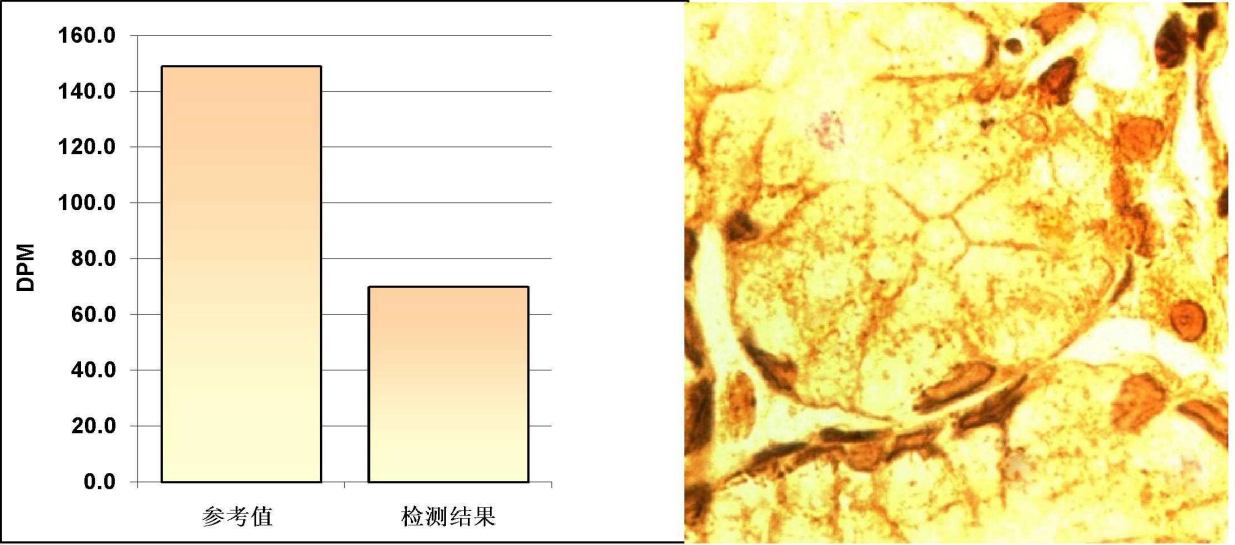

阳性参考值 (Disintegrations Per Minute(DPM)):

DPM值:	dpm > 1499	阳性++++
	1499 < dpm ≤ 2499	阳性+++
	499 < dpm ≤ 1499	阳性++
	149 < dpm ≤ 499	阳性+
	dpm ≤ 99	阴性-
	99 < dpm ≤ 149	不确定

检测结果: **dpm= 70** 阴性-

医生建议: 注意保持健康及规律饮食

温馨提示: 幽门螺杆菌 (HP) 感染是导致胃病的罪魁祸首, 也是世界卫生组织认定的胃癌第一类致癌源, 及时诊断并根除HP感染是治愈胃病, 防止复发, 有效阻断向胃癌发展的重要前提!

检测医生: 名燕凌

Rich 大同瑞慈康复医院
超声诊断图文报告

流水号: 1907020525

超声号:

姓名: 张文玉

年龄: 46 岁

性别: 女

检查设备: Vivid E95

体检号: 223054

申请医院: 本院

体检科室: 体检科

检查部位: 甲状腺彩超

经典图像:



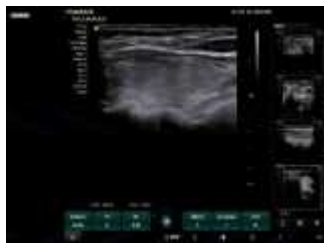

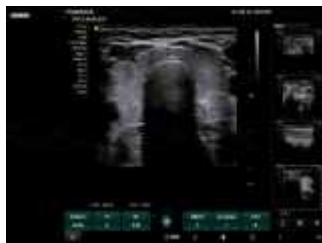

影像所见:

甲状腺双侧叶形态正常, 包膜完整, 实质回声均匀, CDFI: 未见异常血流信号。
颈部双侧未见明显肿大淋巴结。

影像诊断:

甲状腺双侧叶未见异常

报告医师: 李菊蓉

检查日期: 2019-10-09

审核医师:

报告日期: 2019-10-09



医学影像

注: 本报告仅供临床医生参考!

地址: 大同市魏都大道 79 号。如有疑问, 请致电: 0352---2830580

Rich 大同瑞慈康复医院
超声诊断图文报告

流水号: 1907020525

超声号:

姓名: 张文玉

年龄: 46 岁

性别: 女

检查设备: Vivid E95

体检号: 223054

申请医院: 本院

体检科室: 体检科

检查部位: 乳腺彩超

经典图像:



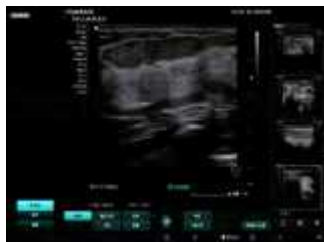

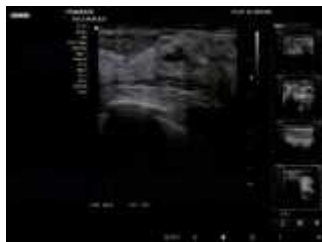

影像所见:

双侧乳腺腺体层次清晰, 回声不均, 结构紊乱, 右乳腺体厚 1.1cm, 左乳腺体厚 1.0cm, 左乳内下象限乳导管局限扩张, 宽约 0.3cm, 未见明显占位性病变, CDFI: 未见异常血流信号。

影像诊断:

双侧乳腺增生

左乳乳导管局限性扩张

报告医师: 李菊蓉

检查日期: 2019-10-09

审核医师:

报告日期: 2019-10-09



医学影像

注: 本报告仅供临床医生参考!

地址: 大同市魏都大道 79 号。若有疑问, 请致电: 0352---2830580

Rich 大同瑞慈康复医院
超声诊断图文报告

流水号: 1907020525

超声号:

姓名: 张文玉

年龄: 46 岁

性别: 女

检查设备: Vivid E95

体检号: 223054

申请医院: 本院

体检科室: 体检科

检查部位: 全腹彩超

经典图像:



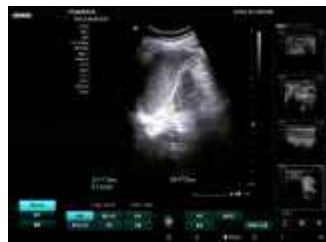

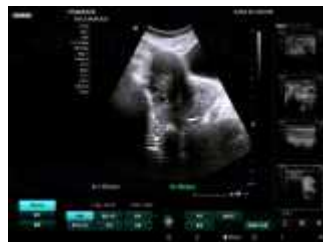

影像所见:

肝脏大小形态正常, 包膜光滑完整, 实质回声均匀, 肝内管道系统走行清晰, 门静脉及肝内胆管不扩张。

胆囊大小形态正常, 壁不厚、光滑, 囊内透声好, 肝外胆管不扩张。

胰腺大小形态正常, 实质回声均匀, 主胰管不扩张。

脾脏大小形态正常, 实质回声均匀, 脾门静脉不宽。

双肾大小形态正常, 皮髓质分界清晰, 集合系统未见分离, 于左肾上极探及高回声结节, 大小约 0.7*0.7cm, 边界清, 双侧输尿管未见扩张。

膀胱充盈佳, 未见明显异常。

后位子宫, 形态失常, 体积增大, 大小约 6.4*9.2*5.8cm, 肌壁回声欠均匀, 于肌壁探及多个低回声结节, 较大者位于宫底, 大小约 5.8*5.5cm, 边界清, 内膜线清晰, 厚 0.8cm, 宫颈厚约 2.0cm, 其内探及多个囊性无回声区, 大者约 1.0*0.7cm, 边界清, 双侧附件区未见异常。

影像诊断:

左肾高回声结节考虑错构瘤

宫颈那囊(多发)

子宫肌瘤(多发)

报告医师: 李菊蓉

检查日期: 2019-10-09

审核医师:

报告日期: 2019-10-09



医学影像

注: 本报告仅供临床医生参考!

地址: 大同市魏都大道 79 号。若有疑问, 请致电: 0352---2830580