



检 查 结 果

姓 名	范培照
性 别	男 年龄 64 岁
联系电话	13513666774
体检日期	2026-07-12

检验报告

血常规（五分类）

项目名称	检查结果	单位	参考值	提示
白细胞(WBC)	5.23	$10^9/L$	3.5--9.5	
淋巴细胞绝对值(LY#)	1.88	$10^9/L$	1.1--3.2	
淋巴细胞百分比(LY%)	35.9	%	20--50	
中性粒细胞绝对值(GR#)	2.79	$10^9/L$	1.8--6.3	
中性粒细胞百分比(GR%)	53.6	%	40--75	
嗜碱性粒细胞绝对值(BA#)	0.01	$10^9/L$	0--0.06	
嗜碱性粒细胞百分比(BA%)	0.1	%	0--1.0	
嗜酸性粒细胞绝对值(E0#)	0.18	$10^9/L$	0.02--0.52	
嗜酸性粒细胞百分比(E0%)	3.4	%	0.4--8	
血小板(PLT)	226	$10^9/L$	125--350	
血小板分布宽度(PDW)	11.2	f1	9.0--17	
平均血小板体积(MPV)	9.9	f1	6.0--14.0	
血小板压积(PCT)	0.224	%	0.11--0.28	
红细胞(RBC)	5.04	$10^{12}/L$	4.3--5.8	
血红蛋白	159	g/L	130--175	
红细胞压积(HCT)	47.9	%	40--50	
红细胞平均体积(MCV)	95.1	f1	82--100	
平均血红蛋白含量(MCH)	31.6	pg	27--34	
平均血红蛋白浓度(MCHC)	332	g/L	316--354	
单核细胞绝对值(MO#)	0.37	$10^9/L$	0.1--0.6	
单核细胞百分比(MO%)	7.0	%	3--10	
红细胞分布宽度标准差(RDW-SD)	47.7	f1	35--56	
红细胞分布宽度变异系数(RDW-CV)	14.0	%	10.6--16.6	

大血小板比率	25.0	%	11--45	
大血小板数目	57	$10^9/L$	30--90	
未成熟粒细胞数目	0.00	$10^9/L$	0--0.6	
未成熟粒细胞百分比	0.0	%	0--10	
有核红细胞数目	0.000	$10^9/L$	0--9999	
有核红细胞百分比	0.00	/100WBC	0--9999	

*小结:

未见异常

操作员：黄璐瑶 检查日期:2026-07-12 检查医生:祁佳佳

肾功三项				
项目名称	检查结果	单位	参考值	提示
肌酐(CREA)	71.10	$\mu\text{mol/L}$	57--111	
尿酸(UA)	321.00	$\mu\text{mol/L}$	200--420	
尿素测定(Urea)	7.30	mmol/L	3.6--9.5	

*小结:

未见异常

操作员：孙钰 检查日期:2026-07-12 检查医生:

空腹血糖				
项目名称	检查结果	单位	参考值	提示
葡萄糖(GLU)	9.96	mmol/L	3.89--6.1	↑

*小结:

葡萄糖(GLU)偏高(9.96 mmol/L)

操作员：孙钰 检查日期:2026-07-12 检查医生:

血脂四项				
项目名称	检查结果	单位	参考值	提示
动脉硬化指数	4.14		1.31--3.19	↑
总胆固醇(CHOL)	6.17	mmol/L	2.59--5.2	↑

甘油三脂(TG)	3.16	mmol/L	0.7--1.7	↑
低密度脂蛋白(LDL)	4.06	mmol/L	0--3.37	↑
高密度脂蛋白(HDL)	0.98	mmol/L	0.77--1.55	

*小结:

动脉硬化指数偏高(4.14) 总胆固醇(CHOL)偏高(6.17 mmol/L) 甘油三脂(TG)偏高(3.16 mmol/L) 低密度脂蛋白(LDL)偏高(4.06 mmol/L)

操作员: 孙钰 检查日期:2026-07-12 检查医生:

肝功能三项				
项目名称	检查结果	单位	参考值	提示
γ-谷氨酰转肽酶(GGT)	78.0	U/L	10--60	↑
丙氨酸氨基转移酶(ALT)	45.00	U/L	9--50	
门冬氨酸氨基转移酶(AST)	23.00	U/L	15--40	
谷草比谷丙	0.51		0.4--2.5	

*小结:

γ-谷氨酰转肽酶(GGT)偏高(78.0 U/L)

操作员: 孙钰 检查日期:2026-07-12 检查医生:

透视	
项目名称	检查结果
透视	胸廓对称。气管、纵隔居中。双肺野清晰。心影在正常范围。膈平滑，肋膈角锐利。

*小结:

心肺膈未见异常。

操作员: 李贵 检查日期:2026-07-12 检查医生:李贵

体检科 12导联心电图报告

范培照

男

64岁

ID:

申请科室:体检科

体检号:

病床号:

HR: 49 ↓ bpm

P: 104ms

PR: 169ms

QRS: 109 ↑ ms

QT/QTc: 429/389ms

P/QRS/T: 37°/-62° ↓ /24deg.

RV5/SV1: 0.931/0.824mV

10mm/mV

25mm/s



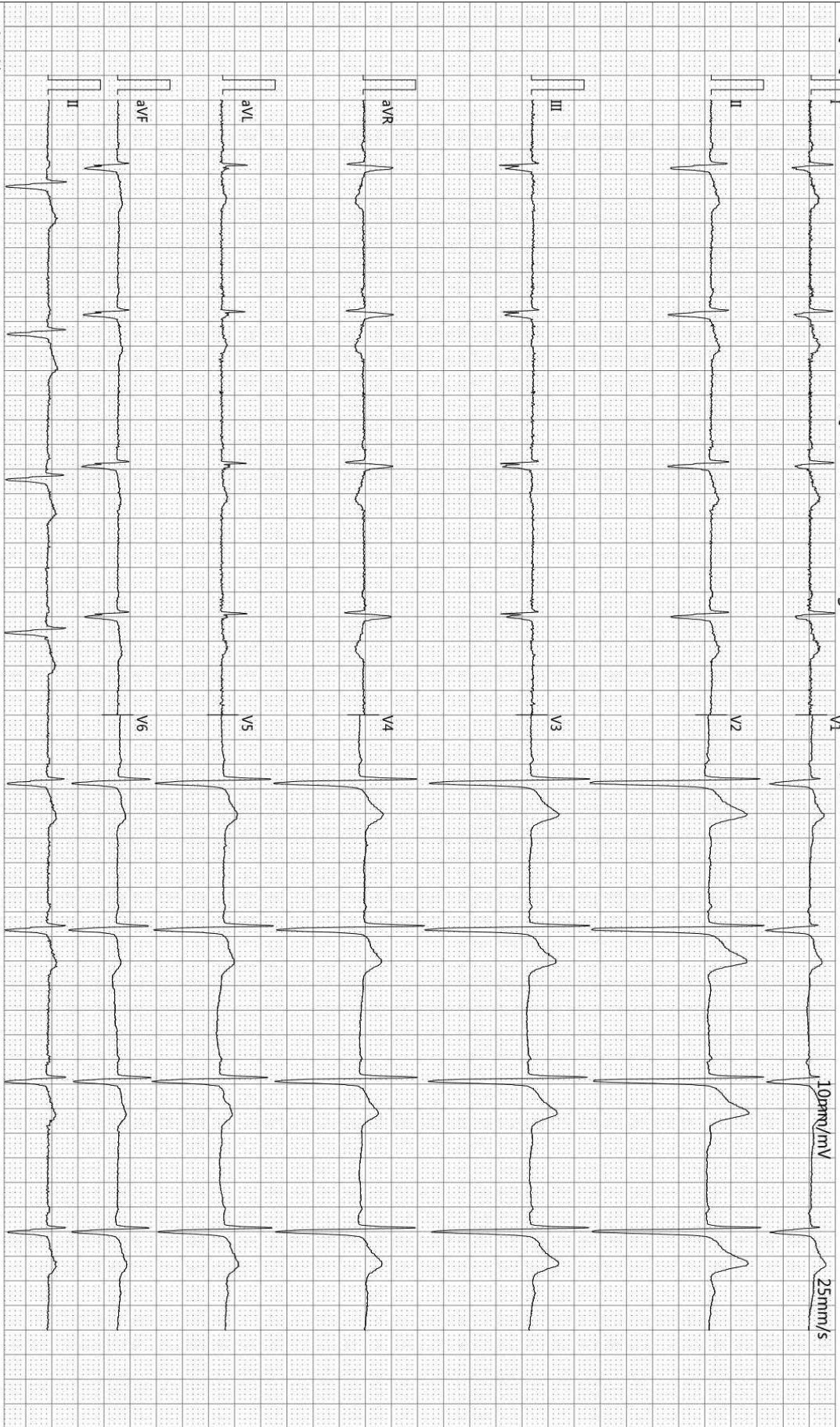

诊断结果:

- 1. 窦性心动过缓
- 2. 心电轴左偏
- 3. 顺时针转位

-100Hz AC50

检查: 2026-07-12 09:22:46

打印: 2026-07-12 09:42:19

报告需医生确认:

SE-1515 V1.40

SEMP V1.90

仅供临床参考

范春玲

Text



大同瑞慈健康体检

颅内多普勒血流图（TCD）检查报告单

姓 名: 范培照	性 别: 男	年 龄: 64 岁	检查号: 1906200516
申请科室: 体检科	申请医师: 李菊蓉	检查类型: 颅内血管	床号:



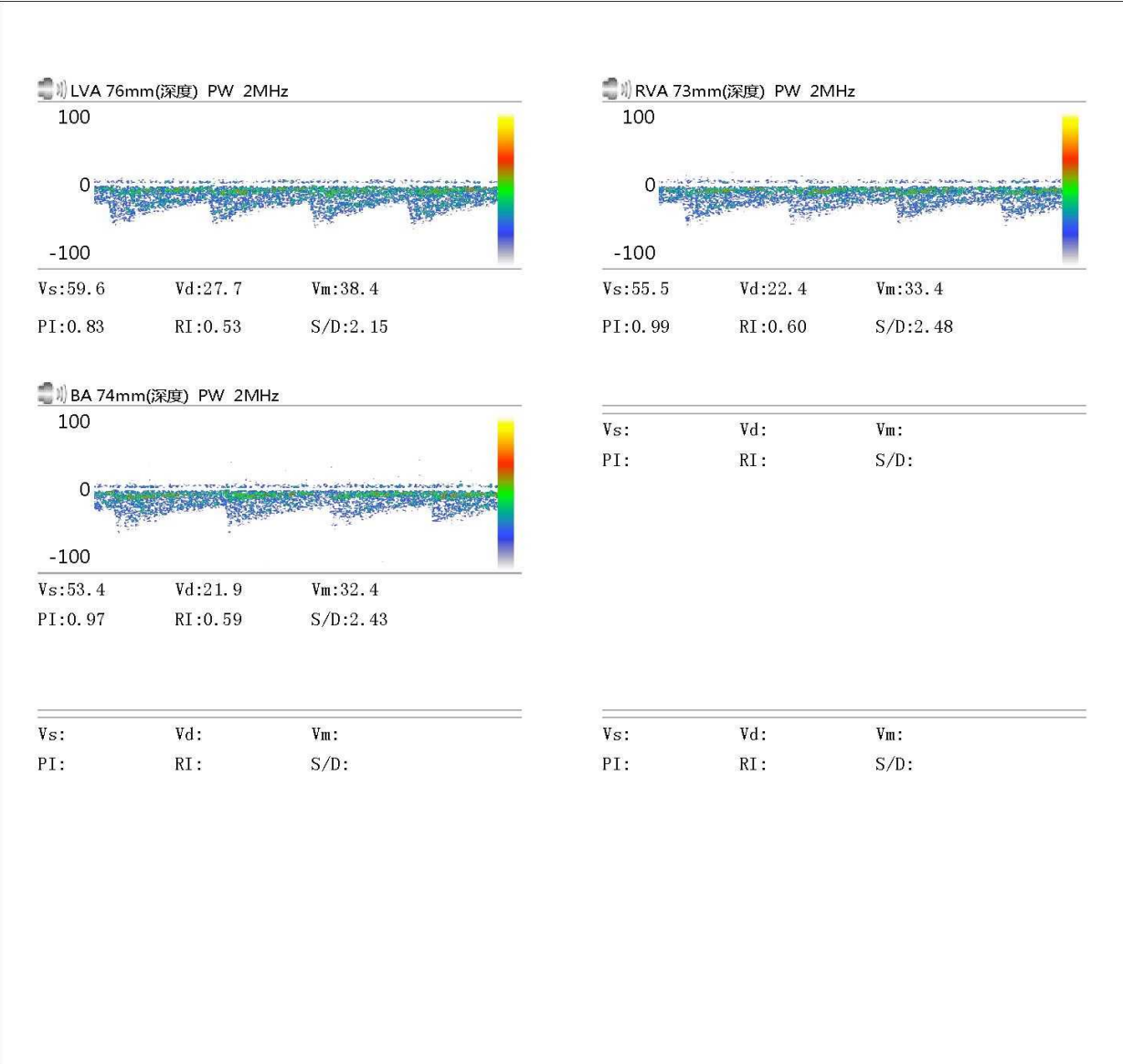

医生意见

结论: 椎-基底动脉脑血管超声未见异常。

李菊蓉

Rich 大同瑞慈康复医院
超声诊断图文报告

流水号: 1906200516

超声号: 2215788

姓名: 范培照

年龄: 64 岁

性别: 男

检查设备: Vivid E95

体检号: 221746

申请医院: 本院

体检科室: 体检科

检查部位: 颈部血管彩超

经典图像:



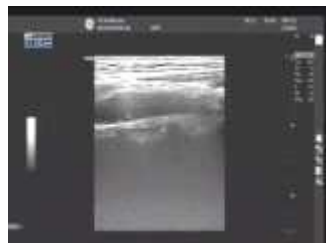

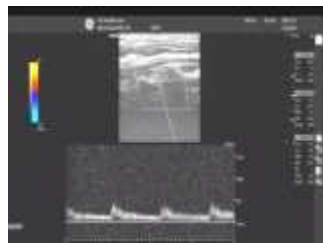

影像所见:

右侧颈总动脉内中膜局部增厚, 约 1.8mm, 右锁骨下动脉起始处、左侧颈总动脉、双侧颈内、颈外动脉起始段内中膜不增厚, 内壁欠光滑, 管壁未见明确强回声斑。CDFI: 血流充盈好。PW: 频谱形态正常。 双侧椎动脉走行正常, 椎动脉内径正常, 管壁不厚, 管腔内为无回声, CDFI: 血流充盈好。PW: 频谱正常。

影像诊断:

右侧颈总动脉内中膜局部增厚

报告医师:

检查日期: 2026-07-12

审核医师:

报告日期: 2026-07-12



医学影像

注: 本报告仅供临床医生参考!

地址: 大同市魏都大道 79 号。如有疑问, 请致电: 0352---2830580



大同瑞慈康复医院

超声诊断图文报告

流水号: 1906200516

超声号: 2215790

姓名: 范培照

年龄: 64 岁

性别: 男

检查设备: Vivid E95

体检号: 221746

申请医院: 本院

体检科室: 体检科

检查部位: 全腹彩超

经典图像:



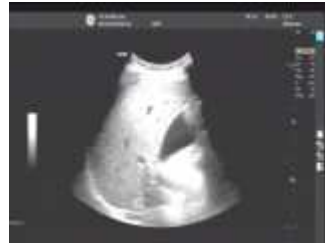

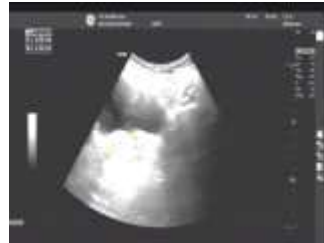

影像所见:

肝脏大小形态正常, 包膜光滑完整, 实质回声致密增强, 肝内管道系统走行欠清晰, 门静脉及肝内胆管不扩张。
胆囊大小形态正常, 壁不厚、光滑, 囊内透声好, 肝外胆管不扩张。
胰腺大小形态正常, 实质回声均匀, 主胰管不扩张。
脾脏大小形态正常, 实质回声均匀, 脾门静脉不宽。
双肾大小形态正常, 皮髓质分界清晰, 集合系统未见分离, 双侧输尿管未见扩张。
膀胱充盈佳, 未见明显异常。
前列腺形态正常, 大小约 4.0*2.5*2.1cm, 实质回声均匀。

影像诊断:

脂肪肝 (轻度)

报告医师:

检查日期: 2026-07-12

审核医师:

报告日期: 2026-07-12



医学影像

注: 本报告仅供临床医生参考!

地址: 大同市魏都大道 79 号。若有疑问, 请致电: 0352---2830580

ID 号: 1906200516

影像号: CT20260712142

姓名: 范培照

年龄: 64 岁

性别: 男

检查设备: 西门子量子双源 CT

体检号: 221746

申请医院: 本院

体检科室: 体检科

检查部位: CT 检查

经典图像:



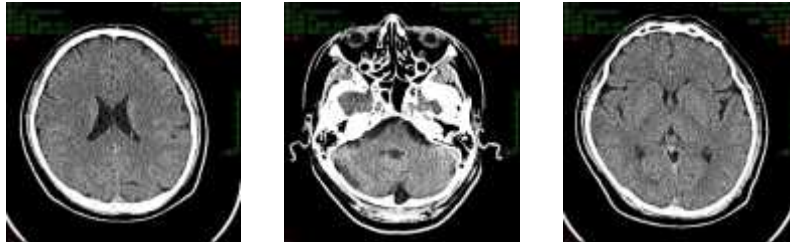

影像所见:

双侧大脑半球对称, 枕大池扩张, 脑室无扩张, 脑沟裂无增宽, 脑中线居中。脑干、小脑未见异常。颅骨未见异常。

影像诊断:

大枕大池

报告医师: 张剑峰

检查日期: 2026-07-13

审核医师:

报告日期: 2026-07-13