



检
查
结
果

姓 名	不检张建业
性 别	男 年 龄 43 岁
联系电话	13363511802
体检日期	2019-06-13

检验报告

ID 号: 1906130511

影像号:

姓名: 不检张建业

年龄: 43 岁

性别: 男

检查设备: 西门子量子双源 CT

体检号: 221245

申请医院: 本院

体检科室: 体检科

检查部位: 胸部双源 CT

经典图像:



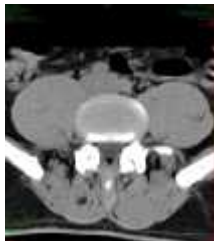

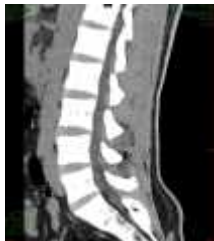

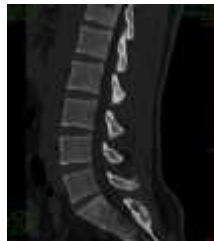

影像所见:

腰椎生理曲度存在, 序列整齐, 腰 3~腰 5 椎体前缘均变尖。腰 4~5、腰 5~骶 1 椎间盘层面可见超出椎体边缘环形软组织密度影, 硬膜囊受压, 椎管及双侧椎间孔狭窄。椎管内未见异常密度影。黄韧带无肥厚。椎旁软组织未见异常。

影像诊断:

1. 腰 4~5、腰 5~骶 1 椎间盘膨出
2. 腰椎轻度退行性改变

报告医师: 穆丽萍

检查日期: 2019-07-12

审核医师:

报告日期: 2019-07-12

