



检
查
结
果

姓 名	田培山
性 别	男 年龄 57 岁
联系电话	13603528093
体检日期	2019-06-06

检验报告

姓名: 田培山

年龄: 57 岁

性别: 男

检查设备: 西门子量子双源 CT

体检号: 220460

申请医院: 本院

体检科室: 体检科

检查部位: CT 检查

经典图像:



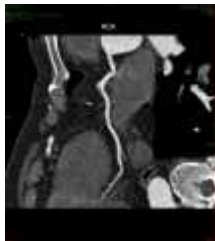

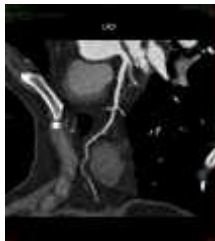

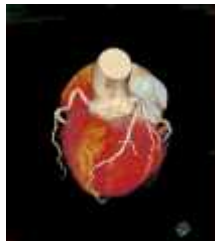

影像所见:

冠状动脉起源正常, 冠状动脉发育呈右优势型。

左冠状动脉主干、前降支、对角支及回旋支管壁光滑, 未见钙化及非钙化斑块, 管腔通畅, 未见狭窄及闭塞。

右冠状动脉、后降支及左室后支管壁光滑, 未见钙化及非钙化斑块, 管腔通畅, 未见狭窄及闭塞。

影像诊断:

双源 CT 冠状动脉成像未见病变征象

报告医师: 师煜 1

检查日期: 2022-03-03

审核医师:

报告日期: 2022-03-03

