



检 查 结 果

姓 名	姚天瑜 1
性 别	女 年龄 52 岁
联系电话	19815469148
体检日期	2026-07-21

检验报告

尿常规

项目名称	检查结果	单位	参考值	提示
胆红素(BIL)	-		阴性	
隐血(ERY)	-		阴性	
小圆上皮细胞(SRC)	0	个/u1	0--0	
维生素 C	-		阴性	
异常红细胞	0	个/u1	0--3	
红细胞（正常）	0	个/u1	0--6	
鳞状上皮细胞	1	/HP	0--0	↑
粘液丝	1	/HP	0--0	↑
尿葡萄糖(GLU)	-		阴性	
酮体(KET)	-		阴性	
比重(SG)	1.025		1.003--1.030	
酸碱度(PH)	5.0		4.5--8.0	
尿蛋白质(PRO)	-		阴性	
尿胆原(URO)	-		阴性	
亚硝酸盐(NIT)	-		阴性	
尿白细胞(LEU)	-		阴性	

***小结:**
鳞状上皮细胞偏高(1 /HP) 粘液丝偏高(1 /HP)
操作人员：祁佳佳 检查日期:2026-07-21 检查医生:

血常规（五分类）

项目名称	检查结果	单位	参考值	提示
白细胞(WBC)	4.27	10 ⁹ /L	3.5--9.5	
淋巴细胞绝对值(LY#)	1.45	10 ⁹ /L	1.1--3.2	

淋巴细胞百分比 (LY%)	33.9	%	20--50	
中性粒细胞绝对值 (GR#)	2.50	$10^9/L$	1.8--6.3	
中性粒细胞百分比 (GR%)	58.5	%	40--75	
嗜碱性粒细胞绝对值 (BA#)	0.01	$10^9/L$	0--0.06	
嗜碱性粒细胞百分比 (BA%)	0.2	%	0--1.0	
嗜酸性粒细胞绝对值 (EO#)	0.05	$10^9/L$	0.02--0.52	
嗜酸性粒细胞百分比 (EO%)	1.2	%	0.4--8	
血小板 (PLT)	186	$10^9/L$	125--350	
血小板分布宽度 (PDW)	14.2	f1	9.0--17	
平均血小板体积 (MPV)	11.4	f1	6.0--14.0	
血小板压积 (PCT)	0.213	%	0.11--0.28	
红细胞 (RBC)	4.22	$10^{12}/L$	3.8--5.1	
血红蛋白	132	g/L	115--150	
红细胞压积 (HCT)	38.8	%	35--45	
红细胞平均体积 (MCV)	92.1	f1	82--100	
平均血红蛋白含量 (MCH)	31.4	pg	27--34	
平均血红蛋白浓度 (MCHC)	341	g/L	316--354	
单核细胞绝对值 (MO#)	0.26	$10^9/L$	0.1--0.6	
单核细胞百分比 (MO%)	6.2	%	3--10	
红细胞分布宽度标准差 (RDW-SD)	43.8	f1	35--56	
红细胞分布宽度变异系数 (RDW-CV)	13.4	%	11.6--16.6	
大血小板比率	35.3	%	11--45	
大血小板数目	66	$10^9/L$	30--90	
未成熟粒细胞数目	0.00	$10^9/L$	0--0.6	
未成熟粒细胞百分比	0.0	%	0--10	
有核红细胞数目	0.000	$10^9/L$	0--9999	
有核红细胞百分比	0.00	/100WBC	0--9999	

*小结:

未见异常

操作员：祁佳佳 检查日期:2026-07-21 检查医生：

肾功三项

项目名称	检查结果	单位	参考值	提示
肌酐(CREA)	57.80	umol/L	41--73	
尿酸(UA)	257.00	umol/L	140--340	
尿素测定(Urea)	6.20	mmol/L	2.6--7.5	

*小结:

未见异常

操作员：孙钰 检查日期:2026-07-21 检查医生：

空腹血糖

项目名称	检查结果	单位	参考值	提示
葡萄糖(GLU)	4.67	mmol/L	3.89--6.1	

*小结:

未见异常

操作员：孙钰 检查日期:2026-07-21 检查医生：

尿沉渣

项目名称	检查结果	单位	参考值	提示
白细胞尿	2	个/u1	0--13	
上皮细胞(EC)	1	/HP	0--28	
管型(CAST)	1	个/u1	0--1	
霉菌(尿)	0	/HP	0--0	
结晶	0	/HP	0--10	
透明度(CLA)	清亮			
胆红素(BIL)	-		阴性	
颜色(Colour)	淡黄色			
红细胞(尿)(RBC)	0	个/u1	0--6	

*小结:

未见异常

操作员：祁佳佳 检查日期:2026-07-21 检查医生:

血脂四项				
项目名称	检查结果	单位	参考值	提示
动脉硬化指数	1.94		1.31--3.19	
总胆固醇(CHOL)	5.53	mmol/L	2.59--5.2	↑
甘油三脂(TG)	2.95	mmol/L	0.7--1.7	↑
低密度脂蛋白(LDL)	2.85	mmol/L	0--3.37	
高密度脂蛋白(HDL)	1.47	mmol/L	0.77--1.55	

*小结:

总胆固醇(CHOL) 偏高(5.53 mmol/L) 甘油三脂(TG) 偏高(2.95 mmol/L)

操作员：孙钰 检查日期:2026-07-21 检查医生:

肝功能三项				
项目名称	检查结果	单位	参考值	提示
γ-谷氨酰转肽酶(GGT)	108.0	U/L	7--45	↑
丙氨酸氨基转移酶(ALT)	40.00	U/L	7--40	
门冬氨酸氨基转移酶(AST)	31.00	U/L	13--35	
谷草比谷丙	0.78		0.4--2.5	

*小结:

γ-谷氨酰转肽酶(GGT) 偏高(108.0 U/L)

操作员：孙钰 检查日期:2026-07-21 检查医生:

透视	
项目名称	检查结果
透视	胸廓对称。气管、纵隔居中。双肺野清晰。心影在正常范围。膈平滑，肋膈角锐利。

*小结:

心肺膈未见异常。

姓名：姚天瑜 1 性别：女 年龄：52 登记流水：1904290531 体检日期：2026-07-21

操作员：李贵 检查日期:2026-07-22 检查医生:李贵

大同现代医学检验实验室

液基薄层细胞学图文报告

ID: 2026131675

病理号: 117136

姓名: 姚天瑜 1

性别: 女

年龄: 52 岁

送检科室:

电话号码: 19815469148

床号:

病历号:

体检号: 1904290531

送检医院: 大同瑞慈康复体检 送检日期: 2026-07-21

末次月经:

送检医生:

采样日期:

报告日期: 2026-07-21

标本满意度: 满意

细胞量: >45%

红细胞: ☐

经期样本: ☐

颈管细胞: ☒

化生细胞: ☐

鳞状细胞: ☒

宫颈柱状细胞: ☒

未见上皮内病变/恶性细胞: ☒

正常范围内: ☒

良性反应性改变: ☒
 炎症: ☒ 轻度: ☒
 放疗: ☐ 中度: ☐
 妊娠: ☐ 重度: ☐
 萎缩性: ☐
 宫内避孕器: ☐
 其他: ☐

病原体: 滴虫感染: ☐ 念珠菌感染: ☐ 细菌感染: ☐

提示 HPV 感染: ☐ 疱疹病毒感染: ☐

鳞状上皮细胞分析:

非典型鳞状细胞: ☐
 倾向上皮内瘤变: ☐ 上皮内低度病变: ☐ 鳞癌: ☐
 倾向良性反应性改变: ☐
 不能明确意义(ASC-US): ☐ 上皮内高度病变: ☐ CIN2: ☐
 不排除高度病变(ASC-H): ☐ CIN3: ☐

腺上皮细胞分析:

非典型腺细胞: ☐ 宫内膜: ☐ 来源不明: ☐

非典型腺细胞(宫颈管): ☐

倾向原位腺癌: ☐
不能明确意义: ☐
倾向良性反应性改变: ☐

腺癌: ☐ 宫颈管: ☐
宫内膜: ☐
其它: ☐

炎细胞: ☐ 轻度: ☐
中度: ☐
重度: ☐

可疑腺癌: ☐

诊断意见: 未见上皮内病变或恶性细胞 (NILM)。

建议:

报告医师: 张荣生

地址: 大同市魏都大道 79 号, 本报告医师签字后有效
咨询: 0352-2830587 4006-122-995

妇科细胞学是筛查项目, 出于技术原因, 可能会有假阴性结果, 本检测仅对来样负责, 如果对结果有疑义, 请在收到报告 7 天内与我们联系。

Rich 大同瑞慈康复医院
超声诊断图文报告

流水号: 1904290531

超声号: 2224015

姓名: 姚天瑜 1

年龄: 52 岁

性别: 女

检查设备: Vivid E95

体检号: 214657

申请医院: 本院

体检科室: 体检科

检查部位: 颈部血管彩超

经典图像:



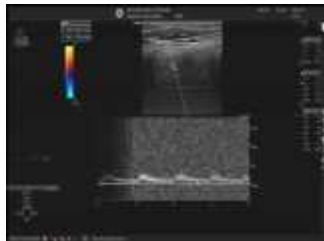

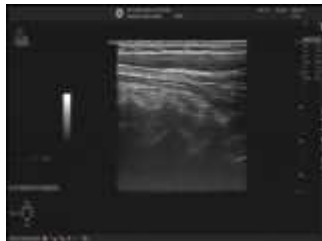

影像所见:

右锁骨下动脉起始处、双侧颈总动脉、颈内、颈外动脉起始段内中膜不增厚, 内壁欠光滑, 管壁未见明确强回声斑。CDFI: 血流充盈好。PW: 频谱形态正常。 双侧椎动脉走行正常, 椎动脉内径正常, 管壁不厚, 管腔内为无回声, CDFI: 血流充盈好。PW: 频谱正常。

影像诊断:

双侧颈动脉、椎动脉未见明显异常

报告医师:

检查日期: 2026-07-21

审核医师:

报告日期: 2026-07-21



医学影像

注: 本报告仅供临床医生参考!

地址: 大同市魏都大道 79 号。若有疑问, 请致电: 0352---2830580

Rich 大同瑞慈康复医院
超声诊断图文报告

流水号: 1904290531

超声号: 2224022

姓名: 姚天瑜 1

年龄: 52 岁

性别: 女

检查设备: Vivid E95

体检号: 214657

申请医院: 本院

体检科室: 体检科

检查部位: 乳腺彩超

经典图像:



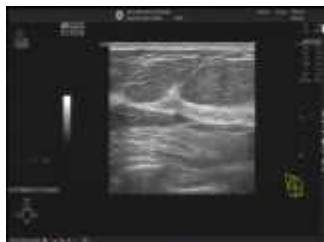

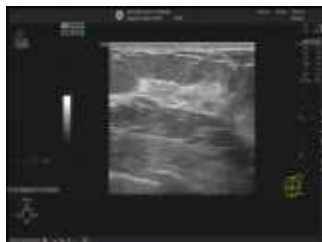

影像所见:

双侧乳腺腺体层次清晰, 右乳腺体厚 0.7cm, 左乳腺体厚 0.7cm, 乳导管未见扩张, 未见明显占位性病变, CDFI: 未见异常血流信号。

双侧腋下未见明显肿大淋巴结。

影像诊断:

双侧乳腺未见明显异常

报告医师:

检查日期: 2026-07-21

审核医师:

报告日期: 2026-07-21



医学影像

注: 本报告仅供临床医生参考!

地址: 大同市魏都大道 79 号。若有疑问, 请致电: 0352---2830580

Rich 大同瑞慈康复医院
超声诊断图文报告

流水号: 1904290531

超声号: 2224024

姓名: 姚天瑜 1

年龄: 52 岁

性别: 女

检查设备: Vivid E95

体检号: 214657

申请医院: 本院

体检科室: 体检科

检查部位: 全腹彩超

经典图像:



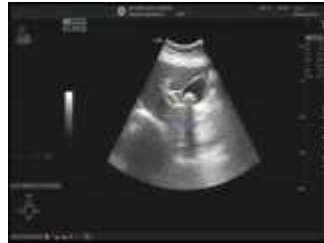

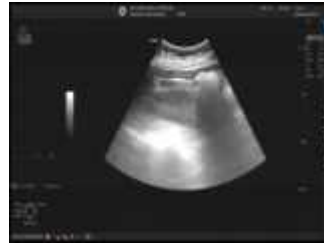

影像所见:

肝脏大小形态正常, 包膜光滑完整, 实质回声均匀, 肝内管道系统走行清晰, 门静脉及肝内胆管不扩张。

胆囊大小形态正常, 壁不厚、欠光滑, 囊壁探及点状强回声附着, 后伴彗星尾, 囊内透声好, 腔内探及直径约 2.2cm 强回声团, 后伴声影, 肝外胆管不扩张。

胰腺大小形态正常, 实质回声均匀, 主胰管不扩张。

脾脏大小形态正常, 实质回声均匀, 脾门静脉不宽。

双肾大小形态正常, 皮髓质分界清晰, 集合系统未见分离, 双侧输尿管未见扩张。

膀胱充盈差。

影像诊断:

胆囊结石

胆囊附壁结晶

报告医师:

检查日期: 2026-07-21

审核医师:

报告日期: 2026-07-21



医学影像

注: 本报告仅供临床医生参考!

地址: 大同市魏都大道 79 号。若有疑问, 请致电: 0352---2830580