



检 查 结 果

姓 名	刘锦国
性 别	男 年龄 50 岁
联系电话	15835361680
体检日期	2026-07-17

检验报告

大同瑞慈康复医院

¹⁴C呼气试验检验报告

姓 名	刘锦国	年龄	50	性别	男
住院号	0	日期	2026/7/17 10:41:41	电话	15835361680
送检医生	曹居杰	样品编号	9989	编号	1904170619

¹⁴C呼气试验



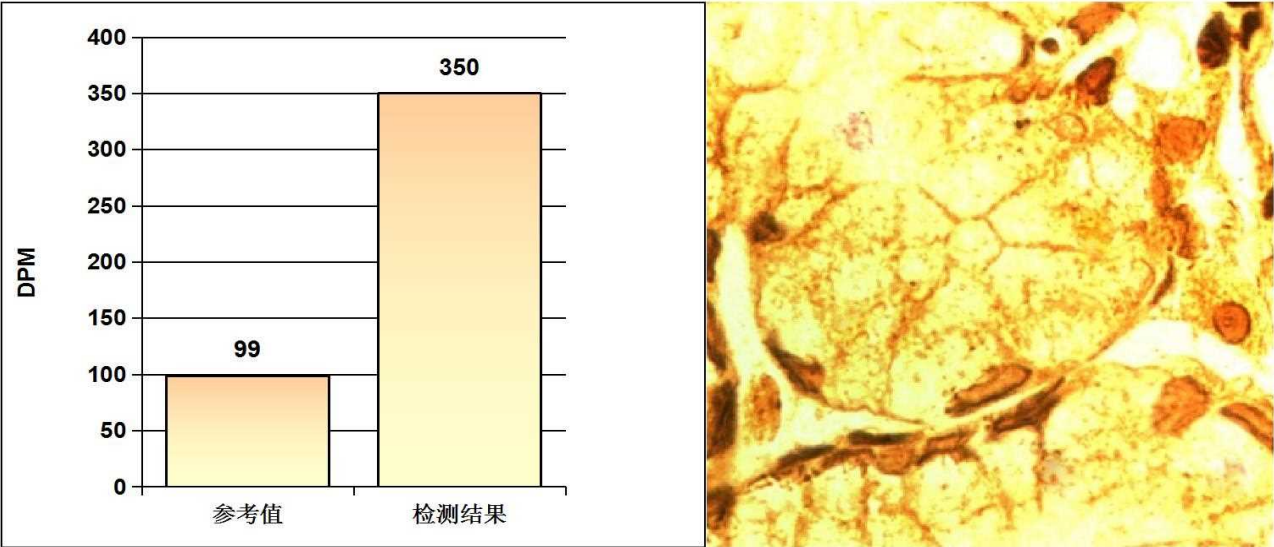

阳性参考值 (Disintegrations Per Minute(DPM)):

DPM值:	dpm> 2499	阳性++++
	1499< dpm≤2499	阳性+++
	499< dpm≤1499	阳性++
	149< dpm≤499	阳性+
	dpm≤99	阴性
	99< dpm≤149	不确定

检测结果: dpm= 350 阳性+

检测者: 宋晓宁

Rich 大同瑞慈康复医院
超声诊断图文报告

流水号: 1904170619

超声号: 2220481

姓名: 刘锦国

年龄: 50 岁

性别: 男

检查设备: Vivid E95

体检号: 211022

申请医院: 本院

体检科室: 体检科

检查部位: 腹部彩超

经典图像:



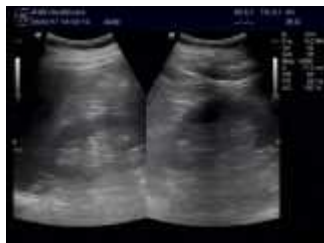

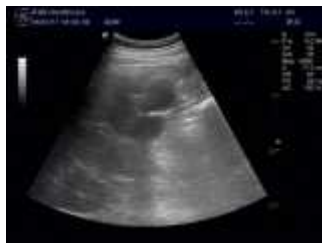

影像所见:

肝脏大小形态正常, 包膜光滑完整, 实质回声细腻、增强, 肝内管道系统走行欠清晰, 门静脉及肝内胆管不扩张。
胆囊大小形态正常, 壁不厚、光滑, 囊内透声好, 肝外胆管不扩张。
胰腺大小形态正常, 实质回声均匀, 主胰管不扩张。
脾脏大小形态正常, 实质回声均匀, 脾门静脉不宽。
双肾大小形态正常, 皮髓质分界清晰, 集合系统未见分离, 双侧输尿管未见扩张。

影像诊断:

轻度脂肪肝

报告医师: 柴芳

检查日期: 2026-07-17

审核医师: 柴芳

报告日期: 2026-07-17



注: 本报告仅供临床医生参考!

地址: 大同市魏都大道 79 号。若有疑问, 请致电: 0352---2830580

Rich 大同瑞慈康复医院
超声诊断图文报告

流水号: 1904170619

超声号: 2220478

姓名: 刘锦国

年龄: 50 岁

性别: 男

检查设备: Vivid E95

体检号: 211022

申请医院: 本院

体检科室: 体检科

检查部位: 甲状腺彩超

经典图像:



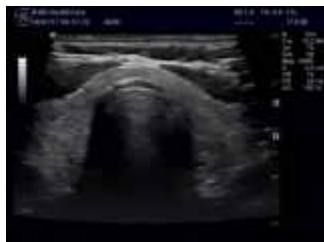

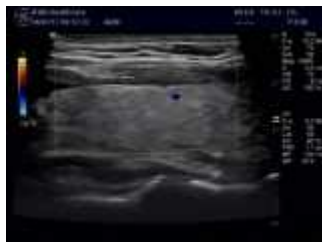

影像所见:

甲状腺双侧叶形态正常, 包膜完整, 实质回声均匀, CDFI: 未见异常血流信号。
双侧颈部未见明显肿大淋巴结。

影像诊断:

甲状腺双侧叶未见异常

报告医师: 柴芳

检查日期: 2026-07-17

审核医师: 柴芳

报告日期: 2026-07-17



医学影像

注: 本报告仅供临床医生参考!

地址: 大同市魏都大道 79 号。若有疑问, 请致电: 0352---2830580

Rich 大同瑞慈康复医院

超声诊断图文报告

流水号: 1904170619

超声号:

姓名: 刘锦国

年龄: 50 岁

性别: 男

检查设备: Vivid E95

体检号: 211022

申请医院: 本院

体检科室: 体检科

检查部位: 盆腔彩超

经典图像:



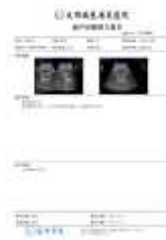

影像所见:

膀胱充盈欠佳。

前列腺形态正常, 大小约 3.5*3.0*2.8cm, 实质回声欠均匀。

影像诊断:

前列腺未见异常

报告医师:

检查日期: 2026-07-18

审核医师:

报告日期: 2026-07-18



医学影像

注: 本报告仅供临床医生参考!

地址: 大同市魏都大道 79 号。若有疑问, 请致电: 0352---2830580

ID 号: 1904170619

影像号: CT20260717031

姓名: 刘锦国

年龄: 50 岁

性别: 男

检查设备: 西门子量子双源 CT

体检号: 211022

申请医院: 本院

体检科室: 体检科

检查部位: 胸部外伤双源 CT

经典图像:



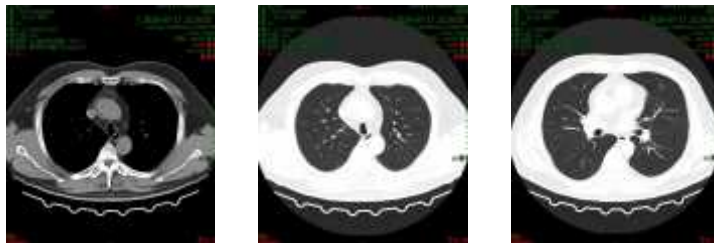

影像所见:

双侧胸廓对称, 气管居中。气管及支气管未见狭窄及阻塞。右肺上叶后段 (IM170/27) 见一实性结节, 大小约为 $0.3\text{cm} \times 0.3\text{cm}$, 边界清晰。双肺门不大, 形态自然。心脏及大血管大小、形态未见异常。纵隔内未见肿块及肿大淋巴结。胸膜无增厚, 胸膜腔内无积液。胸壁软组织未见病变征象。右侧第 11 后肋骨皮质连续中断, 断端模糊。

影像诊断:

1. 右肺上叶后段纤维硬结灶
2. 右侧第 11 后肋陈旧性骨折

报告医师: 张剑峰

检查日期: 2026-07-17

审核医师:

报告日期: 2026-07-17

ID 号: 1904170619

影像号: CT20260717030

姓名: 刘锦国

年龄: 50 岁

性别: 男

检查设备: 西门子量子双源 CT

体检号: 211022

申请医院: 本院

体检科室: 体检科

检查部位: CT 检查

经典图像:



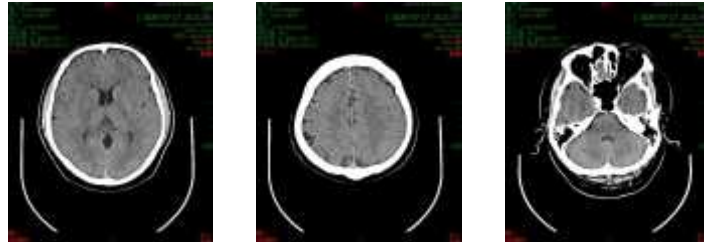

影像所见:

双侧大脑半球对称, 脑实质未见异常, 脑室无扩张, 脑沟裂无增宽, 脑中线居中。脑干、小脑未见异常。颅骨未见异常。

影像诊断:

颅脑 CT 平扫未见异常

报告医师: 张剑峰

检查日期: 2026-07-17

审核医师:

报告日期: 2026-07-17