



检 查 结 果

姓 名	吴桂梅
性 别	女 年龄 62 岁
联系电话	13835276069
体检日期	2019-01-03

检验报告

ID 号: 1901030505

影像号:

姓名: 吴桂梅

年龄: 62 岁

性别: 女

检查设备: 西门子 1.5T 磁共振

体检号: 155493

申请医院: 本院

体检科室: 体检科

检查部位: 颅脑 MRI

经典图像:



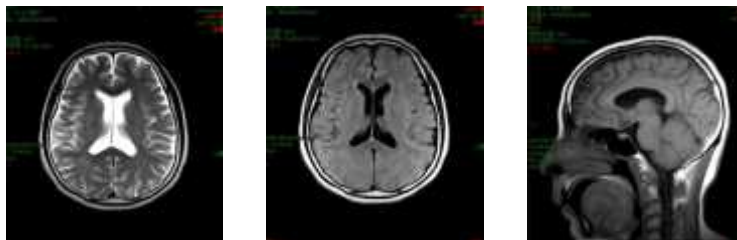

影像所见:

双侧额顶叶皮髓质交界处、侧脑室前后角旁见多发斑点状长 T1 长 T2 信号, FLAIR 呈高信号。脑干、双侧小脑半球未见异常信号及占位征象, 脑室、脑池无扩大, 脑沟、脑裂无增宽, 中线结构居中。双侧上颌窦、筛窦沿窦壁见环状等 T1 长 T2 信号。

影像诊断:

双侧额顶叶皮髓质交界处多发缺血灶
轻度脑白质变性
双侧上颌窦、筛窦炎伴粘膜肥厚

报告医师:

检查日期: 2019-01-03

审核医师:

报告日期: 2019-01-03