



检 查 结 果

姓 名	宋中义
性 别	男 年龄 64 岁
联系电话	13934258598
体检日期	2018-12-26

检验报告

ID 号: 1812260538

影像号:

姓名: 宋中义

年龄: 64 岁

性别: 男

检查设备: 西门子量子双源 CT

体检号: 205033

申请医院: 本院

体检科室: 体检科

检查部位: CT 检查

经典图像:



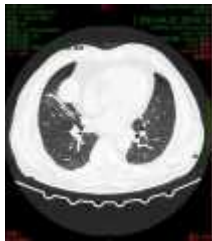

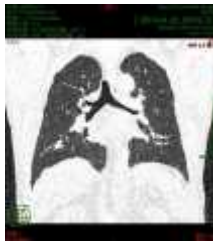

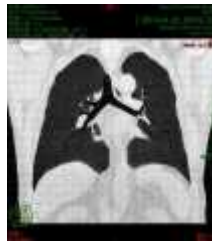

影像所见:

双侧胸廓对称, 纵隔无移位。气管及支气管未见狭窄及阻塞。右肺中叶、左肺下叶外基底段可见条索状高密度。双肺门不大, 形态自然。心脏及大血管大小、形态未见异常。纵隔内未见肿块及肿大淋巴结。胸膜及胸膜腔内未见异常密度影。右膈抬高。胸壁软组织及骨骼未见异常。

影像诊断:

右肺中叶、左肺下叶外基底段纤维化灶 右膈局限性膨升

报告医师:

检查日期: 2019-04-28

审核医师: 穆丽萍

报告日期: 2019-04-28

