



# 检 查 结 果

|      |            |
|------|------------|
| 姓 名  | 任恒森-T      |
| 性 别  | 男 年龄 47 岁  |
| 联系电话 | 无          |
| 体检日期 | 2018-12-11 |

## 检验报告

ID 号: 1812110566

影像号:

姓名: 任恒森-T

年龄: 47 岁

性别: 男

检查设备: 西门子量子双源 CT

体检号: 202663

申请医院: 本院

体检科室: 体检科

检查部位: 胸部增强 CT

## 经典图像:



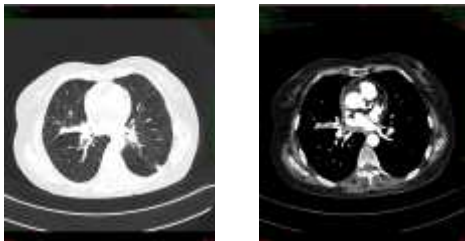

## 影像所见:

胸廓对称, 纵隔无移位。气管及支气管未见改变。右肺中叶支气管管腔狭窄, 右肺中叶见片状高密度, 边界清晰。右肺上叶尖段、左肺上叶后段见条索、致密结节及钙化, 双上肺、左肺下叶胸膜下见致密结节。两肺小叶间隔增厚, 部分呈网状, 右肺中、下叶为著。双肺门不大, 形态自然。心包内见少量液体密度。右侧心膈角区脂肪组织内见多发结节, 较大短径约 1.0cm, 密度均匀, CT 值约 60HU。上腔静脉后气管前见结节, 短径约 1.0cm。胸膜腔内未见异常密度影。胸壁软组织及骨骼未见异常。

静脉团注碘对比剂: 右肺中叶动脉期明显强化, 静脉期持续强化。动脉期心包右外缘多发结节明显强化, CT 值约 110HU; 静脉期 CT 值约 150HU。

## 影像诊断:

右肺中叶炎症双肺间质性改变右肺上叶尖段、左肺上叶后段局限性纤维化及钙化灶右侧心膈角区多发结节, 考虑肿大淋巴结

报告医师: 师煜

检查日期: 2019-11-16

审核医师:

报告日期: 2019-11-16

