



检
查
结
果

姓 名	赵敬民
性 别	女 年龄 48 岁
联系电话	13903524868
体检日期	2018-12-04

检验报告

宫颈涂片

项目名称	检查结果	单位	参考值	提示
宫颈涂片	巴氏 I 级			

*小结:

未见异常

操作员：赵树民 检查日期:2018-12-06 检查医生:

生化 3(特殊级)

项目名称	检查结果	单位	参考值	提示
总蛋白(T PROT)	62.1	g/L	60--87	
白蛋白(ALB)	42.00	g/L	35--55	
球蛋白(GLB)	20.1	g/L	15--35	
白蛋白/球蛋白(ALB/GLB)	2.09		1.00--2.50	
γ-谷氨酰转肽酶(GGT)	20.0	U/L	10--47	
碱性磷酸酶(ALP)	53.0	U/L	45--135	
总胆汁酸(TBA)	5.8	umol/L	0.5--10	
肌酐(CREA)	72.00	umol/L	45--84	
二氧化碳(CO2)	32.30	mmol/L	22--29	↑
尿酸(UA)	212.00	umol/L	140--340	
乳酸脱氢酶(LDH)	163.00	U/L	135--225	
淀粉酶(AMY)	62.00	IU/L	25--104	
葡萄糖(GLU)	5.53	mmol/L	3.89--6.1	
总胆红素(TBIL)	6.60	umol/L	3--20	
直接胆红素(DBIL)	2.3	umol/L	0.00--6.8	
间接胆红素(IBIL)	4.3	umol/L	0.00--17.39	
丙氨酸氨基转移酶(ALT)	42.00	U/L	0--40	↑

门冬氨酸氨基转移酶 (AST)	25.00	U/L	0--40	
尿素测定 (Urea)	3.40	mmol/L	1.7--8.3	
肌酸激酶 (CK)	41.00	U/L	0--190	
肌酸激酶同工酶 (CK-Mb (M))	7	U/L	0--25	
肌钙蛋白-I	-0.31	ng/ml	0.00--1.68	↓
α-羟丁酸脱氢酶	128.00	U/L	72--182	
同型半胱氨酸	19.51	umol/L	0--15	↑
胆碱酯酶	7803	U/L	4000--12600	
果糖胺	197.00	mmol/L	200--286	↓
脂蛋白(a)	10.18	mg/L	0--40	
酮体	0.03	mmol/L	0.02--0.27	
单胺氧化酶	2.86	U/L	0--12	
胱抑素 C 测定	0.76	mg/l	0--1.03	
D-二聚体	1.06	ug/ml	0--1.0	↑
肌红蛋白	66.00	ng/ml	0--70	
动脉硬化指数	2.1		1.31--3.19	
谷草比谷丙	0.6		0.4--2.5	
载脂蛋白 A1 (apoA1)	2.82	g/L	1.20--1.76	↑
总胆固醇 (CHOL)	4.71	mmol/L	2.7--5.2	
甘油三脂 (TG)	0.84	mmol/L	0.7--1.7	
低密度脂蛋白 (LDL)	3.07	mmol/L	1.27--4.13	
高密度脂蛋白 (HDL)	1.46	mmol/L	0.77--2.19	
载脂蛋白 B (APOB)	1.32	g/L	0.63--1.14	↑

*小结:

二氧化碳结合力 (CO2-CP) 偏高 (32.30 mmol/L) 丙氨酸氨基转移酶 (ALT) 偏高 (42.00 U/L) 肌钙蛋白-I 偏低 (-0.31 ng/ml) 同型半胱氨酸偏高 (19.51 umol/L) 果糖胺偏低 (197.00 umol/L) D-二聚体偏高 (1.06 ug/ml) 载脂蛋白 A1 (apoA1) 偏高 (2.82 g/L) 载脂蛋白 B (APOB) 偏高 (1.32 g/L)

操作员: 0005 检查日期: 2018-12-06 检查医生:

甲状腺功能系列

项目名称	检查结果	单位	参考值	提示
甲状腺球蛋白(TG)	6.88	ng/ml	1--40	
促甲状腺素(TSH)	2.13	uIU/ml	0.4--4.0	
甲状腺过氧化物酶抗体	50.8	IU/ml	0--60	
游离三碘甲状腺原氨酸(FT3)	5.81	pg/ml	2.0--6.3	
游离甲状腺素(FT4)	19.20	pg/ml	11.5--22.70	

*小结:

未见异常

操作员: 0005 检查日期:2018-12-06

检查医生:

肿瘤芯片十二项(女)(特殊级)

项目名称	检查结果	单位	参考值	提示
糖类抗原 125 测定(CA125)	7.71	U/ml	0--35	
糖类抗原 153 测定(CA153)	2.38	U/ml	0--32.4	
胃泌素释放肽前体(Pro-GRP)	0.05	ng/ml	< 0.1	
糖类抗原 199 测定(CA199)	1.5	U/ml	0--35	
人绒毛膜促性腺激素(ThCG)	0.44	mIU/ml	0--10	
糖类抗原 724 (CA-724)	17.3	U/ml	< 6.9	↑
胃蛋白酶原 I	140.83	ng/ml	> 30	
细胞角蛋白片段 CYK19 测定	1.72	ng/ml	0--3.3	
胃蛋白酶原 II	13.6	ng/ml		
神经原特异性烯醇化酶(NSE)	9.6	ng/ml	0--25	
癌胚抗原(CEA)	2	ng/ml	0--10	
甲胎蛋白(AFP)	3.28	ng/ml	0--20	

*小结:

糖类抗原 724 (CA-724) 偏高(17.3 U/ml)

操作员: 0003 检查日期:2018-12-06

检查医生:

人乳头瘤病毒检查（HPV）

项目名称	检查结果	单位	参考值	提示
人乳头瘤病毒（HPV）	HPV43，为阳性			

***小结：**

人乳头瘤病毒（HPV）HPV43，为阳性

操作员：王栓柱 检查日期:2018-12-07 检查医生:王栓柱

传染三项目

项目名称	检查结果	单位	参考值	提示
乙肝表面抗原	阴性		阴性	
丙型肝炎病毒抗体	阴性		阴性	
梅毒抗体	阴性	S/CO	阴性	

***小结：**

未见异常

操作员：0003 检查日期:2018-12-06 检查医生：



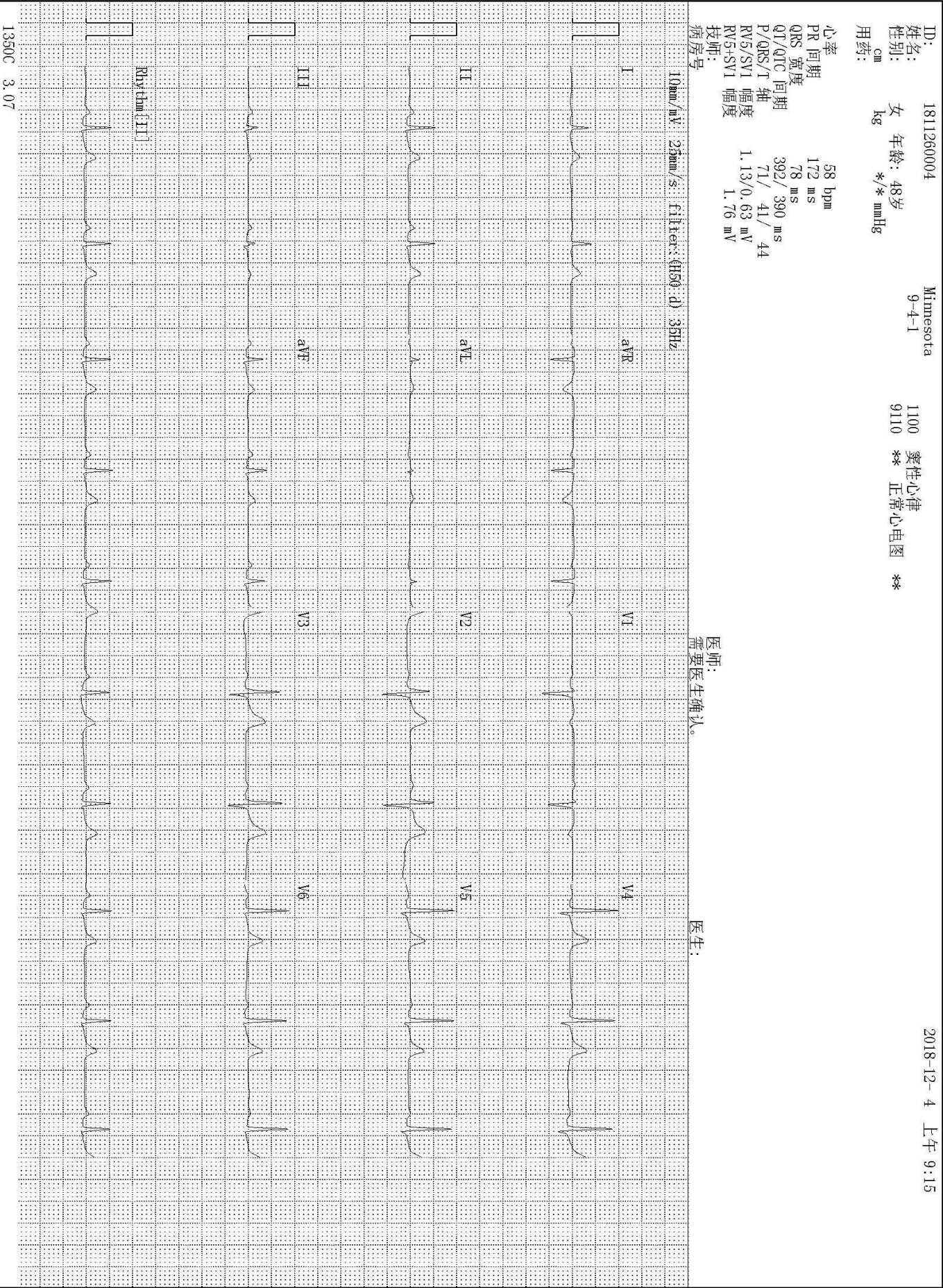

Rich 大同瑞慈康复医院
超声诊断图文报告

流水号: 1811260004

超声号:

姓名: 赵敬民

年龄: 48 岁

性别: 女

检查设备: Vivid E95

体检号: 199683

申请医院: 本院

体检科室: 体检科

检查部位: 心脏彩超

经典图像:



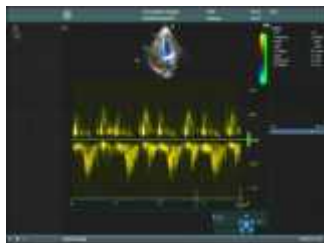

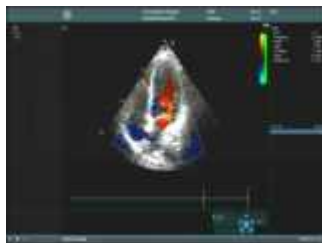

影像所见:

超声测量 (单位: mm)

升主动脉内径 23 (32±3mm)

左房内径 31 (40mm)

室间隔 9 (8-11mm)

左室内径 39 (47±4mm)

左室后壁 10 (8-11mm)

EF75% (50-80%)

右室内径 21 (36±4mm)

右房内径 24 (36±4mm)

FS44% (28-41%)

主肺动脉内径 18 (23±3mm)

升主动脉内径正常, 心脏各腔室大小正常, 室间隔厚度正常, 左室壁未见明显节段性运动异常, 各瓣膜及启闭功能未见明显异常, 舒张期二尖瓣口血流频谱 E/A>1, 心包腔未见积液。

影像诊断:

心脏结构及功能未见明显异常

报告医师: 李菊蓉

检查日期: 2018-12-04

审核医师:

报告日期: 2018-12-04



医学影像

注: 本报告仅供临床医生参考!

地址: 大同市魏都大道 79 号。若有疑问, 请致电: 0352---2830580

Rich 大同瑞慈康复医院
超声诊断图文报告

流水号: 1811260004

超声号:

姓名: 赵敬民

年龄: 48 岁

性别: 女

检查设备: Vivid E95

体检号: 199683

申请医院: 本院

体检科室: 体检科

检查部位: 乳腺彩超

经典图像:



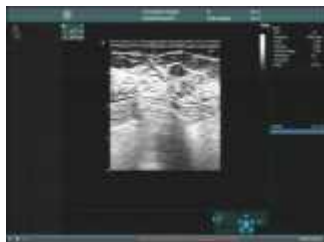

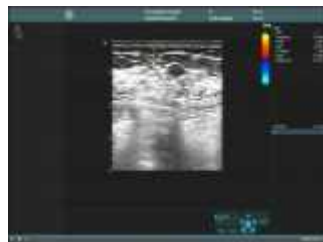

影像所见:

双侧乳腺腺体层次清晰, 右乳腺体厚 1.0cm, 左乳腺体厚 1.1cm, 左乳 4 点、9 点方向分别见大小约 0.6*0.4cm、0.5*0.3cm 低回声结节, 形态规则, 边界清, 乳导管未见扩张, 未见明显占位性病变。CDFI: 未见异常血流信号。

影像诊断:

左乳低回声结节建议定期复查

报告医师: 李菊蓉

检查日期: 2018-12-04

审核医师:

报告日期: 2018-12-04



医学影像

注: 本报告仅供临床医生参考!

地址: 大同市魏都大道 79 号。若有疑问, 请致电: 0352---2830580

Rich 大同瑞慈康复医院
超声诊断图文报告

流水号: 1811260004

超声号:

姓名: 赵敬民

年龄: 48 岁

性别: 女

检查设备: Vivid E95

体检号: 199683

申请医院: 本院

体检科室: 体检科

检查部位: 全腹彩超

经典图像:



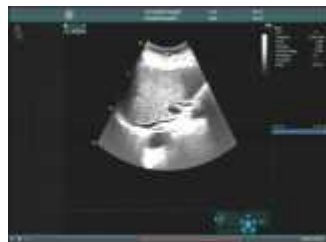

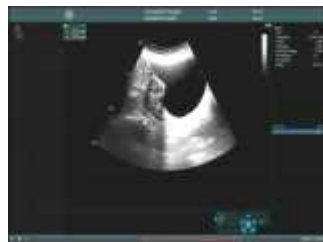

影像所见:

肝脏大小形态正常, 包膜光滑完整, 实质回声均匀, 肝内管道系统走行清晰, 门静脉及肝内胆管不扩张。

胆囊切除术后, 肝外胆管不扩张, 宽约 0.4cm。

胰腺大小形态正常, 实质回声均匀, 主胰管不扩张。

脾脏大小形态正常, 实质回声均匀, 脾门静脉不宽。

双肾大小形态正常, 皮髓质分界清晰, 集合系统未见分离, 双肾盂及输尿管未见扩张。

膀胱充盈佳, 未见明显异常。

前位子宫, 大小约 5.0*4.3*4.1cm, 肌壁回声不均匀, 肌层内见两个低回声结节, 大者约 2.5*1.8cm, 边界清, 内膜线清晰, 厚 0.3cm, 宫颈厚约 3.2cm, 内见大小约 0.8*0.5cm 囊性回声, 内透声好, 右侧附件区见大小约 4.9*3.0cm 囊性回声, 内透声好, 左侧附件区未见异常。

影像诊断:

胆囊切除术后, 肝外胆管不扩张

子宫肌瘤

宫颈肥大伴纳囊

右侧附件区囊肿建议复查

报告医师: 李菊蓉

检查日期: 2018-12-04

审核医师:

报告日期: 2018-12-04



注: 本报告仅供临床医生参考!

地址: 大同市魏都大道 79 号。若有疑问, 请致电: 0352---2830580

ID 号: 1811260004

影像号:

姓名: 赵敬民

年龄: 48 岁

性别: 女

检查设备: 西门子量子双源 CT

体检号: 199683

申请医院: 本院

体检科室: 体检科

检查部位: 冠状动脉 CTA

经典图像:



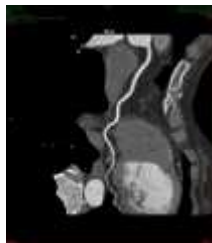

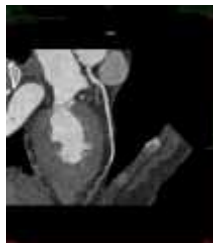

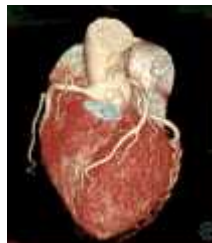

影像所见:

冠状动脉起源正常, 冠状动脉发育呈右优势型。

左冠状动脉主干、前降支、对角支及回旋支管壁光滑, 未见钙化及非钙化斑块, 管腔通畅, 未见狭窄及闭塞。

右冠状动脉、后降支及左室后支管壁光滑, 未见钙化及非钙化斑块, 管腔通畅, 未见狭窄及闭塞。

左心室心功能分析: 射血分数 60%、舒张末期心肌质量 106.9g、每搏输出量 43.13ml、ED 容积 71.45ml、ES 容积 28.3ml、心输出量 2.98L/min.

影像诊断:

双源 CT 冠状动脉成像未见病变征象 左心室心功能分析未见异常

[提示] 冠状动脉狭窄程度表述: 轻度 (25-49%) 中度 (50-69%) 重度 (70-99%) 闭塞 (100%)

报告医师:

检查日期: 2018-12-04

审核医师:

报告日期: 2018-12-04

ID 号: 1811260004

影像号:

姓名: 赵敬民

年龄: 48 岁

性别: 女

检查设备: 西门子 1.5T 磁共振

体检号: 199683

申请医院: 本院

体检科室: 体检科

检查部位: 颅脑 MRI

经典图像:



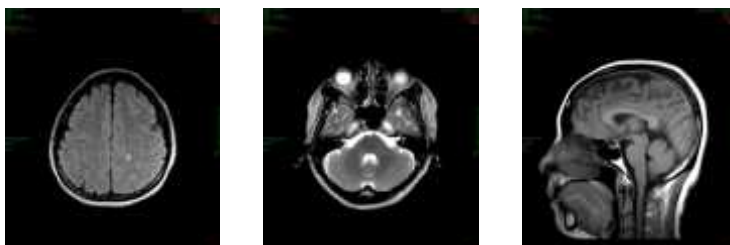

影像所见:

左侧半卵圆中心见斑片状长 T1 长 T2 信号, FLAIR 呈高信号。右侧大脑半球、脑干、双侧小脑半球未见异常信号及占位征象, 脑室、脑池无扩大, 脑沟、脑裂无增宽。中线结构居中。双侧上颌窦、筛窦沿窦壁见环形等 T1 长 T2 信号。

影像诊断:

左侧半卵圆中心腔隙性脑梗死
双侧上颌窦、筛窦炎伴粘膜肥厚

报告医师:

检查日期: 2018-12-04

审核医师:

报告日期: 2018-12-04

MRI 诊断图文报告

ID 号: 1811260004

影像号:

姓名: 赵敬民

年龄: 48 岁

性别: 女

检查设备: 西门子 1.5T 磁共振

体检号: 199683

申请医院: 本院

体检科室: 体检科

检查部位: 颈椎 MRI

经典图像:



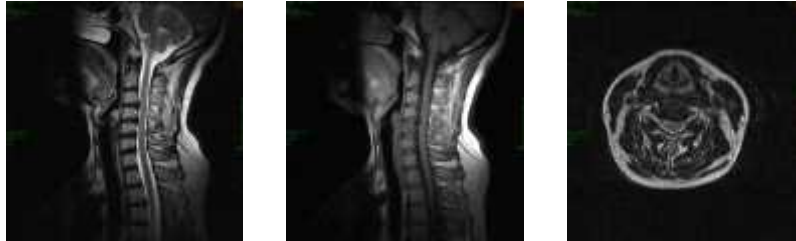

影像所见:

颈椎椎体序列正常, 生理曲度变直。颈 4-颈 7 椎体边缘稍变尖。各椎间盘脱水变性, 于 T2WI 像信号减低, 颈 3-4 椎间盘向后方突出, 硬膜囊受压, 颈 4-5、5-6 椎间盘膨出伴向左后方突出, 双侧椎间孔狭窄, 硬膜囊及双侧神经根受压, 左侧为著, 颈 6-7 椎间盘向左后方突出, 左侧椎间孔狭窄, 硬膜囊及左侧神经根受压。脊髓内未见异常信号。颈 6-7 左侧椎间孔区见一直径约 0.3cm 类圆形长 T2 信号。

影像诊断:

颈 3-4 椎间盘突出 (中央型)
颈 4-5、5-6 椎间盘膨出伴突出 (左侧旁中央型)
颈 6-7 椎间盘突出 (左侧旁中央型)
颈 6-7 左侧脊神经根袖囊肿
颈 4-颈 7 椎体轻度骨质增生
颈椎生理曲度变直

报告医师:

检查日期: 2018-12-04

审核医师:

报告日期: 2018-12-04



注: 本报告仅供临床医生参考!

地址: 大同市魏都大道 79 号。若有疑问, 请致电: 0352---2830580



MRI 诊断图文报告

姓名: 赵敬民

年龄: 48 岁

性别: 女

检查设备: 西门子 1.5T 磁共振

体检号: 199683

申请医院: 本院

体检科室: 体检科

检查部位: 腰椎 MRI

经典图像:



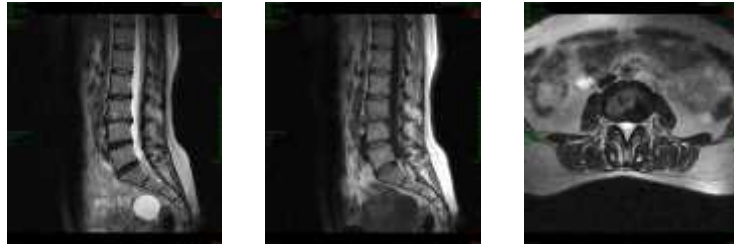

影像所见:

腰椎生理曲度存在, 序列整齐, 诸腰椎椎体边缘稍变尖。腰 3、4 椎体边缘见条片状长短 T1 短长 T2 信号, T2 抑脂序列呈高低混杂信号。腰椎间盘 T2WI 信号减低。腰 2-3、腰 3-4 椎间盘膨出, 腰 4-5、腰 5-骶 1 椎间盘膨出伴向后正中突出, 双侧椎间孔变窄, 硬膜囊及双侧神经根受压。脊髓圆锥位置、形态、信号无异常。扫描野内, 子宫后见一直径约 3.7cm 类圆形长 T1 长 T2 信号。

影像诊断:

腰 2-3、腰 3-4 椎间盘膨出
腰 4-5、腰 5-骶 1 椎间盘膨出伴突出 (中央型)
腰 3、4 椎体终板炎 (II、III 型)
腰椎轻度骨质增生
子宫后异常信号, 建议盆腔检查

报告医师:

检查日期: 2018-12-04

审核医师:

报告日期: 2018-12-04



注: 本报告仅供临床医生参考!

地址: 大同市魏都大道 79 号。若有疑问, 请致电: 0352---2830580