



检 查 结 果

姓 名	王璐
性 别	女 年龄 34 岁
联系电话	15935259642
体检日期	2018-11-20

检验报告

透视	
项目名称	检查结果
胸部透视	胸廓对称，气管、纵隔居中，肺纹理清晰，未见具体病灶影，心影在正常范围，膈平滑，肋膈角锐利。
腹部透视	
盆腔透环	

*小结:

心肺膈未见异常。

操作员： 检查日期:2018-12-20 检查医生:

Rich 大同瑞慈康复医院
超声诊断图文报告

流水号: 1811200659

超声号:

姓名: 王璐

年龄: 34 岁

性别: 女

检查设备: Vivid E95

体检号: 198542

申请医院: 本院

体检科室: 体检科

检查部位: 乳腺彩超

经典图像:



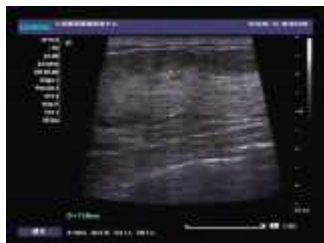

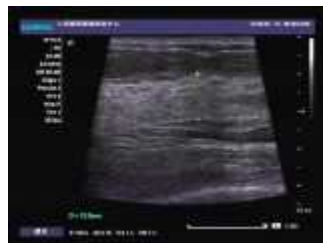

影像所见:

双侧乳腺腺体层次清晰, 右乳腺体厚 1.2cm, 左乳腺体厚 1.2cm, 乳导管未见扩张, 未见明显占位性病变, CDFI: 未见异常血流信号。

影像诊断:

双侧乳腺未见明显异常

报告医师:

检查日期: 2018-12-20

审核医师:

报告日期: 2018-12-20



医学影像

注: 本报告仅供临床医生参考!

地址: 大同市魏都大道 79 号。如有疑问, 请致电: 0352---2830580

Rich 大同瑞慈康复医院
超声诊断图文报告

流水号: 1811200659

超声号:

姓名: 王璐

年龄: 34 岁

性别: 女

检查设备: Vivid E95

体检号: 198542

申请医院: 本院

体检科室: 体检科

检查部位: 全腹彩超

经典图像:



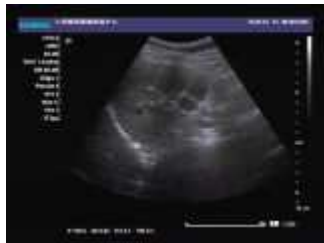

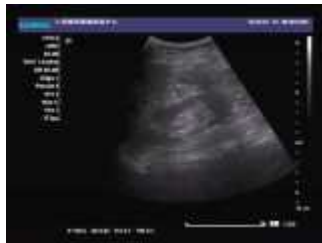

影像所见:

肝脏大小形态正常, 包膜光滑完整, 实质回声均匀, 肝内管道系统走行清晰, 门静脉及肝内胆管不扩张。
胆囊大小形态正常, 壁不厚、光滑, 囊内透声好, 肝外胆管不扩张。
胰腺大小形态正常, 实质回声均匀, 主胰管不扩张。
脾脏大小形态正常, 实质回声均匀, 脾门静脉不宽。
双肾大小形态正常, 皮髓质分界清晰, 集合系统未见分离, 双肾盂及输尿管未见扩张。
膀胱未充盈。

影像诊断:

肝、胆、脾、胰、双肾未见明显异常

报告医师:

检查日期: 2018-12-20

审核医师:

报告日期: 2018-12-20



医学影像

注: 本报告仅供临床医生参考!

地址: 大同市魏都大道 79 号。若有疑问, 请致电: 0352---2830580