



检 查 结 果

姓 名	杜 强
性 别	男 年龄 47 岁
联系电话	13994422128
体检日期	2018-10-24

检验报告

ID 号: 1810240528

影像号:

姓名: 杜 强

年龄: 47 岁

性别: 男

检查设备: 西门子量子双源 CT

体检号: 194508

申请医院: 本院

体检科室: 体检科

检查部位: 冠状动脉 CTA

经典图像:



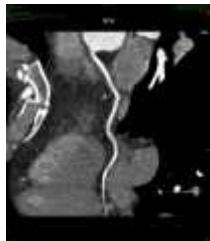

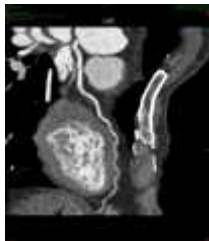

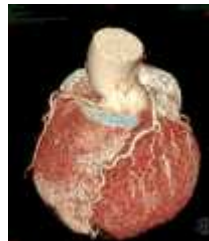

影像所见:

冠状动脉起源正常, 冠状动脉发育呈右优势型。

左冠状动脉前降支近段管壁可见钙化斑块, 管腔局限性轻微狭窄; 对角支及回旋支管壁光滑, 未见钙化及非钙化斑块, 管腔通畅, 未见狭窄及闭塞。

右冠状动脉、后降支及左室后支管壁光滑, 未见钙化及非钙化斑块, 管腔通畅, 未见狭窄及闭塞。

左心室心功能分析: 射血分数 57%、舒张末期心肌质量 90.81g、每搏输出量 56.47ml、ED 容积 99.54ml、ES 容积 43.07ml、心输出量 3.44L/min。

影像诊断:

左冠状动脉前降支近段局限性轻微狭窄 左心室心功能分析未见异常

[提示] 冠状动脉狭窄程度表述: 轻度 (25-49%) 中度 (50-69%) 重度 (70-99%) 闭塞 (100%)

报告医师:

检查日期: 2018-12-16

审核医师:

报告日期: 2018-12-16

