



检 查 结 果

姓 名	芦润萍
性 别	女 年龄 56 岁
联系电话	18035218587
体检日期	2018-11-23

检验报告

血流变

项目名称	检查结果	单位	参考值	提示
全血粘度高切 200/s	3.64	mpas	3.36--4.32	
全血粘度中切 100/s	3.99	mpas	3.4--4.6	
全血粘度中切 50/s	4.52	mpas	3.8--5.5	
血浆粘度	1.62	mpas	1.26--1.7	
红细胞聚集指数	6.32		3.19--5.33	↑
全血粘度 1/s	22.98	mpas	13.8--17.9	↑
全血高切相对指数	2.25		1.9--3.4	
全血低切相对指数	14.19		8.1--14.2	

*小结:

红细胞聚集指数偏高(6.32) 全血粘度 1/s 偏高(22.98 mpas)

操作员: 0005 检查日期:2018-11-20

检查医生:

尿常规

项目名称	检查结果	单位	参考值	提示
胆红素(BIL)	-		-	
隐血(ERY)	+++		-	↑
维生素 C	-		-	
微量白蛋白	-			
尿葡萄糖(GLU)	-		-	
酮体(KET)	-		-	
比重(SG)	1.025		1.003--1.030	
酸碱度(PH)	5.0		4.6--8.0	
尿蛋白质(PRO)	-		-	
尿胆原(URO)	-		-	

姓名：芦润萍

性别：女

年龄：56 登记流水：1809131166

体检日期：2018-11-23

亚硝酸盐(NIT)	-		-	
尿白细胞(LEU)	+-		-	↑

***小结:**

隐血(ERY)+++ 尿白细胞(LEU)++/u1

操作员：赵树民 检查日期:2018-11-22

检查医生:

血常规（五分类）

项目名称	检查结果	单位	参考值	提示
白细胞(WBC)	5.1	10 ⁹ /L	4.0--10.0	
淋巴细胞绝对值(LY#)	1.5	10 ⁹ /L	0.6--4.1	
淋巴细胞百分比(LY%)	29.5	%	20--40	
中性粒细胞绝对值(GR#)	3.2	10 ⁹ /L	2--7.8	
中性粒细胞百分比(GR%)	63.7	%	50--70	
嗜碱性粒细胞绝对值(BA#)	0.08	10 ⁹ /L	0--0.5	
嗜碱性粒细胞百分比(BA%)	0.2	%	0--1	
嗜酸性粒细胞绝对值(E0#)	0.01	10 ⁹ /L	0--0.05	
嗜酸性粒细胞百分比(E0%)	1.6	%	0--5	
血小板(PLT)	202	10 ⁹ /L	100--300	
血小板分布宽度(PDW)	47.9	f1	50--75	↓
平均血小板体积(MPV)	6.9	f1	6.0--14	
血小板压积(PCT)	0.14	%	0.11--0.28	
红细胞(RBC)	4.2	10 ¹² /L	3.5--5.5	
血红蛋白	121.0	g/L	110--160	
红细胞压积(HCT)	35.10	%	35--45	
红细胞平均体积(MCV)	83.4	f1	80--100	
平均血红蛋白含量(MCH)	28.8	pg	27--34	
平均血红蛋白浓度(MCHC)	346	g/L	320--370	
平均 HGB 分布宽度	30.6	g/L	22--32	
平均 RBC 血红蛋白浓度	338	g/L	320--370	

平均 RBC 血红蛋白含量	28.1	pg	28.3—33.2	↓
红细胞分布宽度 (RDW)	13.0	%	10.6—16.6	
大未染色细胞数	0.09	10 ⁹ /L	0—0.6	
大未染色细胞比率	1.8	%	0—10	
单核细胞绝对值 (MO#)	0.2	10 ⁹ /L	0.096—0.78	
单核细胞百分比 (MO%)	3.2	%	3—8	
红细胞 CH 分布宽度	3.84	pg	3.05—4.83	

***小结:**

血小板分布宽度 (PDW) 偏低 (47.9 %) 平均 RBC 血红蛋白含量偏低 (28.1 pg)

操作员：陈建国 检查日期：2018-11-20

检查医生：

血 HP 检测

项目名称	检查结果	单位	参考值	提示
幽门螺旋杆菌抗体检测	阴性		阴性	

***小结:**

未见异常

操作员：0005 检查日期：2018-11-20

检查医生：

肾功三项

项目名称	检查结果	单位	参考值	提示
肌酐 (CREA)	46.00	umol/L	45—84	
尿酸 (UA)	217.00	umol/L	140—340	
尿素测定 (Urea)	4.80	mmol/L	1.7—8.3	

***小结:**

未见异常

操作员：0005 检查日期：2018-11-20

检查医生：

空腹血糖

项目名称	检查结果	单位	参考值	提示
葡萄糖 (GLU)	5.62	mmol/L	3.89—6.1	

***小结：**

未见异常

操作员：0005 检查日期：2018-11-20

检查医生：

生殖道微生态

项目名称	检查结果	单位	参考值	提示
线索细胞	-			
清洁度	II			
上皮细胞(白带)	++			
滴虫	-			
G-球菌	-			
霉菌	-			
G-杆菌	-			
G+杆菌	-			
G+球菌	++			

***小结：**

清洁度 II 上皮细胞(白带)++ G+球菌++

操作员：0003 检查日期：2018-11-20

检查医生：

尿沉渣

项目名称	检查结果	单位	参考值	提示
畸形红细胞	0	个/u1	0--3	
红细胞畸形率	0.00%			
白细胞尿	6	个/u1	0--5	↑
上皮细胞(EC)	3	/HP	0--0	↑
管型(CAST)	0	个/u1	0--1	
霉菌(尿)	0	/HP	0--0	
尿液精子数(SPERM)	0	/HP	0--0	
结晶	0	/HP	0--0	
蜡样管型	0	个/u1	0--0	

脂肪管型	0	个/u1	0--0	
颗粒管型	0	个/u1	0--0	
透明度(CLA)	透明		透明	
颜色(Colour)	黄色		黄色	
红细胞(尿)(RBC)	3	个/u1	0--4	

***小结:**

白细胞尿偏高(6 个/u1) 上皮细胞(EC)偏高(3 /HP)

操作员：赵树民 检查日期:2018-11-22 检查医生:

血脂四项

项目名称	检查结果	单位	参考值	提示
总胆固醇(CHOL)	4.21	mmol/L	2.7--5.2	
甘油三脂(TG)	1.43	mmol/L	0.7--1.7	
低密度脂蛋白(LDL)	2.42	mmol/L	1.27--4.13	
高密度脂蛋白(HDL)	1.58	mmol/L	0.77--2.19	

***小结:**

未见异常

操作员：0005 检查日期:2018-11-20 检查医生:

肝功能两项

项目名称	检查结果	单位	参考值	提示
丙氨酸氨基转移酶(ALT)	74.00	U/L	0--40	↑
门冬氨酸氨基转移酶(AST)	35.00	U/L	0--40	

***小结:**

丙氨酸氨基转移酶(ALT)偏高(74.00 U/L)

操作员：0005 检查日期:2018-11-20 检查医生:

透视

项目名称	检查结果
------	------

胸部透视	胸廓两侧对称，气管居中。双肺纹理走行规则、自然，双侧肺野清晰，未见实质性病变，双肺门未见增大，心脏大小、形态正常。两侧膈肌光滑，呼吸运动正常，肋膈角锐利。胸部骨骼及软组织影未见异常。
腹部透视	
盆腔透环	

***小结:**

心肺膈未见异常

操作员： 检查日期:2018-11-19 检查医生:李金才

ID: 1809131166 Minnesota 9-4-1
姓名: 女 年龄: 56岁 1100 窦性心律
性别: 女 年龄: 56岁 1102 窦性心律不齐
cm kg */* mmHg 9110 ** 正常心电图 **
用药师:

心率 84 bpm
PR 间期 130 ms
QRS 宽度 88 ms
QT/QTc 间期 354/394 ms
P/QRS/T 轴 64/61/54
RV5/SV1 幅度 1.34/0.94 mV
RV5-SV1 幅度 2.29 mV
技师:
病房号

医师:
需要医生确认。

医生:

2018-11-19 上午10:38





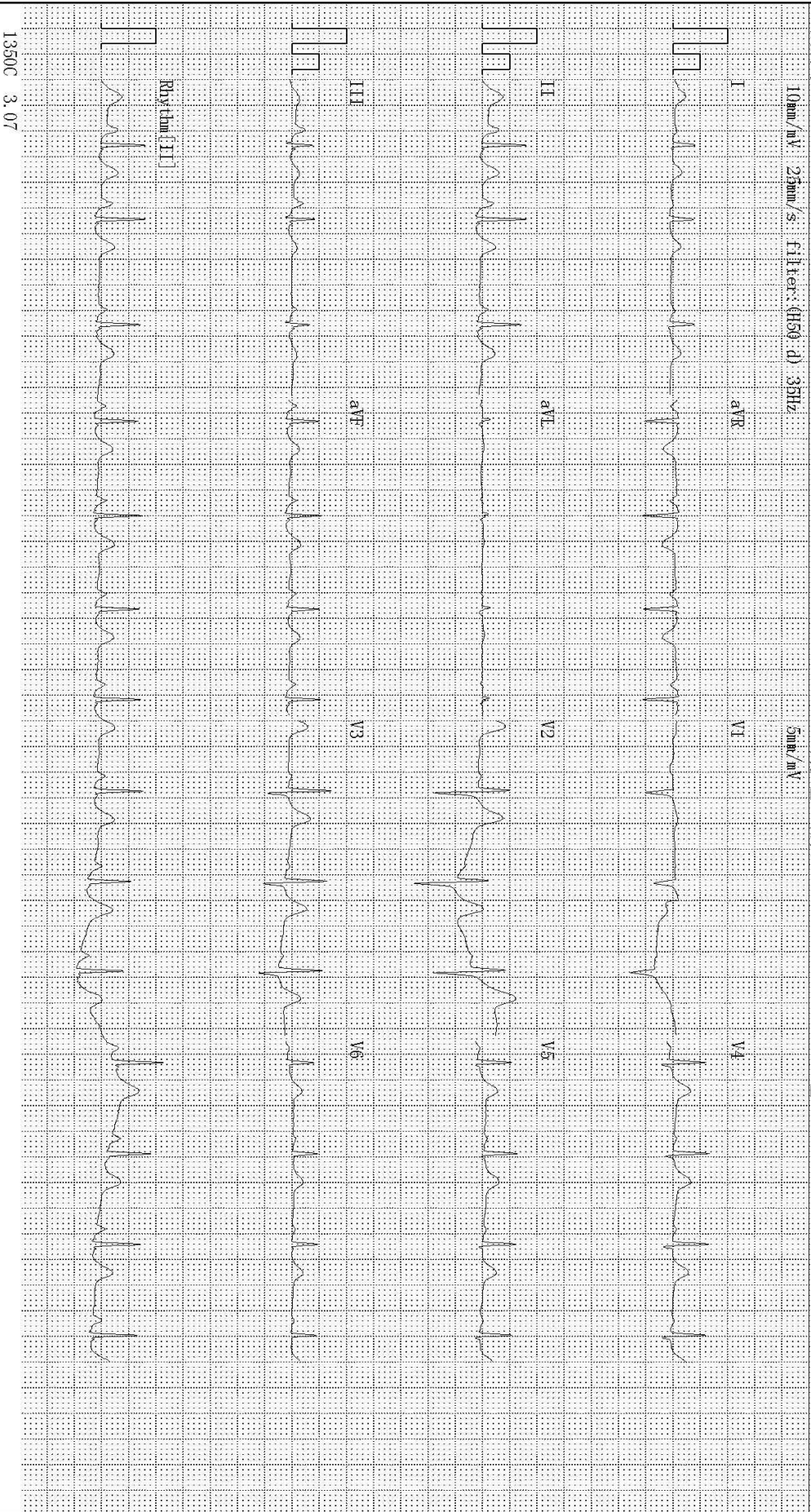

大同瑞慈健康体检 彩色经颅多普勒检查报告单

姓 名: 芦润萍 性 别: 女 年 龄: 56 岁 检查号: 1809131166
申请科室: 体检科 申请医师: 名燕凌 检查类型: 颅内血管 床号:



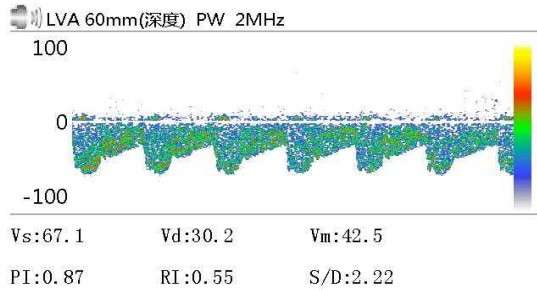

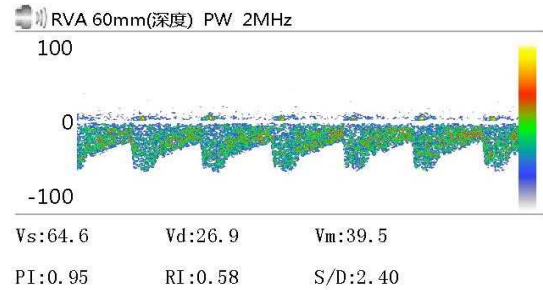

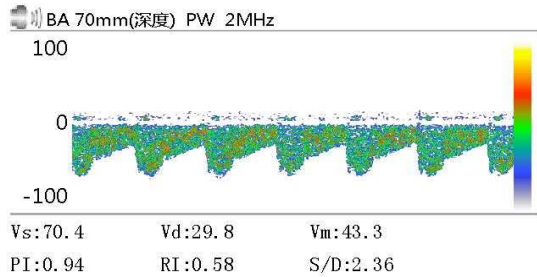

Vs:	Vd:	Vm:
PI:	RI:	S/D:

Vs:	Vd:	Vm:
PI:	RI:	S/D:

Vs:	Vd:	Vm:
PI:	RI:	S/D:

医生意见

双侧颞窗透声欠佳,经枕窗探测:椎-基底动脉血流方向正常,血流速度、声频均在正常范围。
结论:椎-基底动脉脑血管超声未见异常

医师签名: 名燕凌

检查日期: 2018-11-20

本报告单仅提供临床参考

大同瑞慈健康体检

骨密度检测报告

患者信息

患者ID: 1809131166
姓名: 芦润萍
出生年月日: 1962-11-2

年龄: 56
性别: 女
测定部位(右/左): 左

测定结果

测定日期: 2018-11-19

测试编号: 1/1

■ 受测者 ■ 平均值



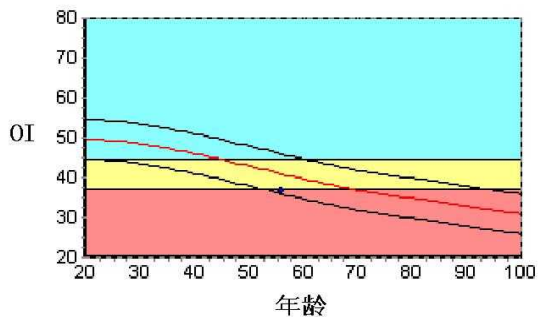

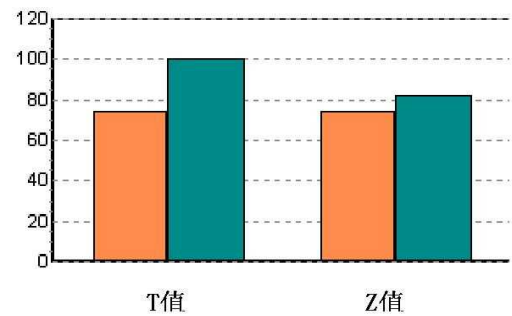

数据库: Asia
OI: 36.6
SOS: 1358.3 m/s, BUA: 9.0
T值: -2.62
Z值: -0.87

成人比: 73.6 %
同龄比: 89.4 %
OPR: N/A %

结果分析



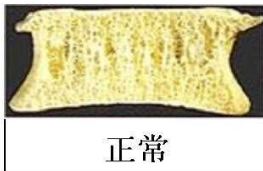

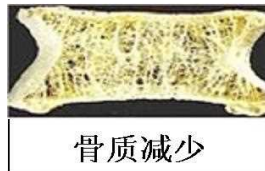

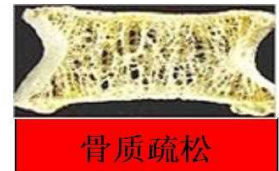

注解

以上结论仅供参考

科室:

医生签名:

医院地址 大同瑞慈健康体检
地址 大同市城区魏都大道79号

联系电话 0352-2824444
操作者 王丽萍

申请科室:

申请医师:

本报告单仅提供临床参考, 不作为诊断依据

大同瑞慈健康体检 外周动脉硬化检测报告单

病历号: 1809131166

检查号: 11086

姓名: 卢润萍

性别: 女

年龄: 56

身高: 158

体重: 45

BMI: 18.0

用药:

既往病史:



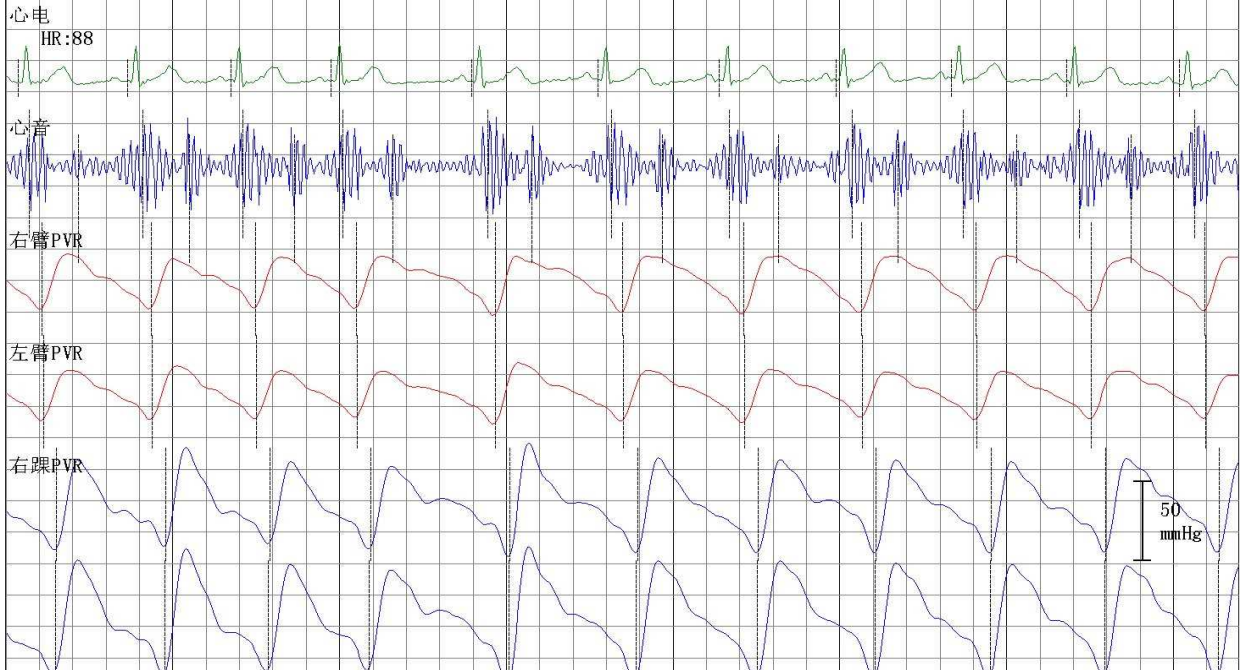

四肢动脉血压值 (mmHg)

右臂

SBP: 119
MBP: 104
DBP: 80
PP: 39

左臂

SBP: 110
MBP: 89
DBP: 71
PP: 39

右踝

SBP: 149
MBP: 110
DBP: 77
PP: 72

左踝

SBP: 160
MBP: 98
DBP: 72
PP: 88

动脉阻塞值

ABI (R): 1.25

ABI (L): 1.34

BAI (R): 0.74

BAI (L): 0.68



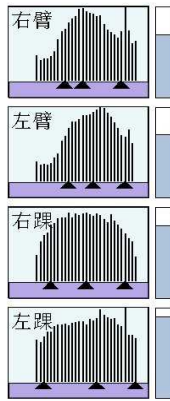

大动脉僵硬度值 (PWV)



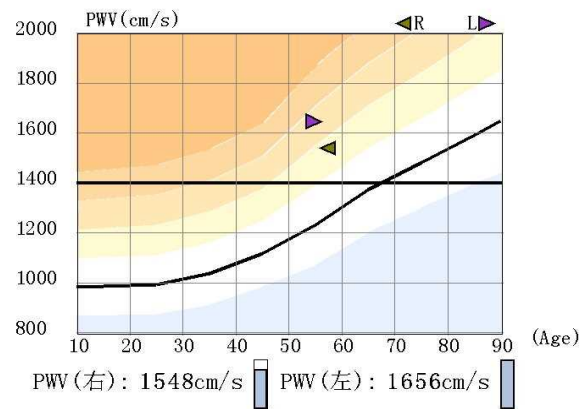

检查所见

1. 双上肢收缩压正常, 脉压正常, 两侧比较无明显差异
双下肢两侧血压无明显差异
2. 双下肢静态ABI正常
3. 右上肢静态BAI减低(临界值), 左上肢静态BAI减低(异常值)
4. 左侧bapvw增快18%, 右侧bapvw增快10%
5. 四肢动脉脉搏波形未见异常

医生意见

1. 左侧上肢动脉阻塞, 肢体远端动脉血液灌注欠充足
2. 外周动脉僵硬度增高

操作者: 名燕凌

医师签名:

检查日期: 2018-11-19

高血压判断依据《中国高血压防治指南》(第三版)
ABI判断依据《2011版美国心脏协会/美国心脏病学会周围动脉疾病指南》



大同瑞慈康复医院

超声诊断图文报告

流水号: 1809131166

超声号:

姓名: 芦润萍

年龄: 56 岁

性别: 女

检查设备: Vivid E95

体检号: 189065

申请医院: 本院

体检科室: 体检科

检查部位: [甲状腺彩超]

经典图像:

影像所见:

甲状腺双侧叶大小形态正常, 包膜完整, 右侧叶探及数个低回声结节, 大者位于中部, 大小约 2.5*1.1cm, 边界尚清, CDFI: 周边及其内可见血流信号。左侧叶探及数个低回声结节, 大者位于中部, 大小约 1.3*0.7cm, 边界尚清。左侧颈部探及数个低回声结节, 大者大小约 1.5*0.6cm, 边界尚清。右侧颈部未见明显肿大淋巴结。

影像诊断:

甲状腺双侧叶多发结节

左侧颈部淋巴结肿大

报告医师:

检查日期: 2018-11-19

审核医师:

报告日期: 2018-11-19



医学影像

注: 本报告仅供临床医生参考!

地址: 大同市魏都大道 79 号。如有疑问, 请致电: 0352---2830580

 大同瑞慈康复医院
超声诊断图文报告

流水号: 1809131166

超声号:

姓名: 芦润萍

年龄: 56 岁

性别: 女

检查设备: Vivid E95

体检号: 189065

申请医院: 本院

体检科室: 体检科

检查部位: [乳腺彩超]

经典图像:

影像所见:

双侧乳腺腺体层次清晰, 右乳腺体厚 0.6cm, 左乳腺体厚 0.7cm, 右乳 10 点钟处探及囊性结节, 大小约 1.0*0.4cm, 边界尚清。乳导管未见扩张。CDFI: 未见异常血流信号。 双侧腋下未见明显肿大淋巴结。

影像诊断:

右侧乳腺结节

报告医师:

检查日期: 2018-11-19

审核医师:

报告日期: 2018-11-19



医学影像

注: 本报告仅供临床医生参考!

地址: 大同市魏都大道 79 号。若有疑问, 请致电: 0352---2830580

 大同瑞慈康复医院
超声诊断图文报告

流水号: 1809131166

超声号:

姓名: 芦润萍

年龄: 56 岁

性别: 女

检查设备: Vivid E95

体检号: 189065

申请医院: 本院

体检科室: 体检科

检查部位: [全腹彩超]

经典图像:

影像所见:

肝脏大小形态正常,包膜光滑完整,实质回声均匀,肝内管道系统走行清晰,门静脉及肝内胆管不扩张。胆囊大小形态正常,壁不厚、光滑,囊内透声好,肝外胆管不扩张。胰腺大小形态正常,实质回声均匀,主胰管不扩张。脾脏大小形态正常,实质回声均匀,脾门静脉不宽。双肾大小形态正常,皮髓质分界清晰,左肾实质内探及囊性回声,大小约4.2*3.5cm,边界尚清,内透声尚可。双肾集合系统未见分离,双侧输尿管未见扩张。膀胱充盈佳,未见明显异常。前位子宫,大小约3.9*3.9*2.8cm,肌壁回声不均匀,宫腔内探及节育器样回声,位置正常。内膜不清晰,宫颈厚约2.2cm,双侧附件区探及囊性包块,右侧大小约2.7*2.4cm,边界尚清,内透声差,其内见点状弱回声及强回声斑,左侧大小约2.7*1.7cm,边界尚清,内透声尚可。

影像诊断:

左肾囊肿

双侧附件区囊性包块建议复查

宫腔内节育器位置正常

报告医师:

检查日期: 2018-11-20

审核医师:

报告日期: 2018-11-20



医学影像

注: 本报告仅供临床医生参考!

地址: 大同市魏都大道 79 号。如有疑问, 请致电: 0352---2830580

ID 号: 1809131166

影像号:

姓名: 芦润萍

年龄: 56 岁

性别: 女

检查设备: 西门子量子双源 CT

体检号: 189065

申请医院: 本院

体检科室: 体检科

检查部位: CT 检查

经典图像:

影像所见:

双侧胸廓对称, 纵隔无移位。气管及支气管未见狭窄及阻塞。右肺中叶可见条索状高密度, 边缘清晰。双肺门不大, 形态自然。心脏及大血管大小、形态未见异常。纵隔内未见肿块及肿大淋巴结。胸膜及胸膜腔内未见异常密度影。胸壁软组织及骨骼未见异常。

影像诊断:

右肺中叶纤维化灶

报告医师:

检查日期: 2018-11-20

审核医师: 王德文

报告日期: 2018-11-20