



检 查 结 果

姓名	杨梦颖
性别	女
年龄	35岁
联系电话	15534208619
体检日期	2026-05-23

检验报告

尿常规

项目名称	检查结果	单位	参考值	提示
胆红素(BIL)	-		阴性	
隐血(ERY)	3+		阴性	
小圆上皮细胞(SRC)	0	个/u1	0--0	
维生素C	-		阴性	
异常红细胞	0	个/u1	0--3	
红细胞(正常)	87	个/u1	0--6	↑
鳞状上皮细胞	1	个/u1	0--0	↑
粘液丝	19	个/u1	0--0	↑
尿葡萄糖(GLU)	-		阴性	
酮体(KET)	-		阴性	
比重(SG)	1.030		1.003--1.030	
酸碱度(PH)	5.0		4.5--8.0	
尿蛋白质(PRO)	-		阴性	
尿胆原(URO)	-		阴性	
亚硝酸盐(NIT)	-		阴性	
尿白细胞(LEU)	+-		阴性	

*小结:

隐血(ERY)3+ 正常红细胞偏高(87 个/u1) 鳞状上皮细胞偏高(1 /HP) 粘液丝偏高(19 /HP) 尿白细胞(LEU)+-

操作员：祁佳佳 检查日期：2026-05-23 检查医生：

血常规(五分类)

项目名称	检查结果	单位	参考值	提示
白细胞(WBC)	4.31	$10^9/L$	3.5--9.5	
淋巴细胞绝对值(LY#)	1.14	$10^9/L$	1.1--3.2	

淋巴细胞百分比 (LY%)	26.5	%	20--50
中性粒细胞绝对值 (GR#)	2.82	$10^9/L$	1.8--6.3
中性粒细胞百分比 (GR%)	65.5	%	40--75
嗜碱性粒细胞绝对值 (BA#)	0.02	$10^9/L$	0--0.06
嗜碱性粒细胞百分比 (BA%)	0.4	%	0--1.0
嗜酸性粒细胞绝对值 (EO#)	0.11	$10^9/L$	0.02--0.52
嗜酸性粒细胞百分比 (EO%)	2.6	%	0.4--8
血小板 (PLT)	197	$10^9/L$	125--350
血小板分布宽度 (PDW)	11.1	f1	9.0--17
平均血小板体积 (MPV)	9.7	f1	6.0--14.0
血小板压积 (PCT)	0.192	%	0.11--0.28
红细胞 (RBC)	4.32	$10^{12}/L$	3.8--5.1
血红蛋白	133	g/L	115--150
红细胞压积 (HCT)	40.2	%	35--45
红细胞平均体积 (MCV)	93.0	f1	82--100
平均血红蛋白含量 (MCH)	30.8	pg	27--34
平均血红蛋白浓度 (MCHC)	331	g/L	316--354
单核细胞绝对值 (MO#)	0.22	$10^9/L$	0.1--0.6
单核细胞百分比 (MO%)	5.0	%	3--10
红细胞分布宽度标准差 (RDW-SD)	44.6	f1	35--56
红细胞分布宽度变异系数 (RDW-CV)	13.6	%	11.6--16.6
大血小板比率	22.5	%	11--45
大血小板数目	44	$10^9/L$	30--90
未成熟粒细胞数目	0.00	$10^9/L$	0--0.6
未成熟粒细胞百分比	0.1	%	0--10
有核红细胞数目	0.000	$10^9/L$	0--9999
有核红细胞百分比	0.00	/100WBC	0--9999

*小结:

未见异常

操作员：祁佳佳 检查日期：2026-05-23 检查医生：

血 HP 检测

项目名称	检查结果	单位	参考值	提示
幽门螺旋杆菌抗体检测	阴性 (-)		阴性 (-)	

***小结:**

未见异常

操作员：荆鹏山 检查日期：2026-05-23 检查医生：

肾功三项

项目名称	检查结果	单位	参考值	提示
肌酐 (CREA)	49.80	umol/L	41--73	
尿酸 (UA)	266.00	umol/L	140--340	
尿素测定 (Urea)	4.40	mmol/L	2.6--7.5	

***小结:**

未见异常

操作员：刘慧芳 检查日期：2026-05-23 检查医生：

空腹血糖

项目名称	检查结果	单位	参考值	提示
葡萄糖 (GLU)	5.45	mmol/L	3.89--6.1	

***小结:**

未见异常

操作员：刘慧芳 检查日期：2026-05-23 检查医生：

心肌酶 (五项)

项目名称	检查结果	单位	参考值	提示
乳酸脱氢酶 (LDH)	206.00	U/L	120--250	
门冬氨酸氨基转移酶 (AST)	31.00	U/L	13--35	

肌酸激酶 (CK)	114.00	U/L	40--200	
肌酸激酶同工酶 (CK-Mb (M))	13	U/L	0--25	
α-羟丁酸脱氢酶	173.00	U/L	72--182	

***小结:**

未见异常

操作员：刘慧芳 检查日期：2026-05-23 检查医生：

尿沉渣

项目名称	检查结果	单位	参考值	提示
白细胞尿	18	个/u1	0--13	↑
上皮细胞 (EC)	1	/HP	0--28	
管型 (CAST)	1	个/u1	0--1	
霉菌 (尿)	0	/HP	0--0	
结晶	1	/HP	0--10	
透明度 (CLA)	清亮			
胆红素 (BIL)	-		阴性	
颜色 (Colour)	淡黄色			
红细胞 (尿) (RBC)	87	个/u1	0--6	↑

***小结:**

白细胞尿偏高 (18 个/u1) 红细胞 (尿) (RBC) 偏高 (87 个/u1)

操作员：祁佳佳 检查日期：2026-05-23 检查医生：

血脂四项

项目名称	检查结果	单位	参考值	提示
动脉硬化指数	1.51		1.31--3.19	
总胆固醇 (CHOL)	4.21	mmol/L	2.59--5.2	
甘油三脂 (TG)	1.16	mmol/L	0.7--1.7	
低密度脂蛋白 (LDL)	2.05	mmol/L	0--4.13	
高密度脂蛋白 (HDL)	1.36	mmol/L	0.77--1.55	

***小结：**

未见异常

操作员：刘慧芳 检查日期：2026-05-23 检查医生：

肝功能三项

项目名称	检查结果	单位	参考值	提示
γ-谷氨酰转肽酶(GGT)	18.0	U/L	7--45	
丙氨酸氨基转移酶(ALT)	42.00	U/L	7--40	↑
门冬氨酸氨基转移酶(AST)	31.00	U/L	13--35	
谷草比谷丙	0.74		0.4--2.5	

***小结：**

丙氨酸氨基转移酶(ALT)偏高(42.00 U/L)

操作员：刘慧芳 检查日期：2026-05-23 检查医生：

电解质五项

项目名称	检查结果	单位	参考值	提示
碳酸氢根(HCO3)	24.60	mmol/L	22--29	
钾(K)	3.93	mmol/L	3.5--5.3	
钠(Na)	143.6	mmol/L	137--147	
氯(Cl)	103.4	mmol/L	99--110	
钙(Ca)	2.32	mmol/L	2.11--2.52	

***小结：**

未见异常

操作员：刘慧芳 检查日期：2026-05-23 检查医生：

大同现代医学检验实验室

液基薄层细胞学图文报告

ID: 2026129794

病理号: 115787

姓名: 杨梦颖

性别: 女

年龄: 35岁

送检科室:

电话号码: 15534208619

床号:

病历号:

体检号: 1808271371

送检医院: 大同瑞慈康复体检

送检日期: 2026-05-24

末次月经:

送检医生:

采样日期:

报告日期: 2026-05-24

标本满意度: 满意

细胞量: >40%

红细胞:

经期样本:

颈管细胞:

化生细胞:

鳞状细胞:

宫颈柱状细胞:

未见上皮内病变/恶性细胞:

正常范围内:

- 良性反应性改变:
- 炎症:
 - 轻度:
 - 中度:
 - 重度:
 - 放疗:
 - 妊娠:
 - 萎缩性:
 - 宫内避孕器:
 - 其他:

病原体: 滴虫感染: 念珠菌感染: 细菌感染:

提示 HPV 感染: 疱疹病毒感染:

鳞状上皮细胞分析:

- 非典型鳞状细胞:
- 倾向上皮内瘤变:
 - 倾向良性反应性改变:
 - 不能明确意义(ASC-US):
 - 不排除高度病变(ASC-H):
- 上皮内低度病变: 鳞癌:
- 上皮内高度病变:
- CIN2:
 - CIN3:

腺上皮细胞分析:

非典型腺细胞:

- 宫内膜:
- 来源不明:

非典型腺细胞(宫颈管):

- 倾向原位腺癌:
- 不能明确意义:
- 倾向良性反应性改变:

腺癌:

- 宫颈管:
- 宫内膜:
- 其它:

炎细胞:

- 轻度:
- 中度:
- 重度:

可疑腺癌:

诊断意见: 未见上皮内病变或恶性细胞 (NILM)。

建议:

报告医师: 张荣生

地址: 大同市魏都大道 79 号, 本报告医师签字后有效
咨询: 0352-2830587 4006-122-995

妇科细胞学是筛查项目, 出于技术原因, 可能会有假阴性结果, 本检测仅对来样负责, 如果对结果有疑义, 请在收到报告 7 天内与我们联系。

Rich 大同瑞慈康复医院
超声诊断图文报告

流水号: 1808271371

超声号: 2179969

姓名: 杨梦颖

年龄: 35 岁

性别: 女

检查设备: Vivid E95

体检号: 179338

申请医院: 本院

体检科室: 体检科

检查部位: 甲状腺彩超

经典图像:



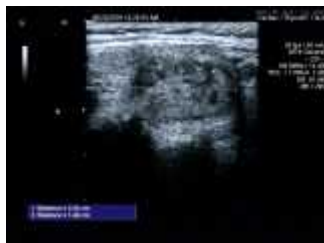

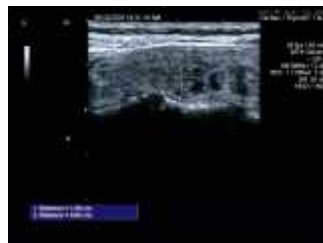

影像所见:

甲状腺双侧叶形态正常, 包膜完整, 右侧叶实质内探及数个囊实性结节, 大者约 2.35*1.49cm, 边界清, 形态规则, 以实性为主, CDFI: 结节周边及内部可见短条状血流信号; 左侧叶实质内探及数个囊实性结节, 大者约 1.08*0.64cm, 形态规则, 边界清, 以实性为主, 另于左侧叶实质内探及囊性结节, 大小约 0.26*0.20cm, 边界清, 余实质回声均匀。

双侧颈部未见明显肿大淋巴结。

影像诊断:

甲状腺双侧叶多发结节 TI-RADS2-3 级定期复查

报告医师: 李菊蓉

检查日期: 2026-05-23

审核医师:

报告日期: 2026-05-23



注: 本报告仅供临床医生参考!

地址: 大同市魏都大道 79 号。若有疑问, 请致电: 0352---2830580

Rich 大同瑞慈康复医院
超声诊断图文报告

流水号: 1808271371

超声号: 2179971

姓名: 杨梦颖

年龄: 35 岁

性别: 女

检查设备: Vivid E95

体检号: 179338

申请医院: 本院

体检科室: 体检科

检查部位: 全腹彩超

经典图像:



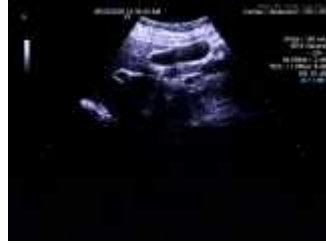

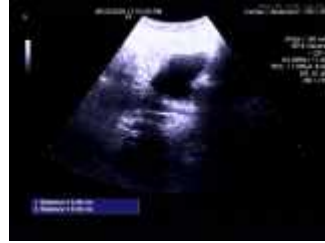

影像所见:

肝脏大小形态正常, 包膜光滑完整, 实质回声均匀, 肝内管道系统走行清晰, 门静脉及肝内胆管不扩张。

胆囊大小形态正常, 壁不厚、光滑, 囊内透声好, 肝外胆管不扩张。

胰腺大小形态正常, 实质回声均匀, 主胰管不扩张。

脾脏大小形态正常, 实质回声均匀, 脾门静脉不宽。

双肾大小形态正常, 皮髓质分界清晰, 集合系统未见分离, 双侧输尿管未见扩张。

膀胱充盈佳, 未见明显异常。

绝经后子宫, 大小约 3.7*3.2*2.8cm, 肌壁回声均匀, 内膜线清晰, 厚 0.3cm, 宫颈厚约 2.1cm, 其内探及囊性回声, 大小约 0.5*0.3cm, 双侧附件区未见异常。

影像诊断:

宫颈纳囊

报告医师: 李菊蓉

检查日期: 2026-05-23

审核医师:

报告日期: 2026-05-23



注: 本报告仅供临床医生参考!

地址: 大同市魏都大道 79 号。若有疑问, 请致电: 0352---2830580

ID 号: 1808271371

影像号: CT20260523041

姓名: 杨梦颖

年龄: 35 岁

性别: 女

检查设备: 西门子量子双源 CT

体检号: 179338

申请医院: 本院

体检科室: 体检科

检查部位: CT 检查

经典图像:



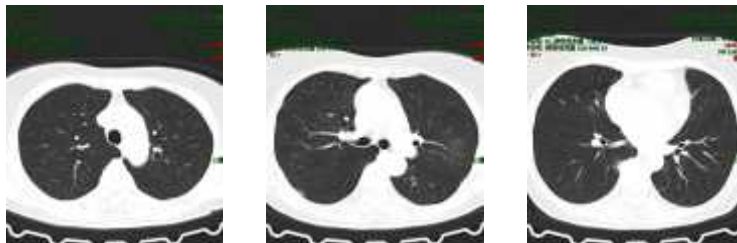

影像所见:

双侧胸廓对称, 气管居中。气管及支气管未见狭窄及阻塞。右肺中叶、斜裂见多发钙化结节, 较大者位于右肺斜裂 (IM199), 大小约为 0.6cm×0.5cm, 另双肺下叶见局限性纤维条索影, 双肺上叶见多发磨玻璃, 较大者位于左肺上叶前段 (IM143), 大小约为 3.1cm×2.4cm。双肺门不大, 形态自然。心脏及大血管大小、形态未见异常, 冠状动脉见条索状高密度。纵隔内未见肿块及肿大淋巴结。胸膜无增厚, 胸膜腔内无积液。胸壁软组织及骨骼未见病变征象。

影像诊断:

1. 双肺多发磨玻璃密度病灶, 考虑炎性病变, 建议随诊复查
2. 双肺局限性纤维化及钙化灶
3. 冠状动脉钙化

报告医师:

检查日期: 2026-05-23

审核医师:

报告日期: 2026-05-23