



检 查 结 果

姓 名	胡平义-T
性 别	男 年龄 50 岁
联系电话	13008088833
体检日期	2018-08-27

检验报告

ID 号: 1808270601

影像号:

姓名: 胡平义-T

年龄: 50 岁

性别: 男

检查设备: 西门子 1.5T 磁共振

体检号: 178568

申请医院: 本院

体检科室: 体检科

检查部位: 头颅 MR 平扫+增强

经典图像:



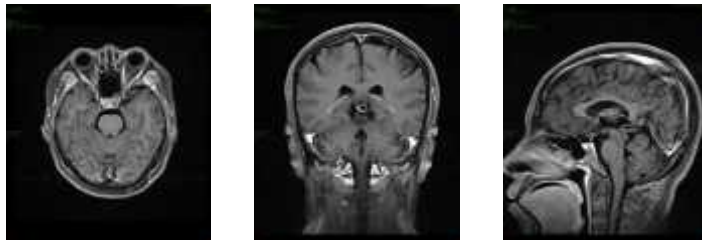

影像所见:

双侧大脑半球对称, 皮髓质分界清, 未见异常信号。脑干、双侧小脑半球未见异常信号及占位征象。脑室、脑池无扩大, 脑沟、脑裂无增宽, 松果体区见一直径约 1.4cm 的类圆形长 T1 长 T2 信号, FLAIR 呈等低信号。中线结构居中。垂体内见一直径约 0.5cm 的类圆形短 T1 短 T2 信号。

静脉注射 GD-BOPTA 扫描示: 松果体区病灶呈环形强化, 垂体病灶未见强化。其余部位未见明显异常强化灶。

影像诊断:

松果体囊肿

垂体 Rathke 囊肿

报告医师:

检查日期: 2018-11-12

审核医师: 李珍

报告日期: 2018-11-12