



检 查 结 果

姓 名	孙进峰
性 别	男 年龄 51 岁
联系电话	18003521349
体检日期	2026-08-16

检验报告

尿常规

项目名称	检查结果	单位	参考值	提示
胆红素(BIL)	-		阴性	
隐血(ERY)	-		阴性	
小圆上皮细胞(SRC)	0	个/u1	0--0	
维生素 C	-		阴性	
异常红细胞	0	个/u1	0--3	
红细胞（正常）	0	个/u1	0--6	
鳞状上皮细胞	0	/HP	0--0	
粘液丝	0	/HP	0--0	
尿葡萄糖(GLU)	-		阴性	
酮体(KET)	-		阴性	
比重(SG)	1.015		1.003--1.030	
酸碱度(PH)	5.0		4.5--8.0	
尿蛋白质(PRO)	-		阴性	
尿胆原(URO)	-		阴性	
亚硝酸盐(NIT)	-		阴性	
尿白细胞(LEU)	-		阴性	

*小结:

未见异常

操作员：黄璐瑶 检查日期:2026-08-16 检查医生:祁佳佳

血常规（五分类）

项目名称	检查结果	单位	参考值	提示
白细胞(WBC)	8.73	$10^9/L$	3.5--9.5	
淋巴细胞绝对值(LY#)	2.29	$10^9/L$	1.1--3.2	

淋巴细胞百分比 (LY%)	26.2	%	20--50	
中性粒细胞绝对值 (GR#)	5.78	$10^9/L$	1.8--6.3	
中性粒细胞百分比 (GR%)	66.2	%	40--75	
嗜碱性粒细胞绝对值 (BA#)	0.02	$10^9/L$	0--0.06	
嗜碱性粒细胞百分比 (BA%)	0.2	%	0--1.0	
嗜酸性粒细胞绝对值 (EO#)	0.25	$10^9/L$	0.02--0.52	
嗜酸性粒细胞百分比 (EO%)	2.9	%	0.4--8	
血小板 (PLT)	239	$10^9/L$	125--350	
血小板分布宽度 (PDW)	9.2	f1	9.0--17	
平均血小板体积 (MPV)	8.7	f1	6.0--14.0	
血小板压积 (PCT)	0.209	%	0.11--0.28	
红细胞 (RBC)	4.80	$10^{12}/L$	4.3--5.8	
血红蛋白	154	g/L	130--175	
红细胞压积 (HCT)	44.9	%	40--50	
红细胞平均体积 (MCV)	93.6	f1	82--100	
平均血红蛋白含量 (MCH)	32.1	pg	27--34	
平均血红蛋白浓度 (MCHC)	343	g/L	316--354	
单核细胞绝对值 (MO#)	0.39	$10^9/L$	0.1--0.6	
单核细胞百分比 (MO%)	4.5	%	3--10	
红细胞分布宽度标准差 (RDW-SD)	46.4	f1	35--56	
红细胞分布宽度变异系数 (RDW-CV)	13.9	%	10.6--16.6	
大血小板比率	18.8	%	11--45	
大血小板数目	45	$10^9/L$	30--90	
未成熟粒细胞数目	0.00	$10^9/L$	0--0.6	
未成熟粒细胞百分比	0.0	%	0--10	
有核红细胞数目	0.000	$10^9/L$	0--9999	
有核红细胞百分比	0.00	/100WBC	0--9999	

*小结:

未见异常

操作员：荆鹏山 检查日期:2026-08-16 检查医生:祁佳佳

血 HP 检测

项目名称	检查结果	单位	参考值	提示
幽门螺旋杆菌抗体检测	阴性（-）		阴性（-）	

*小结:

未见异常

操作员：荆鹏山 检查日期:2026-08-16 检查医生:祁佳佳

肾功三项

项目名称	检查结果	单位	参考值	提示
肌酐 (CREA)	64.20	umol/L	57--97	
尿酸 (UA)	364.00	umol/L	200--420	
尿素测定 (Urea)	4.62	mmol/L	3.1--8.0	

*小结:

未见异常

操作员：孙钰 检查日期:2026-08-16 检查医生:祁佳佳

空腹血糖

项目名称	检查结果	单位	参考值	提示
葡萄糖 (GLU)	5.36	mmol/L	3.89--6.1	

*小结:

未见异常

操作员：孙钰 检查日期:2026-08-16 检查医生:祁佳佳

尿沉渣

项目名称	检查结果	单位	参考值	提示
白细胞尿	0	个/u1	0--13	
上皮细胞 (EC)	0	/HP	0--28	

管型 (CAST)	0	个/u1	0--1	
霉菌（尿）	0	/HP	0--0	
结晶	0	/HP	0--10	
透明度 (CLA)	清亮			
胆红素 (BIL)	-		阴性	
颜色 (Colour)	淡黄色			
红细胞 (尿) (RBC)	0	个/u1	0--6	

*小结:

未见异常

操作员：黄璐瑶 检查日期:2026-08-16 检查医生:祁佳佳

血脂四项				
项目名称	检查结果	单位	参考值	提示
动脉硬化指数	4.10		1.31--3.19	↑
总胆固醇 (CHOL)	5.31	mmol/L	2.59--5.2	↑
甘油三脂 (TG)	2.84	mmol/L	0.7--1.7	↑
低密度脂蛋白 (LDL)	3.36	mmol/L	0--3.37	
高密度脂蛋白 (HDL)	0.82	mmol/L	0.77--1.55	

*小结:

动脉硬化指数偏高 (4.10) 总胆固醇 (CHOL) 偏高 (5.31 mmol/L) 甘油三脂 (TG) 偏高 (2.84 mmol/L)

操作员：孙钰 检查日期:2026-08-16 检查医生:祁佳佳

肝功能三项				
项目名称	检查结果	单位	参考值	提示
γ-谷氨酰转肽酶 (GGT)	26.0	U/L	10--60	
丙氨酸氨基转移酶 (ALT)	29.00	U/L	9--50	
门冬氨酸氨基转移酶 (AST)	19.00	U/L	15--40	
谷草比谷丙	0.66		0.4--2.5	

*小结:

未见异常

姓名：孙进峰 性别：男 年龄：51 登记流水：1807100508 体检日期：2026-08-16

操作员：孙钰 检查日期:2026-08-16 检查医生:祁佳佳

大同瑞慈健康体检 动脉阻塞与僵硬度检测报告单		病历号：175481 检查号：14358 姓名：孙进峰 性别：男 年龄：51 岁 身高：167.0 cm 体重：83.0 kg BMI：29.8	
心电 HR: 72 上臂(右) UT : 174 ms MAP% : 54.4% AI : 63 % 上臂(左) UT : 173 ms MAP% : 54.1% 脚踝(右) UT : 132 ms MAP% : 36 % 脚踝(左) UT : 134 ms MAP% : 36 %			
四肢动脉血压值(mmHg) 上臂(右) SBP: 126 MBP: 95 DBP: 75 PP: 51 脚踝(右) SBP: 181 MBP: 133 DBP: 89 PP: 92 上臂(左) SBP: 118 MBP: 93 DBP: 77 PP: 41 脚踝(左) SBP: 186 MBP: 126 DBP: 85 PP: 101		动脉硬化分析(PWV)图 PWV(右): 1368 cm/s PWV(左): 1369 cm/s	
动脉阻塞值 ABI(R): 1.44 ABI(L): 1.48 BAI(R): 0.68 BAI(L): 0.63		检查所见 双侧上肢血压正常；双侧上肢血压无明显差异；双侧上肢脉压正常；双侧下肢血压无明显差异；双侧下肢脉压增大； 双侧下肢静态ABI高于正常范围； 双侧baPWV正常范围； 四肢动脉脉搏波形未见异常。 操作者：邢秀彬	
诊断所见 双侧下肢动脉中层钙化可能。			

Rich 大同瑞慈康复医院
超声诊断图文报告

流水号: 1807100508

超声号: 2249382

姓名: 孙进峰

年龄: 51 岁

性别: 男

检查设备: Vivid E95

体检号: 175481

申请医院: 本院

体检科室: 体检科

检查部位: 全腹彩超

经典图像:



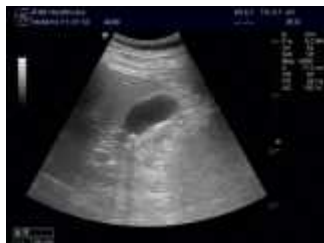

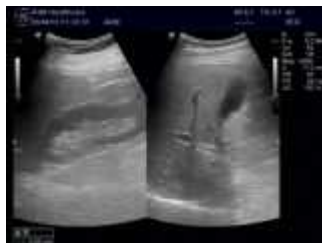

影像所见:

肝脏大小形态正常, 包膜光滑完整, 实质回声细腻、增强, 肝内管道系统走行尚清晰, 门静脉及肝内胆管不扩张。
胆囊大小形态正常, 壁不厚、光滑, 囊壁探及直径约 0.5cm 高回声凸起, 后无声影, 囊内探及直径约 1.0cm 强回声, 后伴声影, 肝外胆管不扩张。
胰腺大小形态正常, 实质回声均匀, 主胰管不扩张。
脾脏大小形态正常, 实质回声均匀, 脾门静脉不宽。
双肾大小形态正常, 皮髓质分界清晰, 集合系统未见分离, 双侧输尿管未见扩张。
膀胱充盈佳, 未见明显异常。
前列腺形态饱满, 大小约 4.4*3.6*3.4cm, 实质回声均匀。

影像诊断:

1. 轻度脂肪肝
2. 胆囊息肉
3. 胆囊结石
4. 前列腺增大

报告医师: 柴芳

检查日期: 2026-08-16

审核医师: 柴芳

报告日期: 2026-08-16



注: 本报告仅供临床医生参考!

地址: 大同市魏都大道 79 号。若有疑问, 请致电: 0352---2830580

Rich 大同瑞慈康复医院
超声诊断图文报告

流水号: 1807100508

超声号: 2249399

姓名: 孙进峰

年龄: 51 岁

性别: 男

检查设备: Vivid E95

体检号: 175481

申请医院: 本院

体检科室: 体检科

检查部位: 甲状腺彩超

经典图像:



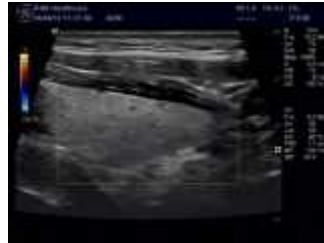

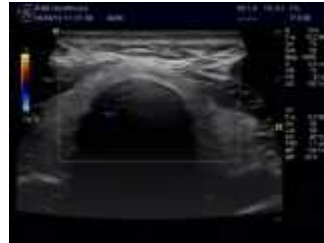

影像所见:

甲状腺双侧叶形态正常, 包膜完整, 实质回声均匀, CDFI: 未见异常血流信号。
双侧颈部未见明显肿大淋巴结。

影像诊断:

甲状腺双侧叶未见异常

报告医师: 柴芳

检查日期: 2026-08-16

审核医师: 柴芳

报告日期: 2026-08-16



医学影像

注: 本报告仅供临床医生参考!

地址: 大同市魏都大道 79 号。若有疑问, 请致电: 0352---2830580

ID 号: 1807100508

影像号: CT20260816109

姓名: 孙进峰

年龄: 51 岁

性别: 男

检查设备: 西门子量子双源 CT

体检号: 175481

申请医院: 本院

体检科室: 体检科

检查部位: CT 检查

经典图像:



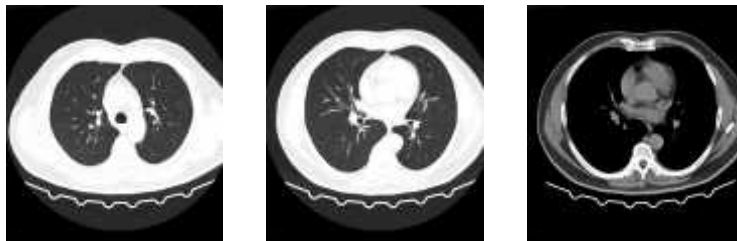

影像所见:

双侧胸廓对称, 气管居中。气管及支气管未见狭窄及阻塞。双肺下叶可见条索状高密度影; 双肺门不大, 形态自然。心脏及大血管大小、形态未见异常。纵隔内未见肿块及肿大淋巴结。胸膜无增厚, 胸膜腔内无积液。胸壁软组织及骨骼未见病变征象。

扫及胆囊内可见高密度结石影。

影像诊断:

1. 双肺下叶局限性纤维化
2. 胆囊结石

报告医师: 张剑峰

检查日期: 2026-08-16

审核医师:

报告日期: 2026-08-16