



检
查
结
果

姓 名	男 76
性 别	男 年 龄 岁
联系电话	无
体检日期	2018-11-03

检验报告

申请科室:

申请医师:

本报告单仅提供临床参考, 不作为诊断依据

大同瑞慈健康体检 外周动脉硬化检测报告单

病历号: 1806210598

检查号: 10676

姓名: 庞福林

性别: 男

年龄: 48

身高: 176

体重: 85

BMI: 27.4

用药:

既往病史:

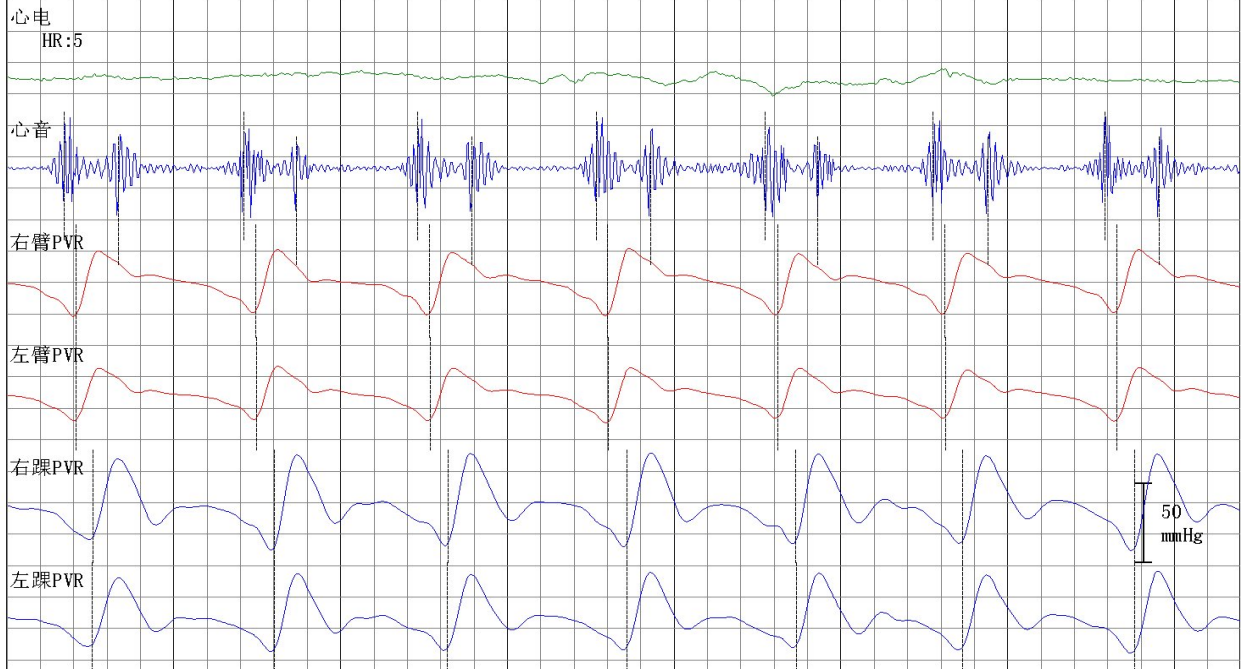

四肢动脉血压值 (mmHg)

右臂
SBP: 117
MBP: 91
DBP: 74
PP: 43



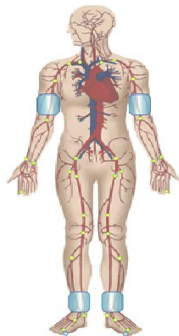

左臂
SBP: 118
MBP: 99
DBP: 82
PP: 36



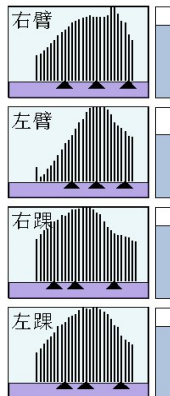

右踝
SBP: 147
MBP: 121
DBP: 85
PP: 62

左踝
SBP: 139
MBP: 115
DBP: 87
PP: 52

动脉阻塞值

ABI (R): 1.24

ABI (L): 1.17

BAI (R): 0.79

BAI (L): 0.80

大动脉僵硬度值 (PWV)



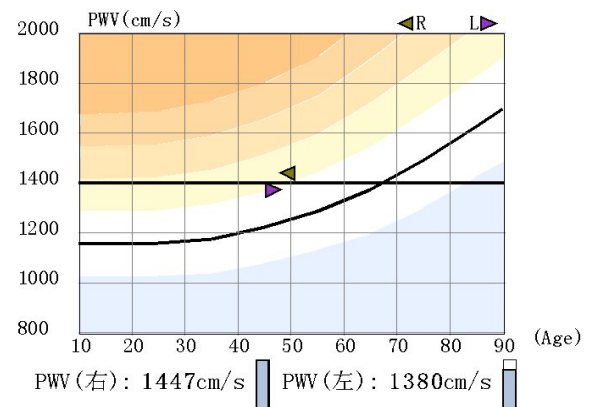

检查所见

1. 双上肢收缩压正常, 脉压正常, 两侧比较无明显差异
双下肢两侧血压无明显差异
2. 双下肢静态ABI正常
3. 右上肢静态BAI减低(临界值), 左上肢静态BAI正常
4. 左侧bapwv正常范围, 右侧bapwv增快3%
5. 右上肢动脉脉搏波呈低幅波, 左上肢脉搏波形未见异常
双下肢动脉脉搏波形未见异常

操作者: 名燕凌

检查日期: 2018-11-03

医生意见

1. 外周动脉僵硬度增高

医师签名:

高血压判断依据《中国高血压防治指南》(第三版)
ABI判断依据《2011版美国心脏协会/美国心脏病学会周围动脉疾病指南》