



检 查 结 果

姓 名	盛志鸿
性 别	女 年龄 42 岁
联系电话	18635298208
体检日期	2019-06-29

检验报告

Rich 大同瑞慈康复医院
超声诊断图文报告

流水号: 1805300545

超声号:

姓名: 盛志鸿

年龄: 42 岁

性别: 女

检查设备: Vivid E95

体检号: 166192

申请医院: 本院

体检科室: 体检科

检查部位: 甲状腺彩超

经典图像:



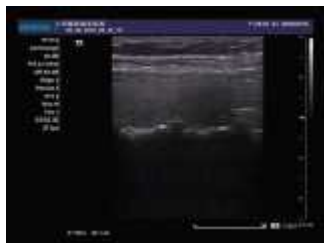

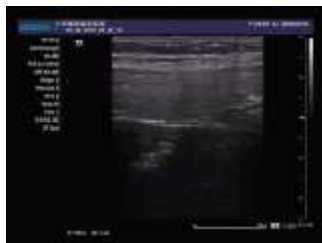

影像所见:

甲状腺双侧叶形态正常, 包膜完整, 右侧叶大小约 3.8*1.4*1.2cm, 左侧叶大小约 3.9*1.5*1.1cm, 峡部厚约 0.2cm, 实质回声均匀, CDFI: 未见异常血流信号。

颈部双侧未见明显肿大淋巴结。

影像诊断:

甲状腺双侧叶未见异常

报告医师: 李菊蓉

检查日期: 2019-06-29

审核医师:

报告日期: 2019-06-29



医学影像

注: 本报告仅供临床医生参考!

地址: 大同市魏都大道 79 号。如有疑问, 请致电: 0352---2830580

Rich 大同瑞慈康复医院
超声诊断图文报告

流水号: 1805300545

超声号:

姓名: 盛志鸿

年龄: 42 岁

性别: 女

检查设备: Vivid E95

体检号: 166192

申请医院: 本院

体检科室: 体检科

检查部位: 乳腺彩超

经典图像:



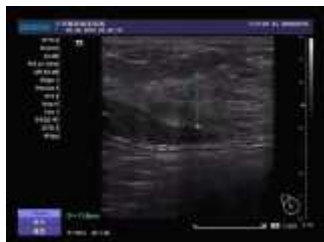

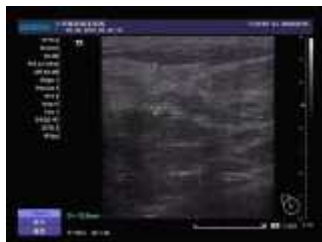

影像所见:

双侧乳腺腺体层次欠清晰, 结构紊乱, 右乳腺体厚 1.1cm, 左乳腺体厚 1.1cm, 乳导管未见扩张, 未见明显占位性病变, CDFI: 未见异常血流信号。

双侧腋下未见明显肿大淋巴结。

影像诊断:

双侧乳腺增生

报告医师: 李菊蓉

检查日期: 2019-06-29

审核医师:

报告日期: 2019-06-29



医学影像

注: 本报告仅供临床医生参考!

地址: 大同市魏都大道 79 号。若有疑问, 请致电: 0352---2830580

Rich 大同瑞慈康复医院
超声诊断图文报告

流水号: 1805300545

超声号:

姓名: 盛志鸿

年龄: 42 岁

性别: 女

检查设备: Vivid E95

体检号: 166192

申请医院: 本院

体检科室: 体检科

检查部位: 全腹彩超

经典图像:



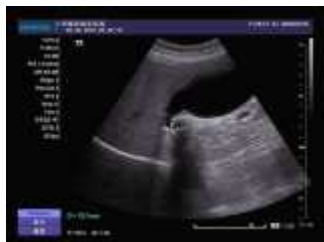

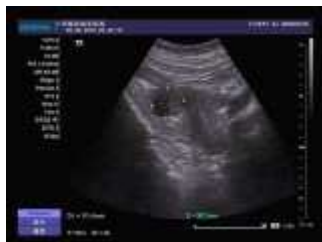

影像所见:

肝脏大小形态正常, 包膜光滑完整, 实质回声细腻、增强, 肝内管道系统走行欠清晰, 门静脉及肝内胆管不扩张。

胆囊大小形态正常, 壁不厚、欠光滑, 囊内透声尚可, 其内可见直径约 1.6cm 强回声团, 后伴声影, 肝外胆管不扩张。

胰腺大小形态正常, 实质回声均匀, 主胰管不扩张。

脾脏大小形态正常, 实质回声均匀, 脾门静脉不宽。

双肾大小形态正常, 皮髓质分界清晰, 集合系统未见分离, 双侧输尿管未见扩张。

膀胱充盈差。

前位子宫, 肌壁回声不均匀, 于宫底可见大小约 3.1*3.0cm 低回声结节, 双侧附件区未见异常。

影像诊断:

脂肪肝 (轻-中度)

胆囊结石

子宫肌瘤

报告医师: 李菊蓉

检查日期: 2019-06-29

审核医师:

报告日期: 2019-06-29



医学影像

注: 本报告仅供临床医生参考!

地址: 大同市魏都大道 79 号。若有疑问, 请致电: 0352---2830580

姓名: 盛志鸿

年龄: 42 岁

性别: 女

检查设备: 西门子数字 X 线摄影

体检号: 166192

申请医院: 本院

体检科室: 体检科

检查部位:

经典图像:**影像所见:**

胸廓对称。气管居中, 纵膈无移位。肺纹理清晰, 未见具体病灶影。心影在正常范围内。膈平滑, 肋膈角锐利。

影像诊断:

心肺膈未见异常。

报告医师:

检查日期: 2019-07-01

审核医师:

报告日期: 2019-07-01