



检
查
结
果

姓 名	申正光
性 别	男 年龄 57 岁
联系电话	13904740646
体检日期	2017-12-20

检验报告

血流变

项目名称	检查结果	单位	参考值	提示
全血粘度高切 200/s	6.93	mpas	5.12--6.16	↑
全血粘度中切 100/s	7.73	mpas	5.29--6.9	↑
全血粘度中切 50/s	8.62	mpas	6.27--7.72	↑
全血粘度中切 30/s	9.35	mpas	5.89--8.4	↑
全血粘度中切 10/s	11.12	mpas	7.25--9.08	↑
全血粘度低切 3/s	13.44	maps	9.48--12.23	↑
血浆粘度	1.41	mpas	1.41--1.63	
红细胞聚集指数	9.53		5.81--8.67	↑
红细胞电泳时间	22.52	s	16.24--20.2	↑

*小结:

全血粘度高切 200/s 偏高(6.93 mpas) 全血粘度中切 100/s 偏高(7.73 mpas) 全血粘度中切 50/s 偏高(8.62 mpas) 全血粘度中切 30/s 偏高(9.35 mpas) 全血粘度中切 10/s 偏高(11.12 mpas) 全血粘度低切 3/s 偏高(13.44 mpas) 红细胞聚集指数偏高(9.53) 红细胞电泳时间偏高(22.52 s)

操作员：陈建国 检查日期:2017-12-21 检查医生:

尿常规

项目名称	检查结果	单位	参考值	提示
胆红素(BIL)	-		-	
隐血(ERY)	-		-	
维生素C	-		-	
微量白蛋白	-		-	
尿葡萄糖(GLU)	-		-	
酮体(KET)	-		-	
比重(SG)	1.020		1.003--1.030	
酸碱度(PH)	6.0		4.6--8.0	

姓名：申正光

性别：男

年龄：57 登记流水：1712200002

体检日期：2017-12-20

尿蛋白质(PRO)	-		-	
尿胆原(URO)	-		-	
亚硝酸盐(NIT)	-		-	
尿白细胞(LEU)	-		-	

***小结:**

未见异常

操作员：陈建国 检查日期:2017-12-21 检查医生:

微量元素七项

项目名称	检查结果	单位	参考值	提示
铜	8.64	umol/L	8.5--39.5	
锌	136.73	umol/L	72.25--170.0	
铁	10.24	mmol/L	7.52--11.82	
钙	1.40	mmol/L	1.41--2.01	↓
镁	1.58	mmol/L	1.09--2.07	
铅	80.24	ug/L	0--100	
镉	3.84	ug/L	0--5	

***小结:**

钙(Ca)偏低(1.40 mmol/L)

操作员：陈建国 检查日期:2017-12-21 检查医生:

血常规（五分类）

项目名称	检查结果	单位	参考值	提示
白细胞(WBC)	6.9	10 ⁹ /L	4.0--10.0	
淋巴细胞绝对值(LY#)	1.6	10 ⁹ /L	0.6--4.1	
淋巴细胞百分比(LY%)	23.6	%	20--40	
中性粒细胞绝对值(GR#)	4.4	10 ⁹ /L	2--7.8	
中性粒细胞百分比(GR%)	64.5	%	50--70	
嗜碱性粒细胞绝对值(BA#)	0.40	10 ⁹ /L	0--0.5	

嗜碱性粒细胞百分比 (BA%)	0.5	%	0--1	
嗜酸性粒细胞绝对值 (EO#)	0.04	$10^9/L$	0--0.05	
嗜酸性粒细胞百分比 (EO%)	5.8	%	0--5	↑
血小板 (PLT)	167	$10^9/L$	100--300	
血小板分布宽度 (PDW)	65.9	f1	50--75	
平均血小板体积 (MPV)	9.0	f1	6.0--14	
血小板压积 (PCT)	0.15	%	0.11--0.28	
红细胞 (RBC)	5.0	$10^{12}/L$	3.5--5.5	
血红蛋白	155.0	g/L	110--160	
红细胞压积 (HCT)	45.30	%	37--49	
红细胞平均体积 (MCV)	90.5	f1	80--100	
平均血红蛋白含量 (MCH)	31.1	pg	27--34	
平均血红蛋白浓度 (MCHC)	343	g/L	320--370	
平均 HGB 分布宽度	26.5	g/L	22--32	
平均 RBC 血红蛋白浓度	365	g/L	320--370	
平均 RBC 血红蛋白含量	32.9	pg	28.3--33.2	
红细胞分布宽度 (RDW)	14.1	%	10.6--16.6	
大未染色细胞数	0.10	$10^9/L$	0--0.6	
大未染色细胞比率	1.5	%	0--10	
单核细胞绝对值 (MO#)	0.3	$10^9/L$	0.096--0.78	
单核细胞百分比 (MO%)	4.0	%	3--8	
红细胞 CH 分布宽度	4.59	pg	3.05--4.83	

***小结:**

嗜酸性粒细胞百分比 (EO%) 偏高 (5.8 %)

操作员：0005 检查日期:2017-12-21 检查医生:

血 HP 检测				
项目名称	检查结果	单位	参考值	提示
幽门螺旋杆菌抗体检测	阴性		阴性	

***小结：**

未见异常

操作员：赵树民 检查日期：2017-12-21 检查医生：

肾功三项

项目名称	检查结果	单位	参考值	提示
肌酐(CREA)	73.00	umol/L	45--104	
尿酸(UA)	319.00	umol/L	140--420	
尿素测定(Urea)	4.80	mmol/L	1.7--8.3	

***小结：**

未见异常

操作员：0003 检查日期：2017-12-21 检查医生：

空腹血糖

项目名称	检查结果	单位	参考值	提示
葡萄糖(GLU)	4.87	mmol/L	3.89--6.1	

***小结：**

未见异常

操作员：0003 检查日期：2017-12-21 检查医生：

同型半胱氨酸

项目名称	检查结果	单位	参考值	提示
同型半胱氨酸	24.27	umol/L	0--15	↑

***小结：**

同型半胱氨酸偏高(24.27 umol/L)

操作员：0003 检查日期：2017-12-21 检查医生：

尿沉渣

项目名称	检查结果	单位	参考值	提示
畸形红细胞	0	个/u1	0--3	
红细胞畸形率	0.00%			

姓名：申正光

性别：男

年龄：57 登记流水：1712200002

体检日期：2017-12-20

白细胞尿	0	个/u1	0--5	
上皮细胞(EC)	0	/HP	0--0	
管型(CAST)	0	个/u1	0--1	
霉菌(尿)	0	/HP	0--0	
尿液精子数(SPERM)	0	/HP	0--0	
结晶	0	/HP	0--0	
蜡样管型	0	个/u1	0--0	
脂肪管型	0	个/u1	0--0	
颗粒管型	0	个/u1	0--0	
红细胞(尿)(RBC)	0	个/u1	0--4	

***小结:**

未见异常

操作员：陈建国 检查日期:2017-12-21 检查医生:

血脂四项

项目名称	检查结果	单位	参考值	提示
总胆固醇(CHOL)	5.28	mmol/L	2.7--5.2	↑
甘油三脂(TG)	1.29	mmol/L	0.7--1.7	
低密度脂蛋白(LDL)	3.98	mmol/L	1.27--4.13	
高密度脂蛋白(HDL)	0.84	mmol/L	0.77--2.19	

***小结:**

总胆固醇(CHOL) 偏高(5.28 mmol/L)

操作员：0003 检查日期:2017-12-21 检查医生:

糖化血红蛋白

项目名称	检查结果	单位	参考值	提示
糖化血红蛋白	5.6	%	4.1--6.0	

***小结:**

未见异常

操作员：0005 检查日期:2017-12-21 检查医生:

肝功能三项

项目名称	检查结果	单位	参考值	提示
γ-谷氨酰转肽酶 (GGT)	55.0	U/L	10--47	↑
丙氨酸氨基转移酶 (ALT)	26.00	U/L	0--40	
门冬氨酸氨基转移酶 (AST)	16.00	U/L	0--40	

*小结:

γ-谷氨酰转肽酶 (GGT) 偏高 (55.0 U/L)

操作员：0003 检查日期:2017-12-21

检查医生:

电解质五项

项目名称	检查结果	单位	参考值	提示
二氧化碳 (CO ₂)	23.60	mmol/L	22--29	
钾 (K)	4.38	mmol/L	3.5--5.5	
钠 (Na)	143.20	mmol/L	135--155	
氯 (Cl)	100.00	mmol/L	96--108	
钙 (Ca)	2.33	mmol/L	2.25--2.7	

*小结:

未见异常

操作员：0003 检查日期:2017-12-21

检查医生:

肿瘤芯片十一项(男)(特殊级)

项目名称	检查结果	单位	参考值	提示
糖类抗原 125 测定 (CA125)	1.03	U/ml	0--35	
胃泌素释放肽前体 (Pro-GRP)	0.04	ng/ml	< 0.1	
糖类抗原 199 测定 (CA199)	2.15	U/ml	0--35	
糖类抗原 724 (CA-724)	0.33	U/ml	< 6.9	
胃蛋白酶原 I	80.53	ng/ml	> 30	
细胞角蛋白片段 CYK19 测	0.97	ng/ml	0--3.3	

定				
胃蛋白酶原 II	5.58	ng/ml		
前列腺特异性抗原 (PSA)	0.30	ng/ml	0--4.0	
神经原特异性烯醇化酶 (NSE)	9.21	ng/ml	0--25	
癌胚抗原 (CEA)	0.69	ng/ml	0--10	
甲胎蛋白 (AFP)	4.30	ng/ml	0--20	
游离前列腺特异抗原 (FPSA)	0.07	ng/ml	0--0.93	

***小结:**

未见异常

操作员：陈建国 检查日期:2017-12-21 检查医生:

甲状腺功能四项

项目名称	检查结果	单位	参考值	提示
促甲状腺素 (TSH)	1.01	uIU/ml	0.4--4.0	
甲状腺过氧化物酶抗体	27.60	IU/ml	0--60	
游离三碘甲状腺原氨酸 (FT3)	5.58	pg/ml	2.0--6.3	
游离甲状腺素 (FT4)	16.58	pg/ml	11.5--22.70	

***小结:**

未见异常

操作员：0003 检查日期:2017-12-21 检查医生:

ID: 1712200002

Minnesota
6-3

2017-12-20 上午 9:26

姓名: 男 年龄: 57岁 1100 窦性心律
性别: 男 年龄: 57岁 2231 I度房室传导阻滞
cm kg * mmHg 9150 ** 异常心电图 **
用 药:

心率 71 bpm
PR 间期 220 ms
QRS 宽度 88 ms
QT/QTc 间期 376/399 ms
P/QRS/T 轴 57/-15/34
RV5/SV1 幅度 1.03/0.57 mV
RV5+SV1 幅度 1.60 mV
技师:
病房号

医师:
需要医生确认。

医生:



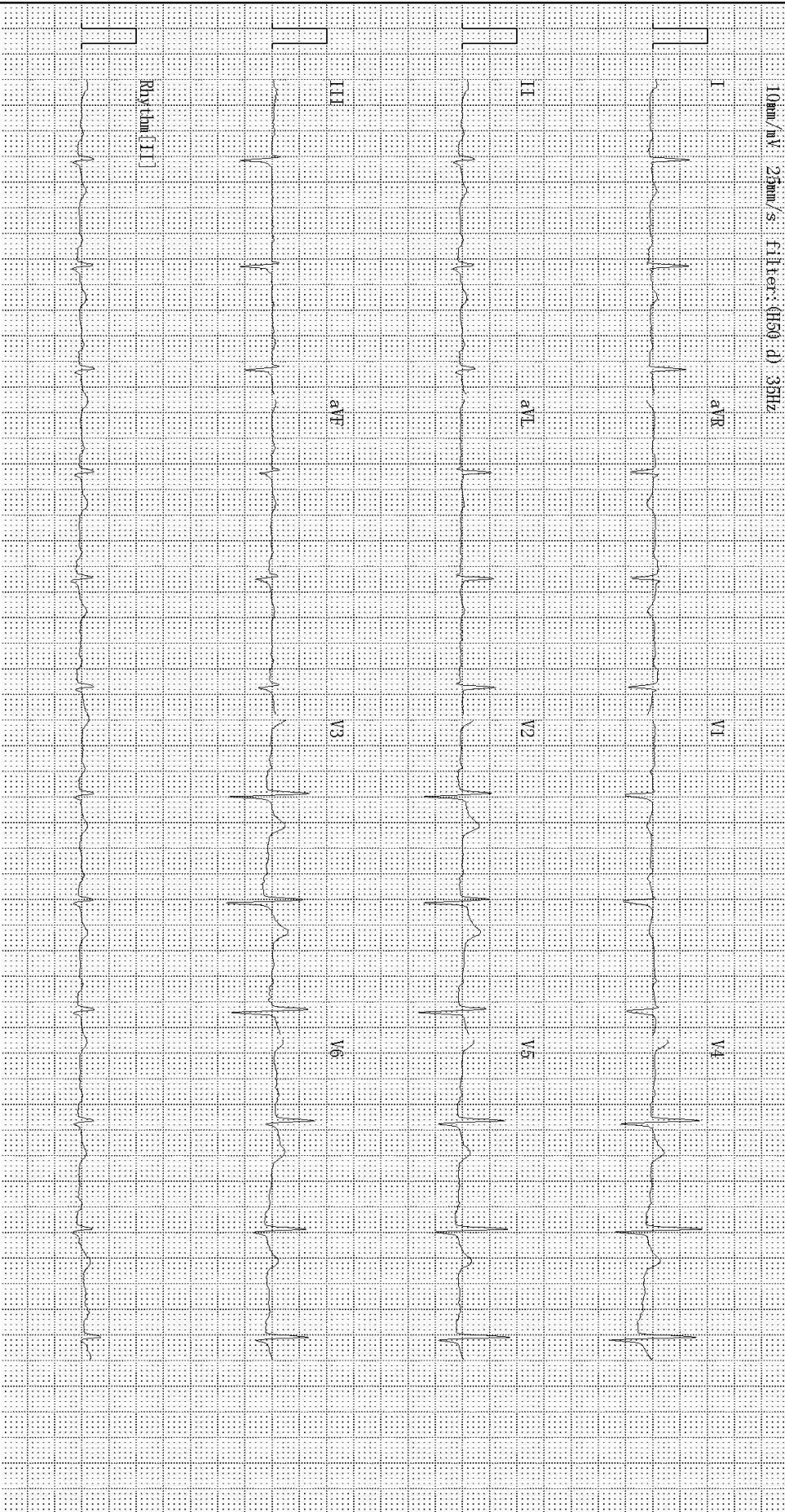

大同瑞慈医院

美国Norland(诺兰德)骨密度报告

姓名: 申正光, ,

性别: 男

身高: 173cm

编号: 1712200002

民族: chinese

体重: 84kg

年龄: 57 years

L H

正位腰椎 on: 2017/12/20 9:32:18



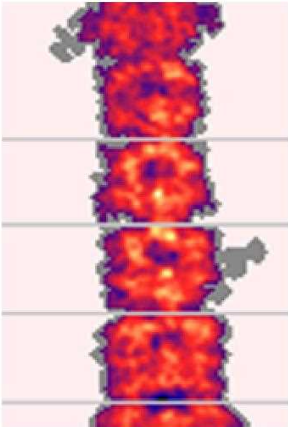

图象不作诊断。



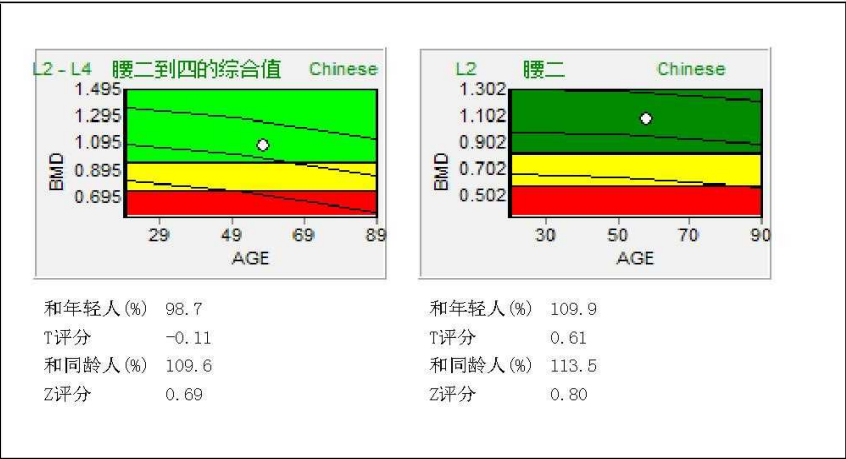

部位	骨密度(克/平方厘米)	骨矿物含量(克)	骨面积(平方厘米)	骨长度(厘米)	骨宽度(厘米)	T评分	和年轻人(%)	Z评分	和同龄人(%)	短期变化(%)	短期变化(%/年)	长期变化(%)	长期变化(%/年)
L2 - L4	1.073	56.22	52.37	11.4	12.0	-0.11	98.7	0.69	109.6	*****	*****	*****	*****
L2	1.080	16.69	15.46	3.60	12.0	0.61	109.9	0.80	113.5	*****	*****	*****	*****
L3	1.109	19.55	17.62	3.90	12.0	0.96	115.6	0.90	114.3	*****	*****	*****	*****
L4	1.036	19.98	19.29	3.90	12.0	0.15	102.4	0.33	105.3	*****	*****	*****	*****
Total sBMD	1155毫克/平方厘米	60496毫克	52.37	11.4	12.0	-0.09	98.6	0.10	101.6	*****	*****	*****	*****



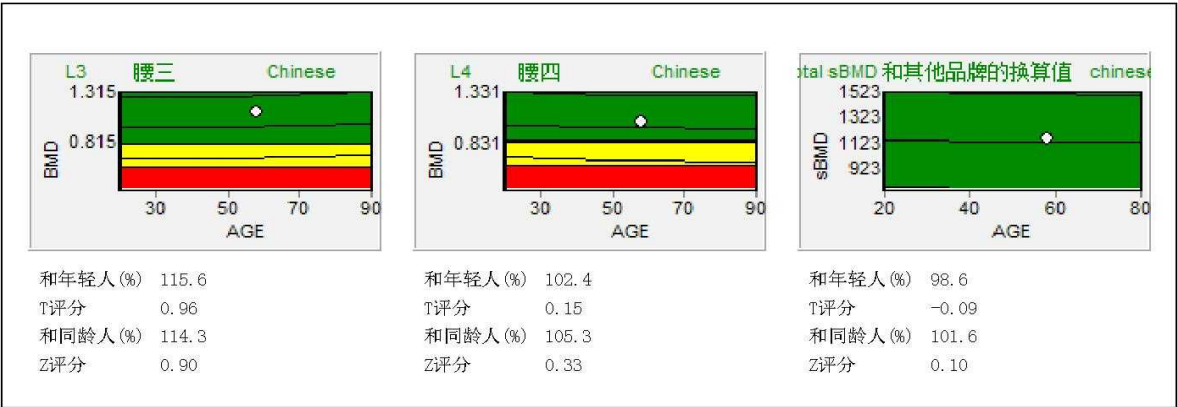

诊断标准: [T评分>-1骨密度正常: -1.0>T评分>-2.5骨量减少: T评分<-2.5骨质疏松]

诊断描述:

诊断结论: 骨密度正常
操作者: 王彩芬

 大同瑞慈康复医院
超声诊断图文报告

流水号: 1712200002

超声号:

姓名: 申正光

年龄: 57 岁

性别: 男

检查设备: Vivid E95

体检号: 104030

申请医院: 本院

体检科室: 体检科

检查部位: [心脏彩超]

经典图像:

影像所见:

超声测量 (单位: mm)

升主动脉内径 28 (32±3mm) 左房内径 36 (40mm) 室间隔 11 (8-11mm)

左室内径 48 (47±4mm) 左室后壁 10 (8-11mm) EF77% (50-80%)

右室内径 32 (36±4mm) 右房内径 29 (36±4mm) FS46% (28-41%)

主肺动脉内径 18 (23±3mm)

升主动脉内径正常, 心脏各腔室大小正常, 室间隔厚度正常, 左室壁未见明显节段性运动异常, CDFI: 收缩期二、三尖瓣瓣口可见少量反流血流信号, 余各瓣膜及启闭功能未见明显异常, 舒张期二尖瓣口血流频谱 E/A<1, 心包腔未见积液。

影像诊断:

二、三尖瓣少量反流

左室舒张功能减低

报告医师:

检查日期: 2017-12-20

审核医师:

报告日期: 2017-12-20



医学影像

注: 本报告仅供临床医生参考!

地址: 大同市魏都大道 79 号。若有疑问, 请致电: 0352---2830580

 大同瑞慈康复医院
超声诊断图文报告

流水号: 1712200002

超声号:

姓名: 申正光

年龄: 57 岁

性别: 男

检查设备: Vivid E95

体检号: 104030

申请医院: 本院

体检科室: 体检科

检查部位: [甲状腺彩超]

经典图像:

影像所见:

双侧甲状腺叶形态正常, 包膜完整, 右侧叶大小约 4.2*1.5*1.2cm, 左侧叶大小约 4.3*1.2*1.2cm, 峡部厚约 0.3cm, 实质回声均匀, CDFI: 未见异常血流信号。

颈部双侧未见明显肿大淋巴结。

影像诊断:

甲状腺双侧叶未见异常

报告医师:

检查日期: 2017-12-20

审核医师:

报告日期: 2017-12-20



医学影像

注: 本报告仅供临床医生参考!

地址: 大同市魏都大道 79 号。若有疑问, 请致电: 0352---2830580

 大同瑞慈康复医院
超声诊断图文报告

流水号: 1712200002

超声号:

姓名: 申正光

年龄: 57 岁

性别: 男

检查设备: Vivid E95

体检号: 104030

申请医院: 本院

体检科室: 体检科

检查部位: [颈部血管彩超]

经典图像:

影像所见:

左侧颈总动脉膨大处内中膜增厚, 较厚处宽约 1.4mm, 右锁骨下动脉起始处、右侧颈总动脉、双侧颈内、颈外动脉起始段内中膜不增厚, 内壁欠光滑, 管壁未见明确强回声斑。CDFI: 血流充盈好。PW: 频谱形态正常。

双侧椎动脉走行正常, 椎动脉内径正常, 管壁不厚, 管腔内为无回声, CDFI: 血流充盈好。PW: 频谱正常。

内径 mm 流速 cm/s

左侧椎动脉 3.4

33.2

右侧椎动脉 3.2

30.2

影像诊断:

左侧颈总动脉内中膜增厚

报告医师:

检查日期: 2017-12-20

审核医师:

报告日期: 2017-12-20



医学影像

注: 本报告仅供临床医生参考!

地址: 大同市魏都大道 79 号。如有疑问, 请致电: 0352---2830580



大同瑞慈康复医院

超声诊断图文报告

流水号: 1712200002

超声号:

姓名: 申正光

年龄: 57 岁

性别: 男

检查设备: Vivid E95

体检号: 104030

申请医院: 本院

体检科室: 体检科

检查部位: [全腹彩超]

经典图像:

影像所见:

肝脏大小形态正常,包膜光滑完整,实质回声均匀,肝内管道系统走行清晰,门静脉及肝内胆管不扩张。胆囊切除术后,肝外胆管不扩张,宽约 0.5cm。胰腺大小形态正常,实质回声均匀,主胰管不扩张。脾脏大小形态正常,实质回声均匀,脾门静脉不宽。双肾大小形态正常,皮髓质分界清晰,集合系统未见分离,双侧输尿管未见扩张。膀胱充盈尚可,壁光滑,内清晰。前列腺形态正常,大小约 3.4*2.8*2.9cm,实质回声均匀。

影像诊断:

胆囊切除术后,肝外胆管不扩张

报告医师:

检查日期: 2017-12-20

审核医师:

报告日期: 2017-12-20



医学影像

注: 本报告仅供临床医生参考!

地址: 大同市魏都大道 79 号。如有疑问,请致电: 0352---2830580

ID 号: 1712200002

影像号:

姓名: 申正光

年龄: 57 岁

性别: 男

检查设备: 西门子量子双源 CT

体检号: 104030

申请医院: 本院

体检科室: 体检科

检查部位: [脑部双源 CT, 平扫]

经典图像:

影像所见:

双侧大脑半球对称, 脑实质未见异常, 各脑室无扩张, 脑沟裂无增宽, 脑中线居中。脑干小脑未见异常。

影像诊断:

颅脑 CT 平扫未见异常

报告医师: 高科

检查日期: 2017-12-20

审核医师: 高科

报告日期: 2017-12-20

ID 号: 1712200002

影像号:

姓名: 申正光

年龄: 57 岁

性别: 男

检查设备: 西门子量子双源 CT

体检号: 104030

申请医院: 本院

体检科室: 体检科

检查部位: [肺部双源 CT, 平扫]

经典图像:

影像所见:

右肺上叶、中叶, 左肺上叶舌段见条索状、结节状高密度影, 右肺上叶见结节状钙化, 边缘清晰。双侧胸廓对称, 气管居中, 纵隔无移位。气管及支气管未见狭窄及阻塞。双肺支气管血管束形态、结构、走行正常。双肺门不大, 形态自然。心脏及大血管大小、形态、结构未见异常。纵隔内未见肿块及肿大淋巴结。胸膜及胸膜腔内未见异常密度影。胸壁软组织及骨骼未见异常。

影像诊断:

右肺上叶中叶、左肺上叶舌段纤维化、钙化灶

报告医师: 高科

检查日期: 2017-12-20

审核医师: 高科

报告日期: 2017-12-20