



检 查 结 果

姓 名	刘宝业
性 别	男 年龄 46 岁
联系电话	15803522850
体检日期	2017-11-26

检验报告

ID: 1710281126

Minnesota
9-4-1

2017-11-25 上午11:03

姓名: 男
性别: 男
年龄: 46岁
体重: 75 kg
血压: 110/60 mmHg
心率: 58 bpm
PR间期: 144 ms
QRS宽度: 88 ms
QT/QTc间期: 394/391 ms
P/QRS/T轴: 21°/45°/43°
RV5/SV1幅度: 1.63/0.40 mV
RV5+SV1幅度: 2.03 mV

技师: 房号: 1350C 3.07

1100 窦性心律
9110 ** 正常心电图 **

医师: 需要医生确认。

医生:





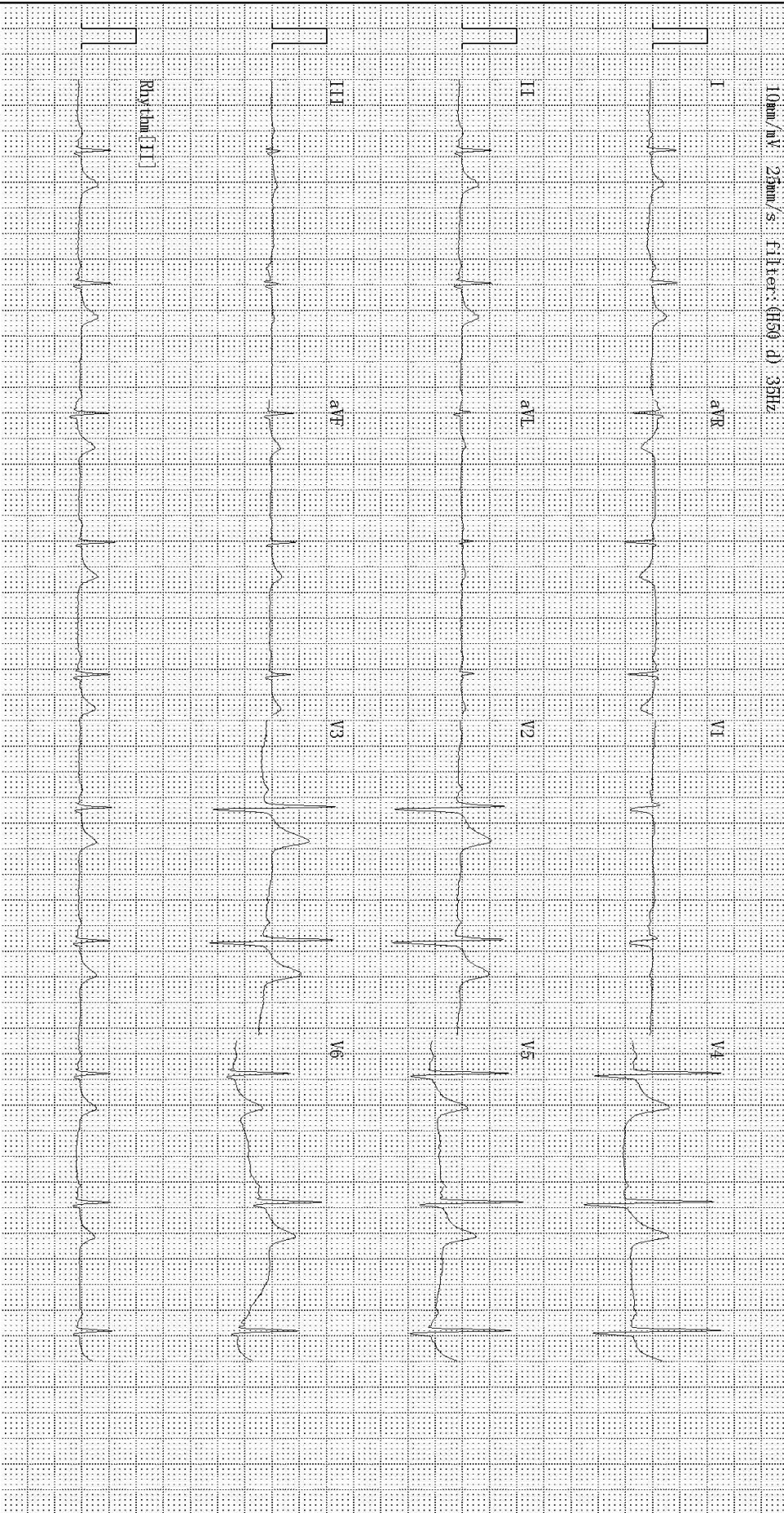

大同瑞慈健康体检

彩色经颅多普勒检查报告单

TCD 号:
姓名: 刘宝业
初 诊:

病 例 号: 1710281126
性 别: 男
记录医师: 名燕凌

科 别:
年 龄: 46.0岁
申请医师:

LMCA-左侧大脑中动脉(48mm)



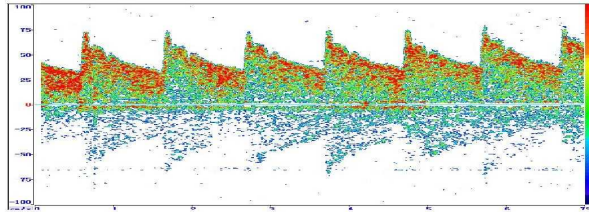

Vs: 80.1 cm/s
PI: 0.7
Vd: 40.2 cm/s
Vm: 53.5 cm/s
S/D: 2.0
RI: 0.5

RMCA-右侧大脑中动脉(48mm)



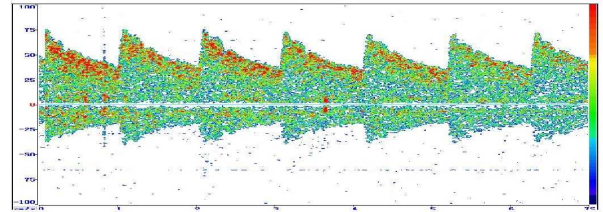

Vs: 74.6 cm/s
PI: 0.7
Vd: 39.5 cm/s
Vm: 51.2 cm/s
S/D: 1.9
RI: 0.5

LVA-左侧椎动脉(60mm)



Vs: 50.8 cm/s
PI: 0.8
Vd: 24.2 cm/s
Vm: 33.1 cm/s
S/D: 2.1
RI: 0.5

RVA-右侧椎动脉(60mm)



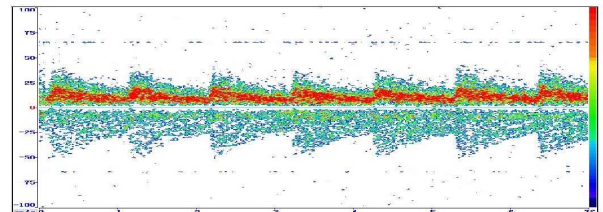

Vs: 43.0 cm/s
PI: 0.8
Vd: 21.5 cm/s
Vm: 28.6 cm/s
S/D: 2.0
RI: 0.5

BA-基底动脉(80mm)



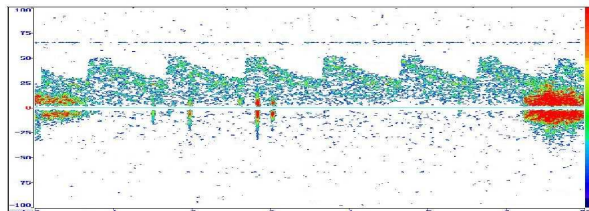

Vs: 67.2 cm/s
PI: 0.8
Vd: 32.8 cm/s
Vm: 44.3 cm/s
S/D: 2.0
RI: 0.5



Vs: Vm:
PI: S/D:
Vd: RI:

双侧大脑中动脉、椎-基底动脉血流方向正常, 血流速、声频均在正常范围。

结论: 双侧大脑中动脉、椎-基底动脉脑超声未见异常

记录日期: 2017/11/25

报告日期: 2017/11/25

大同瑞慈健康体检

骨密度检测报告

患者信息

患者ID: 1710281126
姓名: 刘宝业
出生年月日: 1971-10-19

年龄: 46
性别: 男
测定部位(右/左): 右

测定结果

测定日期: 2017-11-25

测试编号: 1/1

■ 受测者 ■ 平均值



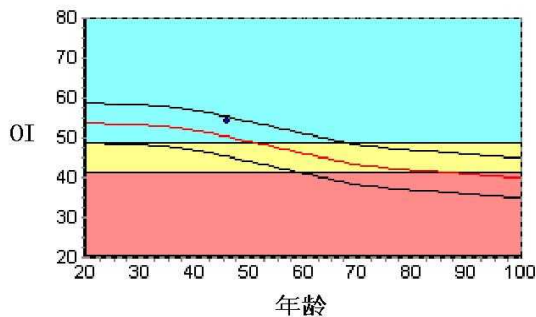

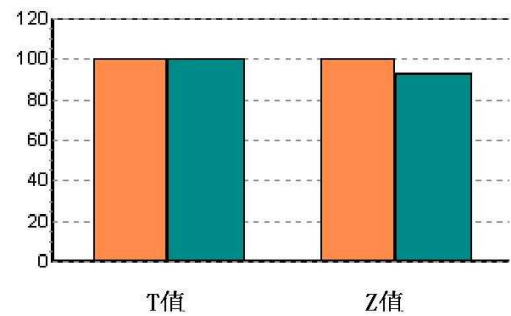

数据库: Asia
OI: 54.0
SOS: 1376.1 m/s, BUA: 34.9
T值: 0.03
Z值: 0.76

成人比: 100.3 %
同龄比: 107.5 %
OPR: N/A %

结果分析



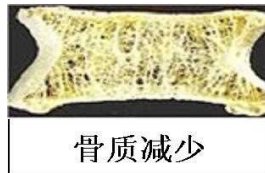

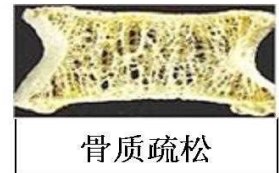

注解

以上结论仅供参考

科室:

医生签名:

医院地址 大同瑞慈健康体检
地址 大同市城区魏都大道999号

联系电话 0352-2824444
操作者 王丽萍

申请科室:

申请医师:

本报告单仅提供临床参考, 不作为诊断依据

大同瑞慈健康体检 外周动脉硬化检测报告单

病历号: 1710281126

检查号: 5682

姓名: 刘宝业

性别: 男

年龄: 46

身高: 172

体重: 75

BMI: 25.4

用药:

既往病史:



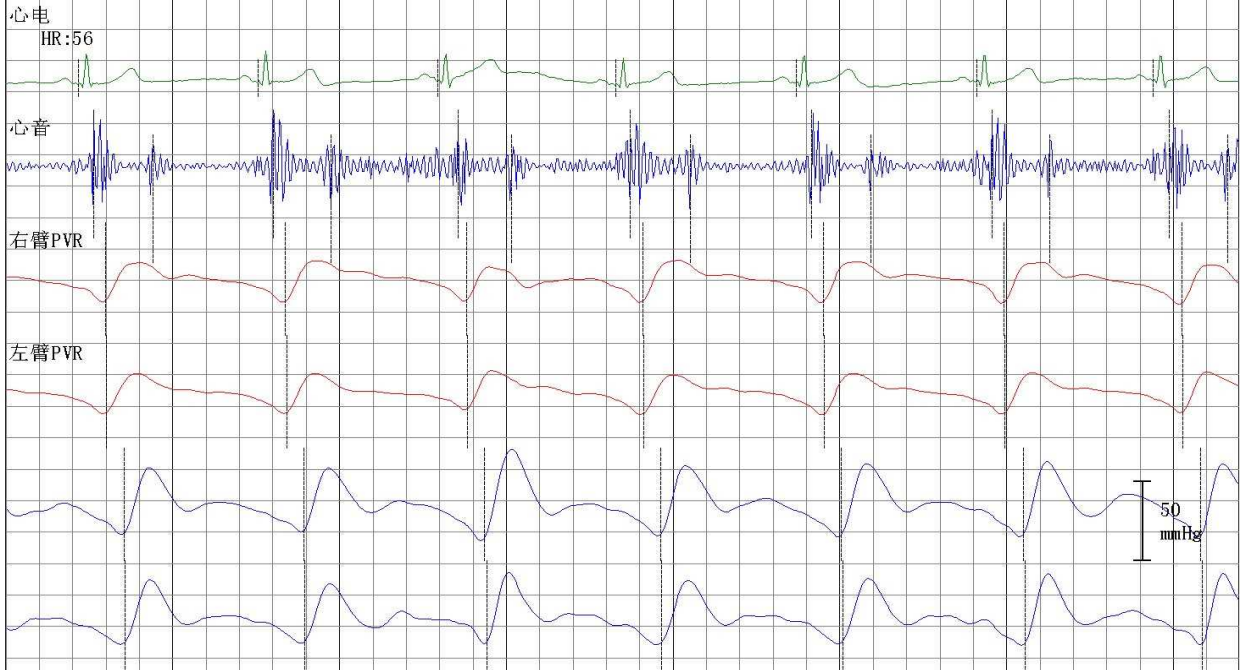

四肢动脉血压值 (mmHg)

右臂

SBP: 109

MBP: 94

DBP: 81

PP: 28

右踝

SBP: 131

MBP: 101

DBP: 73

PP: 58

动脉阻塞值

ABI (R): 1.20

BAI (R): 0.83

左臂

SBP: 102

MBP: 87

DBP: 74

PP: 28

左踝

SBP: 128

MBP: 105

DBP: 82

PP: 46



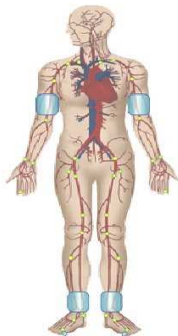

右臂



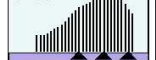

左臂



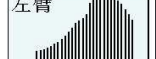

右踝



左踝



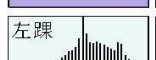

大动脉僵硬度值 (PWV)



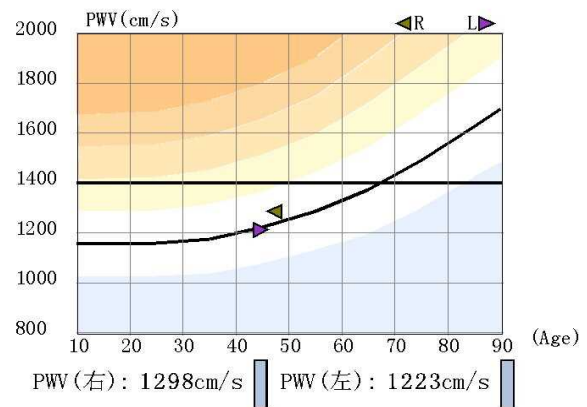

检查所见

1. 双上肢收缩压正常, 脉压正常, 两侧比较无明显差异
双下肢两侧血压无明显差异
2. 双下肢静态ABI正常
3. 右下肢静态BAI正常, 左下肢静态BAI减低(临界值)
4. 双侧bapwv正常范围
5. 右下肢动脉脉搏波呈低钝波, 左下肢脉搏波形未见异常
双下肢动脉脉搏波形未见异常

操作者: 名燕凌

检查日期: 2017-11-25

医生意见

1. 外周动脉检测未见异常

医师签名:

高血压判断依据《中国高血压防治指南》(第三版)
ABI判断依据《2011版美国心脏协会/美国心脏病学会周围动脉疾病指南》

 大同瑞慈康复医院
超声诊断图文报告

流水号: 1710281126

超声号:

姓名: 刘宝业

年龄: 46 岁

性别: 男

检查设备: Vivid E95

体检号: 144733

申请医院: 本院

体检科室: 体检科

检查部位: [心脏彩超]

经典图像:

影像所见:

超声测量 (单位: mm)

升主动脉内径 24 (32±3mm) 左房内径 30 (40mm) 室间隔 10 (8-11mm)

左室内径 46 (47±4mm) 左室后壁 10 (8-11mm) EF70% (50-80%)

右室内径 30 (36±4mm) 右房内径 31 (36±4mm) FS39% (28-41%)

主肺动脉内径 18 (23±3mm)

升主动脉内径正常, 心脏各腔室大小正常, 室间隔厚度正常, 左室壁未见明显节段性运动异常, 各瓣膜及启闭功能未见明显异常, 舒张期二尖瓣口血流频谱 E/A<1, 心包腔未见积液。

影像诊断:

左室舒张功能减低

报告医师:

检查日期: 2017-11-25

审核医师:

报告日期: 2017-11-25



医学影像

注: 本报告仅供临床医生参考!

地址: 大同市魏都大道 79 号。如有疑问, 请致电: 0352---2830580

 大同瑞慈康复医院
超声诊断图文报告

流水号: 1710281126

超声号:

姓名: 刘宝业

年龄: 46 岁

性别: 男

检查设备: Vivid E95

体检号: 144733

申请医院: 本院

体检科室: 体检科

检查部位: [甲状腺彩超]

经典图像:

影像所见:

双侧甲状腺叶形态正常, 包膜完整, 右侧叶大小约 3.5*1.4*1.5cm, 左侧叶大小约 3.7*1.4*1.5cm, 峡部厚约 0.2cm, 实质回声均匀, CDFI: 未见异常血流信号。

颈部双侧未见明显肿大淋巴结。

影像诊断:

甲状腺双侧叶未见异常

报告医师:

检查日期: 2017-11-25

审核医师:

报告日期: 2017-11-25



医学影像

注: 本报告仅供临床医生参考!

地址: 大同市魏都大道 79 号。若有疑问, 请致电: 0352---2830580

 大同瑞慈康复医院
超声诊断图文报告

流水号: 1710281126

超声号:

姓名: 刘宝业

年龄: 46 岁

性别: 男

检查设备: Vivid E95

体检号: 144733

申请医院: 本院

体检科室: 体检科

检查部位: [全腹彩超]

经典图像:

影像所见:

肝脏大小形态正常,包膜光滑完整,实质回声均匀,肝内管道系统走行清晰,门静脉及肝内胆管不扩张。胆囊大小形态正常,壁不厚、光滑,囊内透声好,肝外胆管不扩张。胰腺大小形态正常,实质回声均匀,主胰管不扩张。脾脏大小形态正常,实质回声均匀,脾门静脉不宽。双肾大小形态正常,皮髓质分界清晰,集合系统未见分离,双侧输尿管未见扩张。膀胱未充盈。

影像诊断:

肝、胆、脾、胰、双肾未见明显异常

报告医师:

检查日期: 2017-11-25

审核医师:

报告日期: 2017-11-25



医学影像

注: 本报告仅供临床医生参考!

地址: 大同市魏都大道 79 号。如有疑问, 请致电: 0352---2830580