



检 查 结 果

姓 名	李文华
性 别	女 年龄 53 岁
联系电话	13754908479
体检日期	2017-06-05

检验报告

尿常规

项目名称	检查结果	单位	参考值	提示
胆红素(BIL)	-			
隐血(ERY)	-			
维生素C	-			
微量白蛋白	-			
尿葡萄糖(GLU)	-			
酮体(KET)	-			
比重(SG)	1.010		1.003--1.030	
酸碱度(PH)	5.0		4.6--8.0	
尿蛋白质(PRO)	-			
尿胆原(URO)	-			
亚硝酸盐(NIT)	-			
尿白细胞(LEU)	-			

*小结:

未见异常

操作员：0005 检查日期:2017-05-26 检查医生:

血常规（五分类）

项目名称	检查结果	单位	参考值	提示
白细胞(WBC)	5.9	$10^9/L$	4.0--10.0	
淋巴细胞绝对值(LY#)	1.9	$10^9/L$	0.6--4.1	
淋巴细胞百分比(LY%)	32.3	%	20--40	
中性粒细胞绝对值(GR#)	3.6	$10^9/L$	2--7.8	
中性粒细胞百分比(GR%)	59.9	%	50--70	
嗜碱性粒细胞绝对值(BA#)	0.06	$10^9/L$	0--0.5	

嗜碱性粒细胞百分比 (BA%)	0.2	%	0--1	
嗜酸性粒细胞绝对值 (EO#)	0.01	$10^9/L$	0--0.05	
嗜酸性粒细胞百分比 (EO%)	1.0	%	0--5	
血小板 (PLT)	287	$10^9/L$	100--300	
血小板分布宽度 (PDW)	57.8	f1	50--75	
平均血小板体积 (MPV)	7.8	f1	6.0--14	
血小板压积 (PCT)	0.25	%	0.11--0.28	
红细胞 (RBC)	4.2	$10^{12}/L$	3.5--5.5	
血红蛋白	119.0	g/L	110--160	
红细胞压积 (HCT)	34.90	%	35--45	↓
红细胞平均体积 (MCV)	83.7	f1	80--100	
平均血红蛋白含量 (MCH)	28.6	pg	27--34	
平均血红蛋白浓度 (MCHC)	342	g/L	320--360	
平均 HGB 分布宽度	26.2	g/L	22--32	
平均 RBC 血红蛋白浓度	360	g/L	320--370	
平均 RBC 血红蛋白含量	30.0	pg	28.3--33.2	
红细胞分布宽度 (RDW)	13.5	%	10.6--15	
大未染色细胞数	0.18	$10^9/L$	0--0.6	
大未染色细胞比率	3.0	%	0--10	
单核细胞绝对值 (MO#)	0.2	$10^9/L$	0.096--0.78	
单核细胞百分比 (MO%)	3.7	%	3--8	
红细胞 CH 分布宽度	4.11	pg	3.05--4.03	↑

***小结:**

红细胞压积 (HCT) 偏低 红细胞 CH 分布宽度偏高

操作员：0010 检查日期:2017-05-26 检查医生：

肾功三项				
项目名称	检查结果	单位	参考值	提示
肌酐 (CREA)	69.00	$\mu\text{mol}/L$	45--104	

尿酸(UA)	181.00	umol/L	140--420	
尿素测定(Urea)	3.80	mmol/L	1.7--8.3	

***小结:**

未见异常

操作员：0003 检查日期:2017-05-26 检查医生:

空腹血糖

项目名称	检查结果	单位	参考值	提示
葡萄糖(GLU)	7.26	mmol/L	3.89--6.1	↑

***小结:**

葡萄糖(GLU)偏高

操作员：0003 检查日期:2017-05-26 检查医生:

尿沉渣

项目名称	检查结果	单位	参考值	提示
畸形红细胞	0	个/u1	0--3	
红细胞畸形率	0.00%			
白细胞尿	0	个/u1	0--5	
上皮细胞(EC)	0	/HP	0--0	
管型(CAST)	0	个/u1	0--1	
霉菌(尿)	0	/HP	0--0	
尿液精子数(SPERM)	0	/HP	0--0	
结晶	0	/HP	0--0	
蜡样管型	0	个/u1	0--0	
脂肪管型	0	个/u1	0--0	
颗粒管型	0	个/u1	0--0	
红细胞(尿)(RBC)	0	个/u1	0--4	

***小结:**

未见异常

操作员：0005 检查日期:2017-05-26 检查医生:

肝功能三项

项目名称	检查结果	单位	参考值	提示
γ-谷氨酰转肽酶 (GGT)	16.0	U/L	10--47	
丙氨酸氨基转移酶 (ALT)	15.00	U/L	0--40	
门冬氨酸氨基转移酶 (AST)	13.00	U/L	0--40	

***小结:**

未见异常

操作员: 0003 检查日期:2017-05-26 检查医生:

血脂三项

项目名称	检查结果	单位	参考值	提示
总胆固醇 (CHOL)	5.08	mmol/L	2.7--5.2	
甘油三脂 (TG)	1.46	mmol/L	0.7--1.7	
高密度脂蛋白 (HDL)	0.83	mmol/L	0.77--2.19	

***小结:**

未见异常

操作员: 0003 检查日期:2017-05-26 检查医生:

ID: 1705220615

Minnesota
9-4-2

2017- 5-26 上午10:05

姓名: 女
年龄: 53岁
体重: 53 kg
血压: 110/66 mmHg
心率: 66 bpm
PR 间期: 170 ms
QRS 宽度: 90 ms
QT/QTc 间期: 378/392 ms
P/QRS/T 轴: 33°/19°/31°
RV5/SV1 幅度: 0.72/0.45 mV
RV5+SV1 幅度: 1.17 mV

用药师: 技师: 病房号: 1350C 3.07

1100 窦性心律
9110 ** 正常心电图 **

医师: 需要医生确认。

医生:



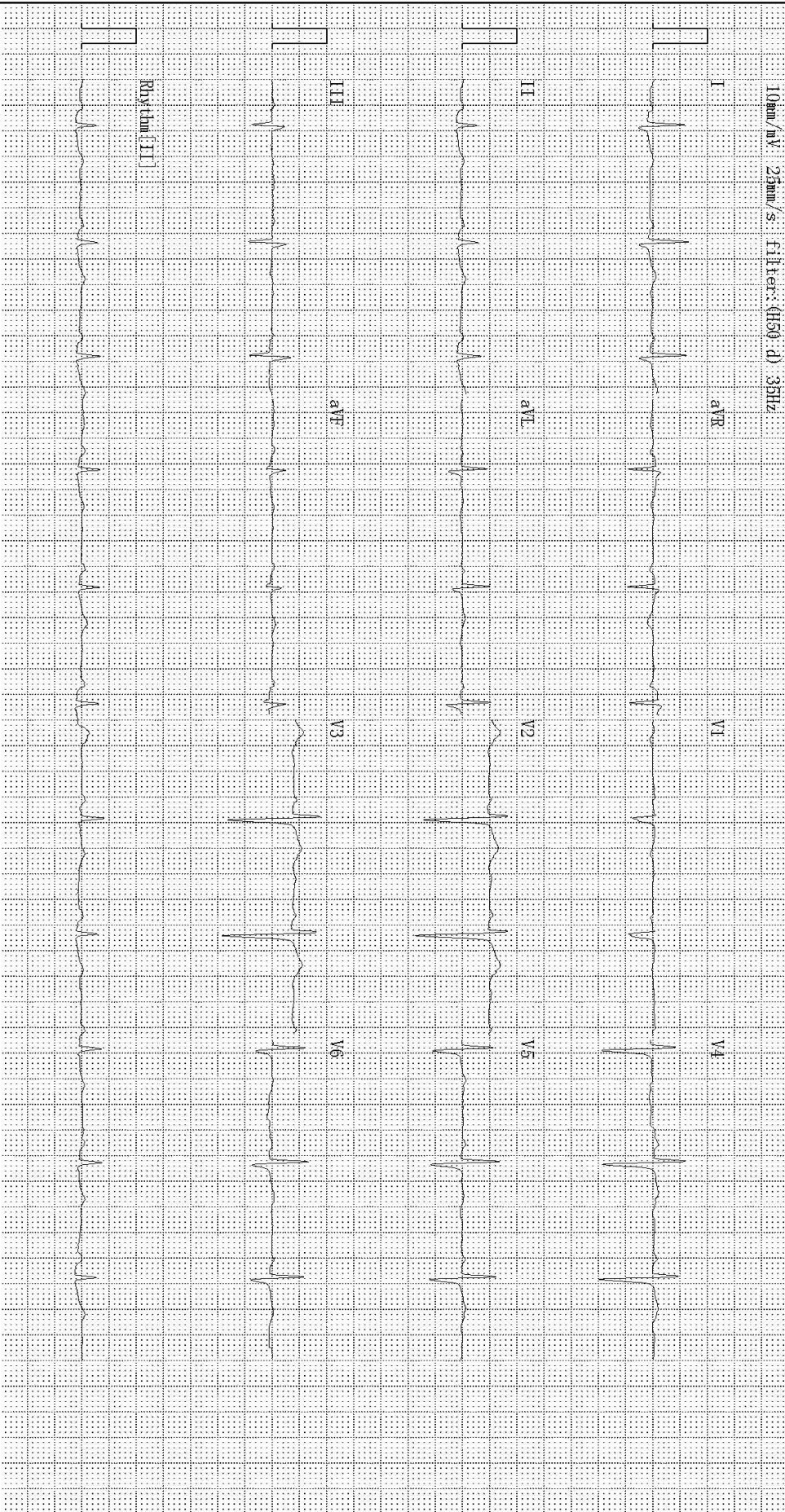

申请科室:

申请医师:

本报告单仅提供临床参考, 不作为诊断依据

大同瑞慈健康体检 外周动脉硬化检测报告单

病历号: 1705220615

检查号: 2297

姓名: 李文华

性别: 女

年龄: 53

身高: 167

体重: 75

BMI: 26.9

用药:

既往病史:

心电

HR:81



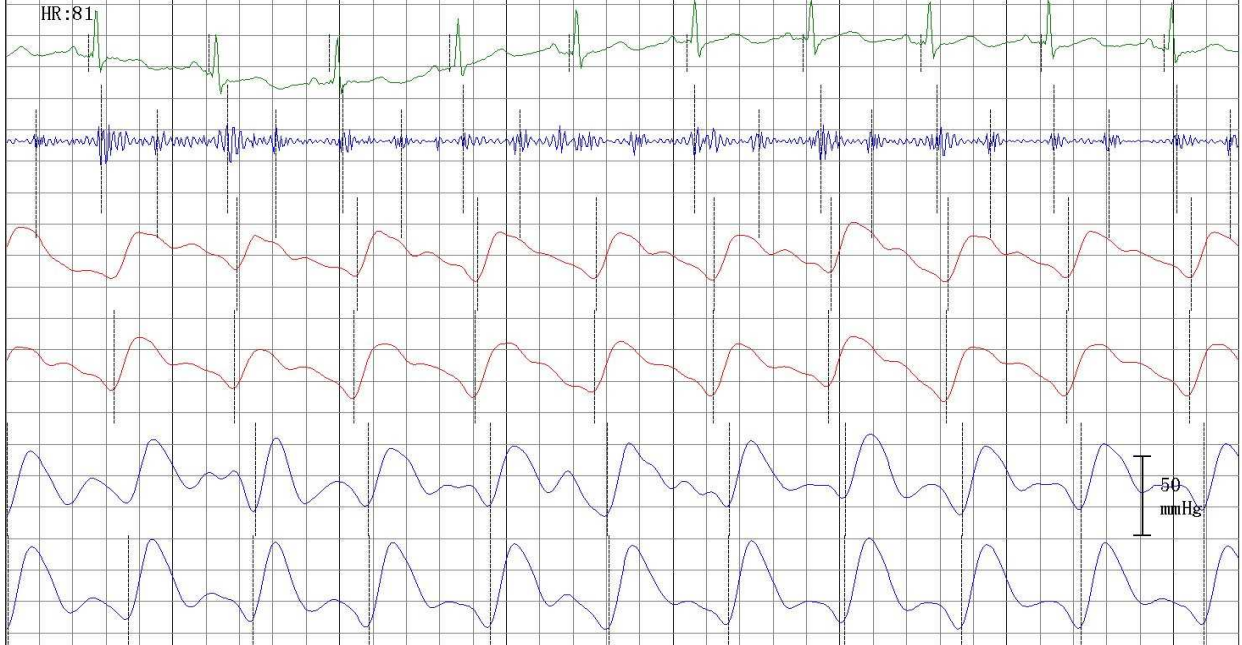

四肢动脉血压值 (mmHg)

右臂

SBP: 116

MBP: 95

DBP: 78

PP: 38

右踝

SBP: 138

MBP: 115

DBP: 86

PP: 52

动脉阻塞值

ABI (R): 1.16

ABI (L): 1.20

BAI (R): 0.81

BAI (L): 0.83



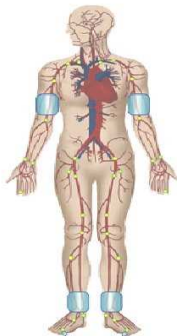

左臂

SBP: 119

MBP: 96

DBP: 78

PP: 41

左踝

SBP: 143

MBP: 111

DBP: 85

PP: 58



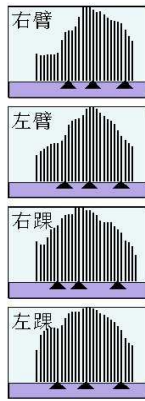

大动脉僵硬度值 (PWV)



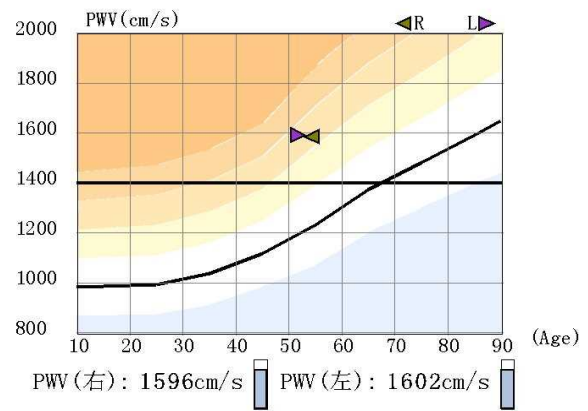

检查所见

1. 双上肢收缩压正常, 脉压正常, 两侧比较无明显差异
双下肢两侧血压无明显差异
2. 双下肢静态ABI正常
3. 双上肢静态BAI正常
4. 左侧bapvw增快14%, 右侧bapvw增快14%
5. 四肢动脉脉搏波形未见异常

操作者: admin

检查日期: 2017-06-05

医生意见

1. 外周动脉僵硬度增高

医师签名:

高血压判断依据《中国高血压防治指南》(第三版)
ABI判断依据《2011版美国心脏协会/美国心脏病学会周围动脉疾病指南》

 大同瑞慈康复医院
超声诊断图文报告

流水号: 1705220615

超声号:

姓名: 李文华

年龄: 53 岁

性别: 女

检查设备: Vivid E95

体检号: 124614

申请医院: 本院

体检科室: 体检科

检查部位: [甲状腺彩超]

经典图像:

影像所见:

双侧甲状腺叶形态正常, 包膜完整, 右侧叶大小约 4.0*1.5*1.2*cm, 左侧叶大小约 3.6*1.5*1.1cm, 峡部厚约 0.2cm, 于右侧叶实质内探及两个低回声结节, 较大者约 0.8*0.6cm, 形态规则, 边界清, 余实质回声均匀, CDFI: 未见异常血流信号。颈部双侧未见明显肿大淋巴结。

影像诊断:

甲状腺右侧叶低回声结节

报告医师:

检查日期: 2017-05-26

审核医师:

报告日期: 2017-05-26



医学影像

注: 本报告仅供临床医生参考!

地址: 大同市魏都大道 79 号。如有疑问, 请致电: 0352---2830580

 大同瑞慈康复医院
超声诊断图文报告

流水号: 1705220615

超声号:

姓名: 李文华

年龄: 53 岁

性别: 女

检查设备: Vivid E95

体检号: 124614

申请医院: 本院

体检科室: 体检科

检查部位: [乳腺彩超]

经典图像:

影像所见:

双侧乳腺腺体层次清晰, 右乳腺体厚 0.7cm, 左乳腺体厚 1.0cm, 乳导管未见扩张, 未见明显占位性病变。CDFI: 未见异常血流信号。

影像诊断:

双侧乳腺未见明显异常

报告医师:

检查日期: 2017-05-26

审核医师:

报告日期: 2017-05-26



医学影像

注: 本报告仅供临床医生参考!

地址: 大同市魏都大道 79 号。若有疑问, 请致电: 0352---2830580

 大同瑞慈康复医院
超声诊断图文报告

流水号: 1705220615

超声号:

姓名: 李文华

年龄: 53 岁

性别: 女

检查设备: Vivid E95

体检号: 124614

申请医院: 本院

体检科室: 体检科

检查部位: [全腹彩超]

经典图像:

影像所见:

肝脏大小形态正常,包膜光滑完整,实质回声细腻、增强,后方回声衰减不明显,肝内管道系统走行清晰,门静脉及肝内胆管不扩张。胆囊大小形态正常,壁不厚、光滑,囊内透声好,肝外胆管不扩张。胰腺大小形态正常,实质回声均匀,主胰管不扩张。脾脏大小形态正常,实质回声均匀,脾门静脉不宽。双肾大小形态正常,皮髓质分界清晰,集合系统未见分离,双侧输尿管未见扩张。膀胱充盈佳,未见明显异常。前位子宫,大小约 3.6*3.0*3.3cm,肌壁回声均匀,内膜线不清晰,宫颈厚约 2.3cm,双侧附件区未见异常。

影像诊断:

脂肪肝(轻度)

报告医师:

检查日期: 2017-05-26

审核医师:

报告日期: 2017-05-26



医学影像

注: 本报告仅供临床医生参考!

地址: 大同市魏都大道 79 号。如有疑问,请致电: 0352---2830580

ID 号: 1705220615

影像号:

姓名: 李文华

年龄: 53 岁

性别: 女

检查设备: 西门子量子双源 CT

体检号: 124614

申请医院: 本院

体检科室: 体检科

检查部位: [脑部双源 CT, 平扫]

经典图像:

影像所见:

颅脑结构双侧对称, 脑实质内未见异常密度。中线结构居中。脑沟、裂、池及脑室系统等未见异常。

影像诊断:

头颅 CT 平扫未见异常

报告医师: 刘丽娜

检查日期: 2017-06-06

审核医师: 刘丽娜

报告日期: 2017-06-06