



检
查
结
果

姓 名	闫萍
性 别	女 年龄 44 岁
联系电话	13934022628
体检日期	2017-04-10

检验报告

生化 3(特殊级)

项目名称	检查结果	单位	参考值	提示
总蛋白(T PROT)	60.1	g/L	60--87	
白蛋白(ALB)	42.20	g/L	35--55	
球蛋白(GLB)	17.9	g/L	15--35	
白蛋白/球蛋白(ALB/GLB)	2.36		1.00--2.50	
γ-谷氨酰转肽酶(GGT)	17.0	U/L	10--47	
碱性磷酸酶(ALP)	45.0	U/L	45--135	
总胆汁酸(TBA)	4.7	umol/L	0.5--10	
肌酐(CREA)	58.00	umol/L	45--104	
二氧化碳(CO2)	27.30	mmol/L	22--29	
尿酸(UA)	178.00	umol/L	140--420	
乳酸脱氢酶(LDH)	162.00	U/L	135--225	
淀粉酶(AMY)	59.00	IU/L	25--104	
葡萄糖(GLU)	4.93	mmol/L	3.89--6.1	
总胆红素(TBIL)	11.2	umol/L	3--20	
直接胆红素(DBIL)	2.2	umol/L	0.00--6.8	
间接胆红素(IBIL)	9.0	umol/L	0.00--17.39	
丙氨酸氨基转移酶(ALT)	24.00	U/L	0--40	
门冬氨酸氨基转移酶(AST)	19.00	U/L	0--40	
尿素测定(Urea)	4.80	mmol/L	1.7--8.3	
肌酸激酶(CK)	71.00	U/L	0--190	
肌酸激酶同工酶(CK-Mb(M))	9	U/L	0--25	
肌钙蛋白-I	1.11	ng/ml	0.00--1.68	
α-羟丁酸脱氢酶	136.00	U/L	72--182	
同型半胱氨酸	6.65	umol/L	0--15	

C 反应蛋白	1.50	mg/L	0--8	
胆碱酯酶	7376	U/L	4000--12600	
果糖胺	271.00	mmol/L	200--286	
脂蛋白(a)	25.20	mg/L	0--40	
酮体	0.03	mmol/L	0.02--0.27	
单胺氧化酶	2.31	U/L	0--12	
胱抑素 C 测定	0.39	mg/l	0--1.03	
D-二聚体	0.20	ug/ml	0--1.0	
肌红蛋白	9.00	ng/ml	0--70	
动脉硬化指数	1.84		1.31--3.19	
谷草比谷丙	0.79		0.4--2.5	
载脂蛋白 A1 (apoA1)	1.32	g/L	1.20--1.76	
总胆固醇 (CHOL)	5.12	mmol/L	2.7--5.2	
甘油三脂 (TG)	1.47	mmol/L	0.7--1.7	
低密度脂蛋白 (LDL)	1.99	mmol/L	1.27--4.13	
高密度脂蛋白 (HDL)	1.08	mmol/L	0.77--2.19	
载脂蛋白 B (APOB)	1.21	g/L	0.63--1.14	↑

*小结:

载脂蛋白 B (APOB) 偏高

操作员：康建忠 检查日期：2017-04-10 检查医生：

生殖道微生态				
项目名称	检查结果	单位	参考值	提示
线索细胞	-			
清洁度	II			
上皮细胞(白带)	+-			
滴虫	-			
G-球菌	-			
霉菌	-			

G-杆菌	-			
G+杆菌	++			
G+球菌	-			

***小结:**
未见异常
操作员：康建忠 检查日期:2017-04-14 检查医生:

人乳头瘤病毒检查（HPV）				
项目名称	检查结果	单位	参考值	提示
人乳头瘤病毒（HPV）	阴性			

***小结:**
未见异常
操作员：康建忠 检查日期:2017-04-16 检查医生:

ID: 1704100005

Minnesota
1-0

2017- 4-10 上午 9:04

姓名: 女
性别: 女
年龄: 44岁
cm kg
用约: */* mmHg

1100 窦性心律
9110 ** 正常心电图 **

心率 72 bpm
PR 间期 148 ms
QRS 宽度 74 ms
QT/QTc 间期 388/ 412 ms
P/QRS/T 轴 70/ 71/ 47
RV5/SV1 幅度 1.00/0.62 mV
RV5+SV1 幅度 1.63 mV
技师:
病房号

医师:
需要医生确认。

医生:



 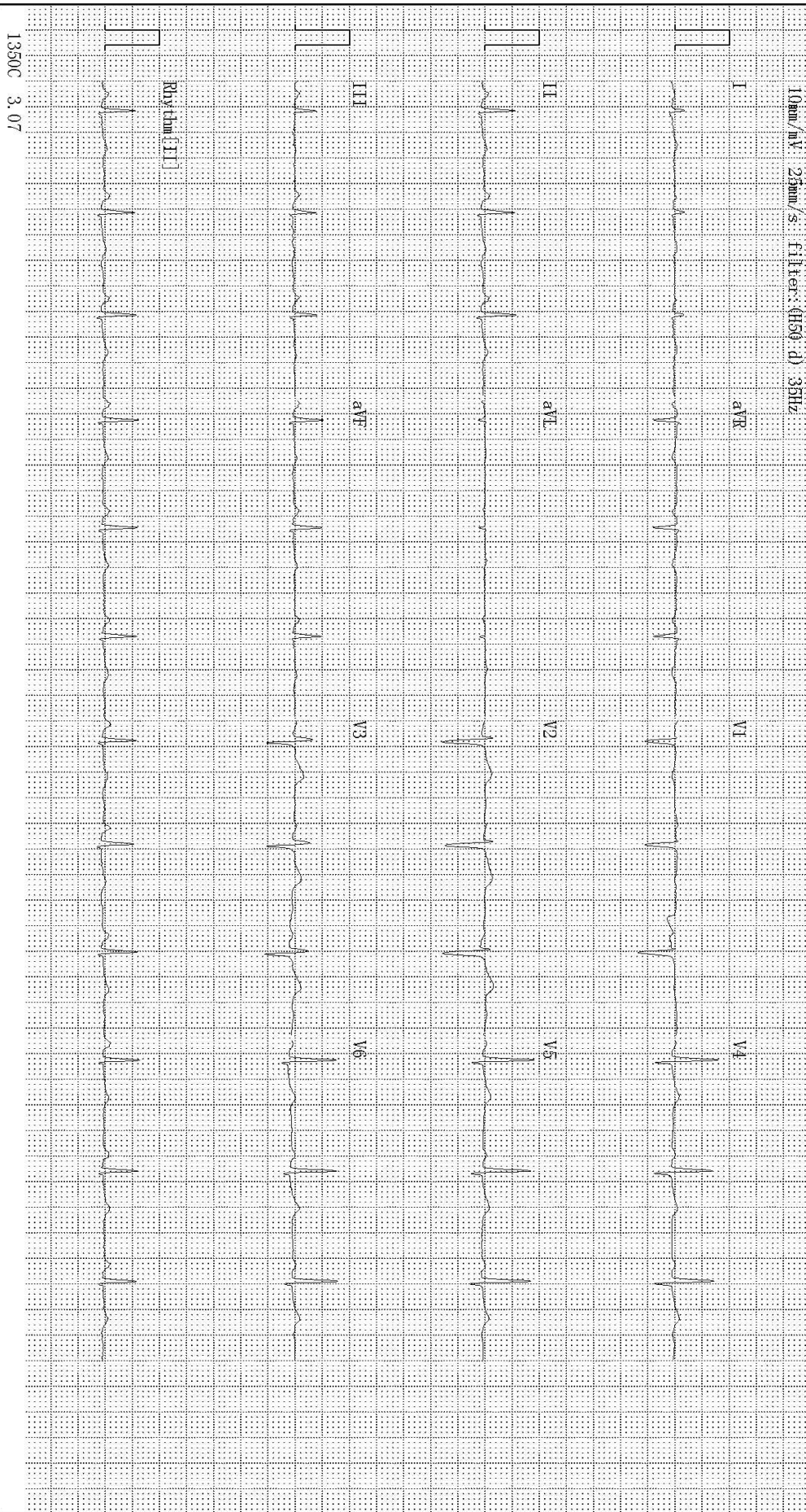 大同瑞慈康复医院
超声诊断图文报告

流水号: 1704100005

超声号:

姓名: 闫萍

年龄: 44 岁

性别: 女

检查设备: Vivid E95

体检号: 120213

申请医院: 本院

体检科室: 体检科

检查部位: [甲状腺彩超]

经典图像:

影像所见:

双侧甲状腺叶形态正常, 包膜完整, 右侧叶大小约 4.9*1.4*1.2cm, 左侧叶大小约 4.8*1.4*1.2cm, 峡部厚约 0.3cm, 实质回声均匀, 未见明显异常回声。颈部双侧未见明显肿大淋巴结。

影像诊断:

甲状腺双侧叶未见异常

报告医师:

检查日期: 2017-04-10

审核医师:

报告日期: 2017-04-10



医学影像

注: 本报告仅供临床医生参考!

地址: 大同市魏都大道 79 号。如有疑问, 请致电: 0352---2830580

 大同瑞慈康复医院
超声诊断图文报告

流水号: 1704100005

超声号:

姓名: 闫萍

年龄: 44 岁

性别: 女

检查设备: Vivid E95

体检号: 120213

申请医院: 本院

体检科室: 体检科

检查部位: [颈部血管彩超]

经典图像:

影像所见:

右锁骨下动脉起始处、双侧颈总动脉、颈内、颈外动脉起始段内中膜不增厚, 内壁欠光滑, 管壁未见明确强回声斑。CDFI: 血流充盈好。PW: 频谱形态正常。

双侧椎动脉走行正常, 椎动脉内径正常, 管壁不厚, 管腔内为无回声, CDFI: 血流充盈好。PW: 频谱正常。

内径 mm	流速 cm/s	
左侧椎动脉	3.0	30.2
右侧椎动脉	3.4	31.2

影像诊断:

双侧颈动脉、椎动脉未见明显异常

报告医师:

检查日期: 2017-04-10

审核医师:

报告日期: 2017-04-10



医学影像

注: 本报告仅供临床医生参考!

地址: 大同市魏都大道 79 号。若有疑问, 请致电: 0352---2830580

 大同瑞慈康复医院
超声诊断图文报告

流水号: 1704100005

超声号:

姓名: 闫萍

年龄: 44 岁

性别: 女

检查设备: Vivid E95

体检号: 120213

申请医院: 本院

体检科室: 体检科

检查部位: [乳腺彩超]

经典图像:

影像所见:

双侧乳腺腺体层次清晰, 右乳腺体厚 0.6cm, 左乳腺体厚 0.6cm, 乳导管未见扩张未见明显占位性病变。CDFI: 双侧乳腺内未见明显异常血流。

影像诊断:

双侧乳腺未见明显异常

报告医师:

检查日期: 2017-04-10

审核医师:

报告日期: 2017-04-10



医学影像

注: 本报告仅供临床医生参考!

地址: 大同市魏都大道 79 号。若有疑问, 请致电: 0352---2830580

 大同瑞慈康复医院
超声诊断图文报告

流水号: 1704100005

超声号:

姓名: 闫萍

年龄: 44 岁

性别: 女

检查设备: Vivid E95

体检号: 120213

申请医院: 本院

体检科室: 体检科

检查部位: [全腹彩超]

经典图像:

影像所见:

肝脏大小形态正常,包膜光滑完整,实质回声均匀,肝内管道系统走行清晰,门静脉主干不宽,肝内胆管不扩张。胆囊大小形态正常,壁欠光滑,囊内透声好,肝外胆管未见扩张。胰腺大小形态正常,实质回声均匀,主胰管不扩张。脾脏大小形态正常,实质回声均匀,脾门静脉不宽。双肾大小形态正常,皮髓质分界清晰,集合系统未见分离,双侧输尿管未见扩张。

膀胱充盈佳,未见明显异常。

前位子宫,大小约 5.4*5.0*3.0cm,肌壁回声均匀,内膜线清晰,厚 0.4cm,宫颈厚约 2.7cm。

双侧附件区未见异常。

影像诊断:

肝、胆、胰、脾、双肾、膀胱、子宫、双侧附件区未见明显异常

报告医师:

检查日期: 2017-04-10

审核医师:

报告日期: 2017-04-10



医学影像

注: 本报告仅供临床医生参考!

地址: 大同市魏都大道 79 号。如有疑问,请致电: 0352---2830580