



检
查
结
果

姓 名	苟文莉
性 别	女 年 龄 岁
联系电话	无
体检日期	2016-08-12

检验报告



大同瑞慈健康体检

彩色经颅多普勒检查报告单

TCD 号:
姓名: 苟文莉
初诊:

病例号: 1608080514
性别: 女
记录医师: 许世平

科别:
年龄: 48.0岁
申请医师:

LMCA-左侧大脑中动脉(48mm)



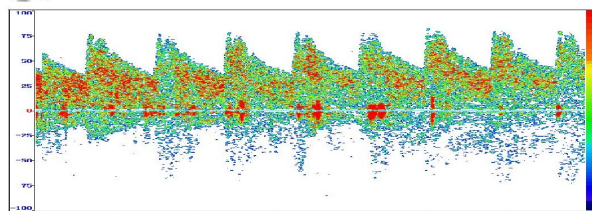

Vs: 83.2cm/s Vm: 57.4cm/s
PI: 0.7 S/D: 1.9
Vd: 44.5cm/s RI: 0.5

RMCA-右侧大脑中动脉(48mm)



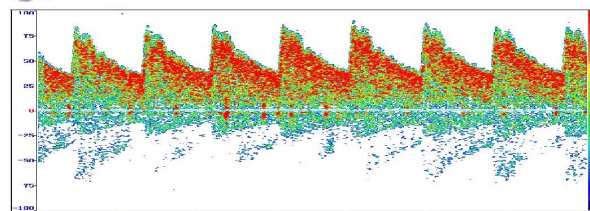

Vs: 89.1cm/s Vm: 58.1cm/s
PI: 0.8 S/D: 2.1
Vd: 42.6cm/s RI: 0.5

LVA-左侧椎动脉(60mm)



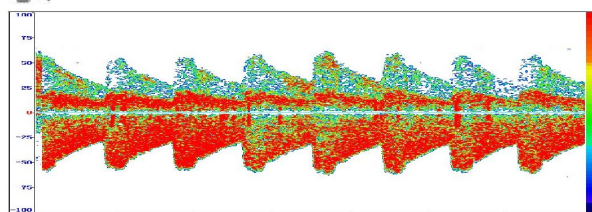

Vs: 62.9cm/s Vm: 41.0cm/s
PI: 0.8 S/D: 2.1
Vd: 30.1cm/s RI: 0.5

BA-基底动脉(80mm)

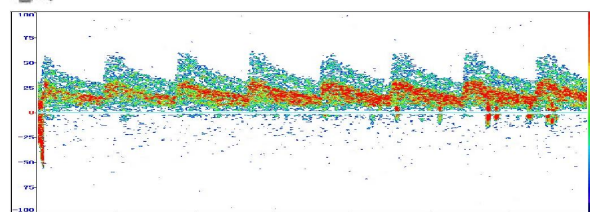

Vs: 61.7cm/s Vm: 42.4cm/s
PI: 0.7 S/D: 1.9
Vd: 32.8cm/s RI: 0.5

RVA-右侧椎动脉(60mm)



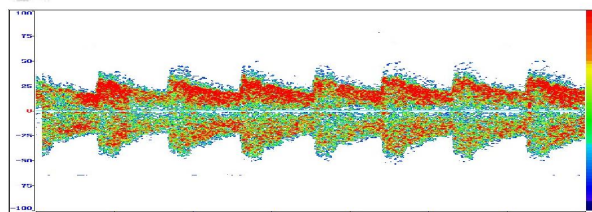

Vs: 44.5cm/s Vm: 31.8cm/s
PI: 0.6 S/D: 1.8
Vd: 25.4cm/s RI: 0.4



Vs: Vm:
PI: S/D:
Vd: RI:

双侧大脑中动脉、双侧大脑椎动脉、大脑基底动脉血流方向正常, 血流速度, 频谱形态, 搏动指数均在正常范围。

结论: 双侧大脑中动脉、双侧大脑椎动脉、大脑基底动脉超声探测未见明显异常

记录日期: 2016/08/12

报告日期: 2016/08/12